

LESÕES LIQUENOIDES ANULARES: UM DESAFIO DIAGNÓSTICO

Daniela Da Guarda Ribeiro

Arthur Claret Marques Barbosa dos Santos

Bianca Emanuelle de Souza

Daniel Lago Obadia

Rilza Beatriz Gayoso de Azeredo Coutinho

Clarissa Maria Da Cás Vita Campos

CASO CLÍNICO

- Sexo feminino, 17 anos
- Diagnóstico prévio de psoríase na infância
- Uso esporádico de Dipirona
- Nega alergias medicamentosas e cirurgias prévias









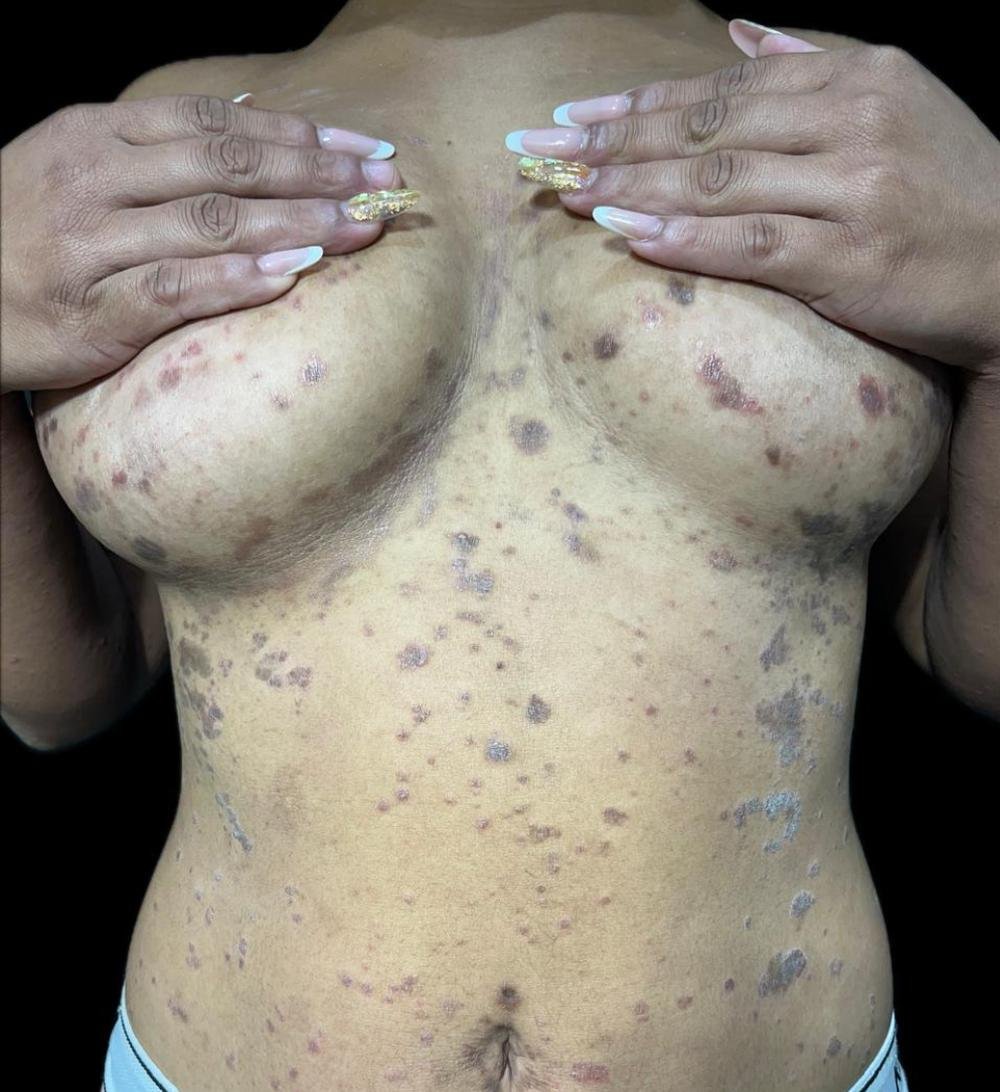

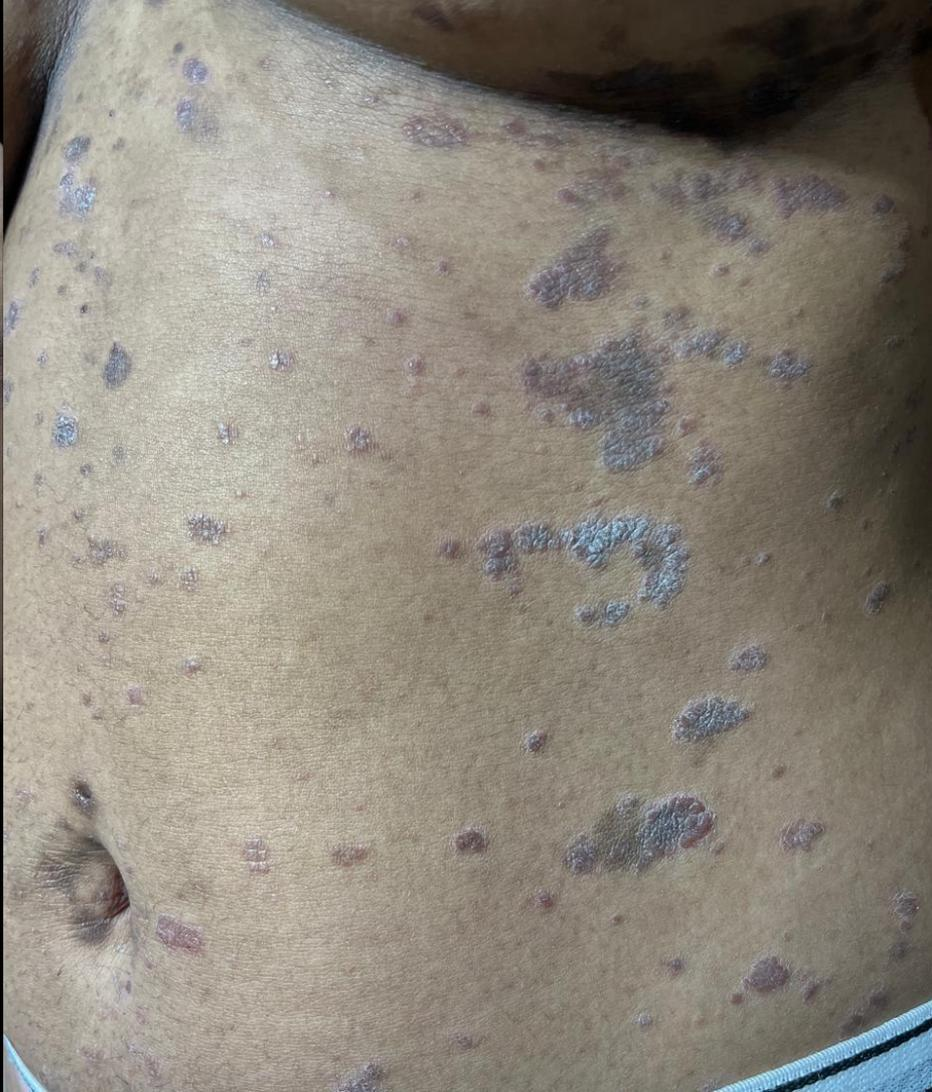

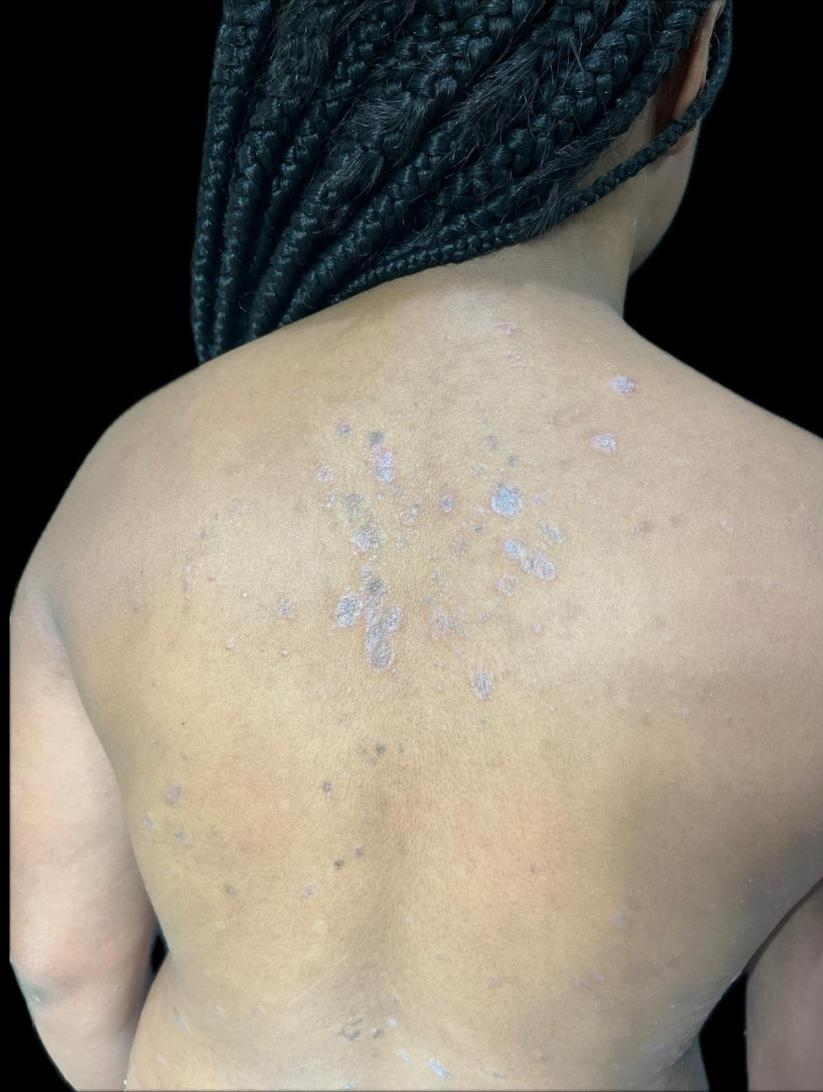

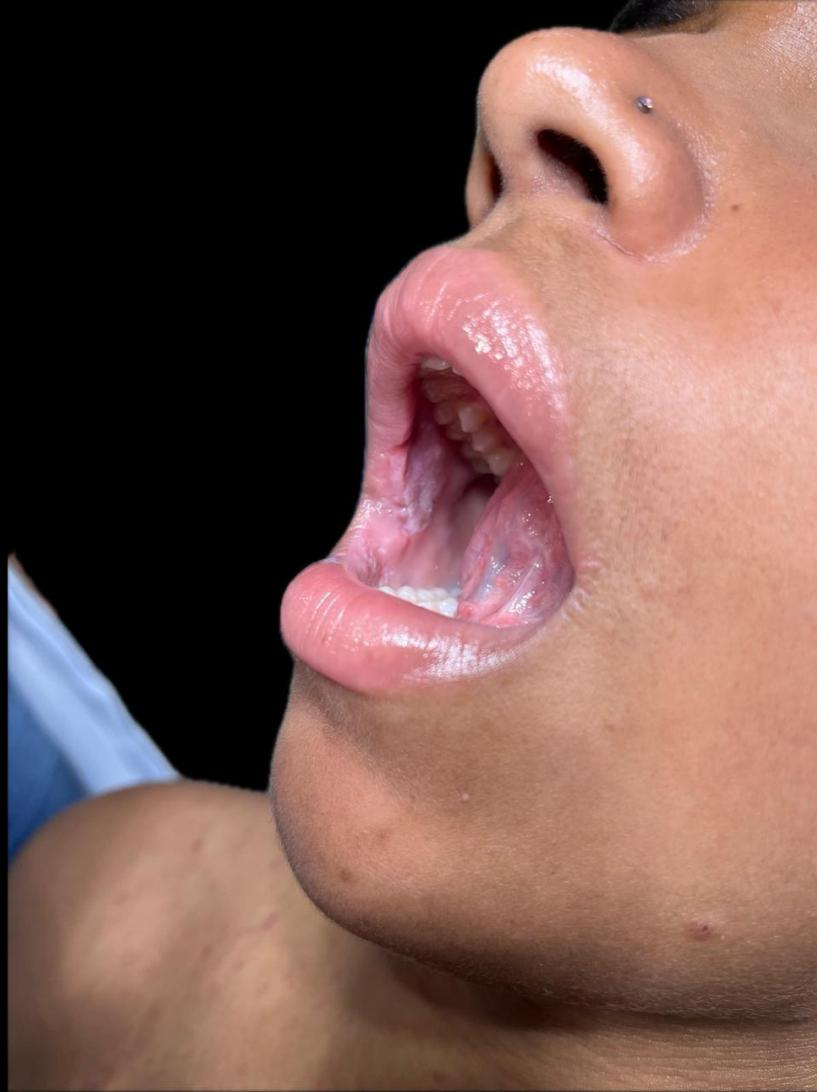

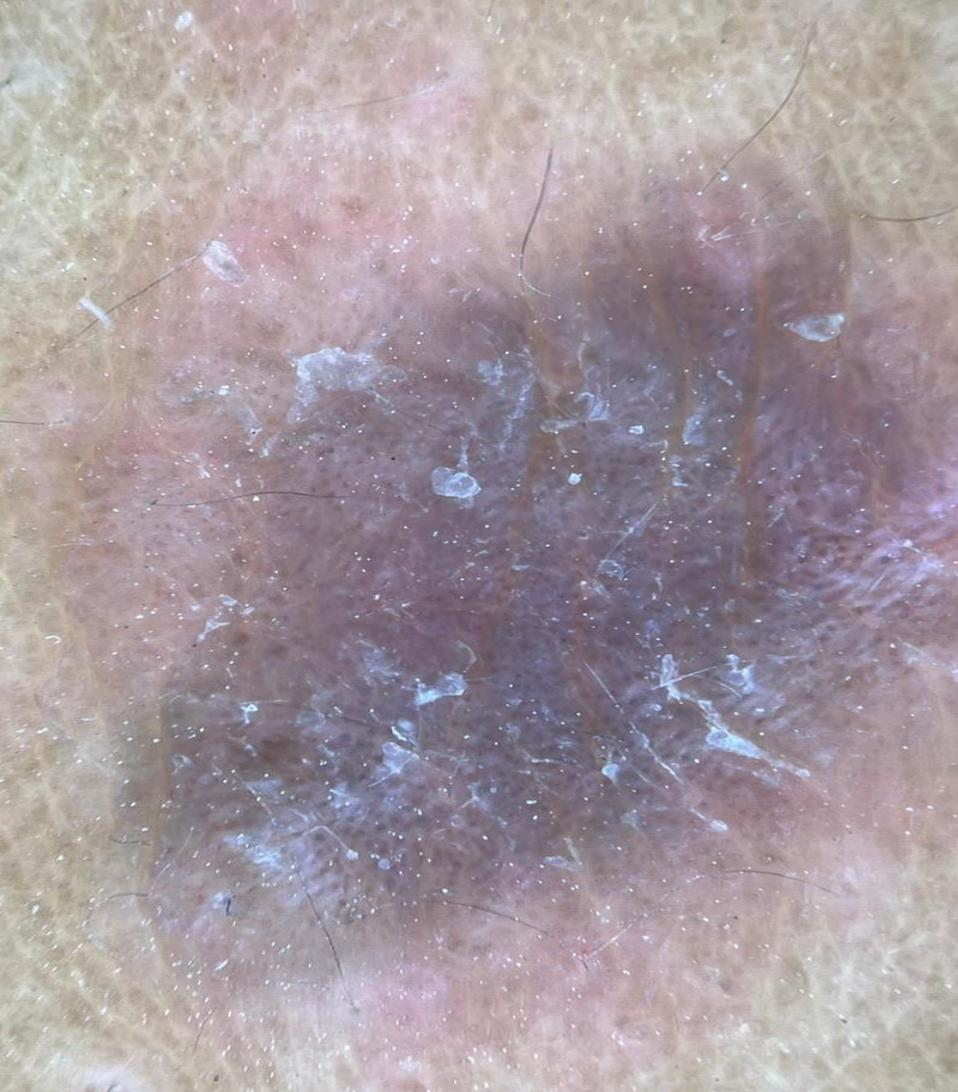

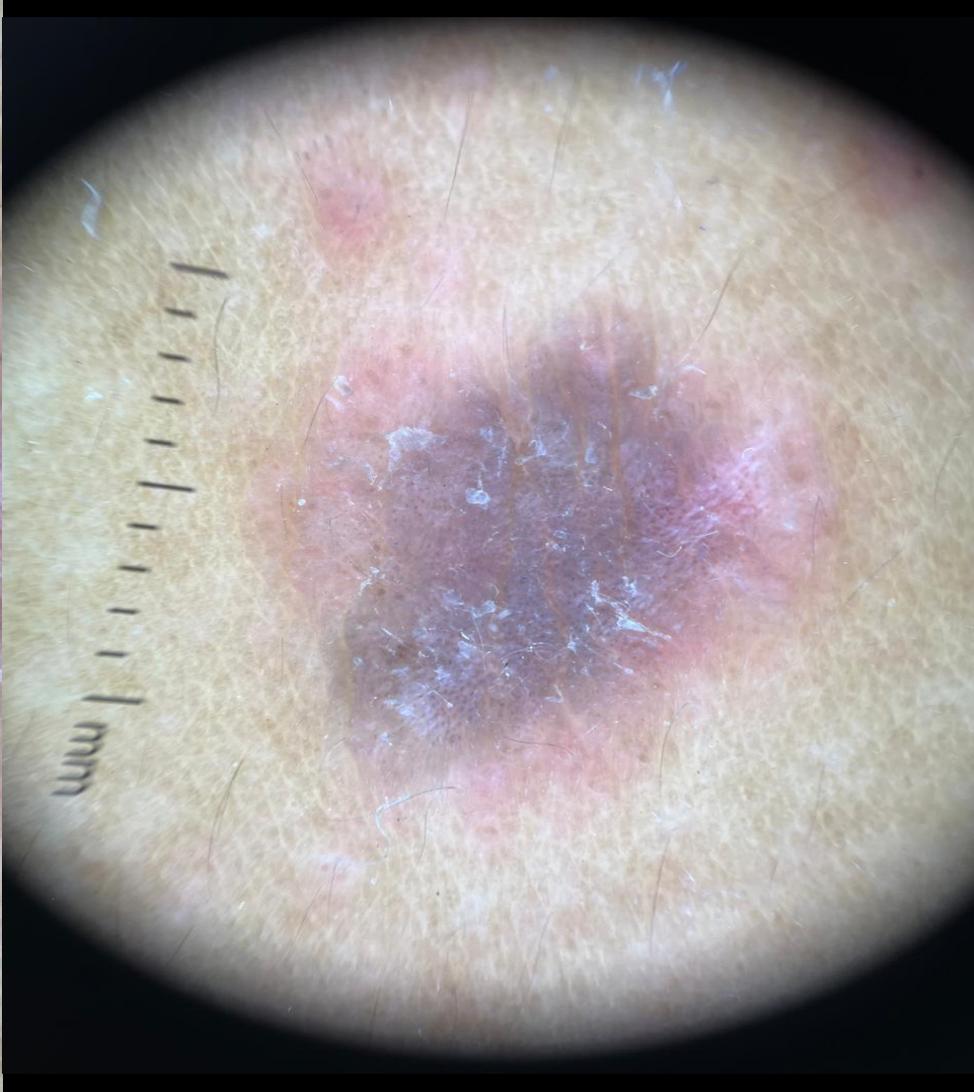

HIPÓTESES DIAGNÓSTICAS



Líquen plano



Erupção liquenoide



Psoríase



CONDUTA



Biópsia

Lesões das regiões
inframamária e lateral do
torác



Exames laboratoriais

Incluindo sorologias para IST's



Tratamento

Clobetasol 0,05% creme + prednisona
0,5 mg/kg dia + anti-histamínico +
hidratante

**Após 21 dias de
tratamento, não houve
melhora do quadro**

EXAMES LABORATORIAIS

- HB: 14,0
- HT: 41,0
- PLQ: 328.000
- GLICOSE: 73
- UREIA: 22
- CREATININA: 0,6
- TGO: 22
- TGP: 19
- FA: 66

- VDRL: 1: 256
- FTA-ABS: REAGENTE
- ANTI-HIV: NR
- HBSAG: NR
- ANTIHBS: R
- ANTIHBC total: NR
- ANTI-HCV: NR



HISTOPATOLÓGICO



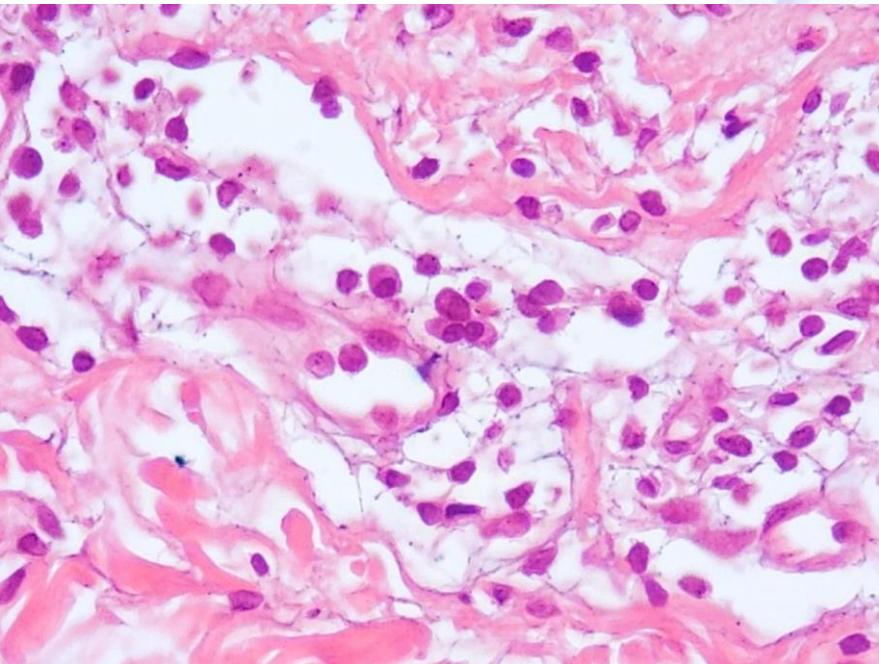

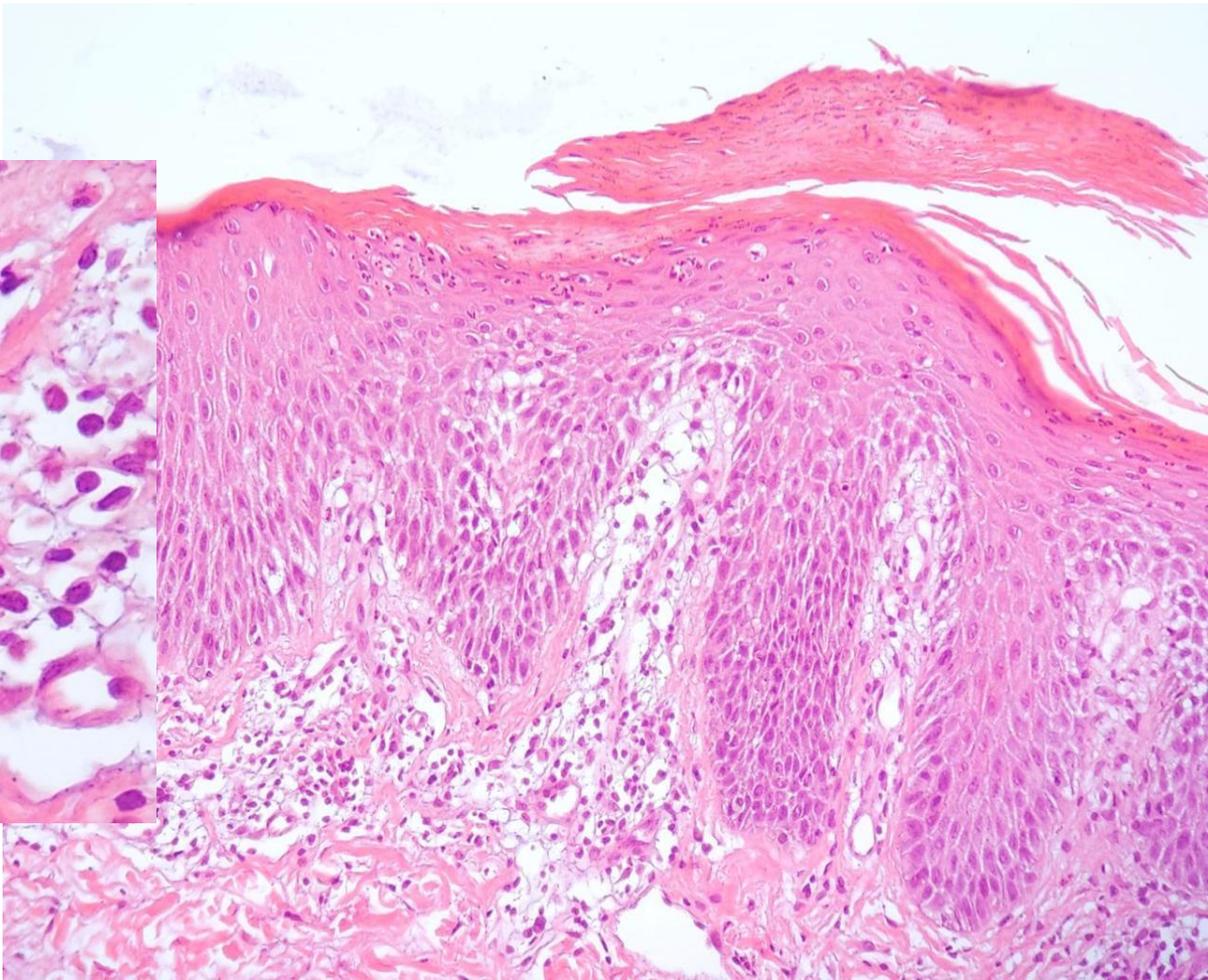

Diagnóstico



HISTÓRIA CLÍNICA

HISTOPATOLÓGICO



VDRL / FTA-ABS

Sífilis secundária





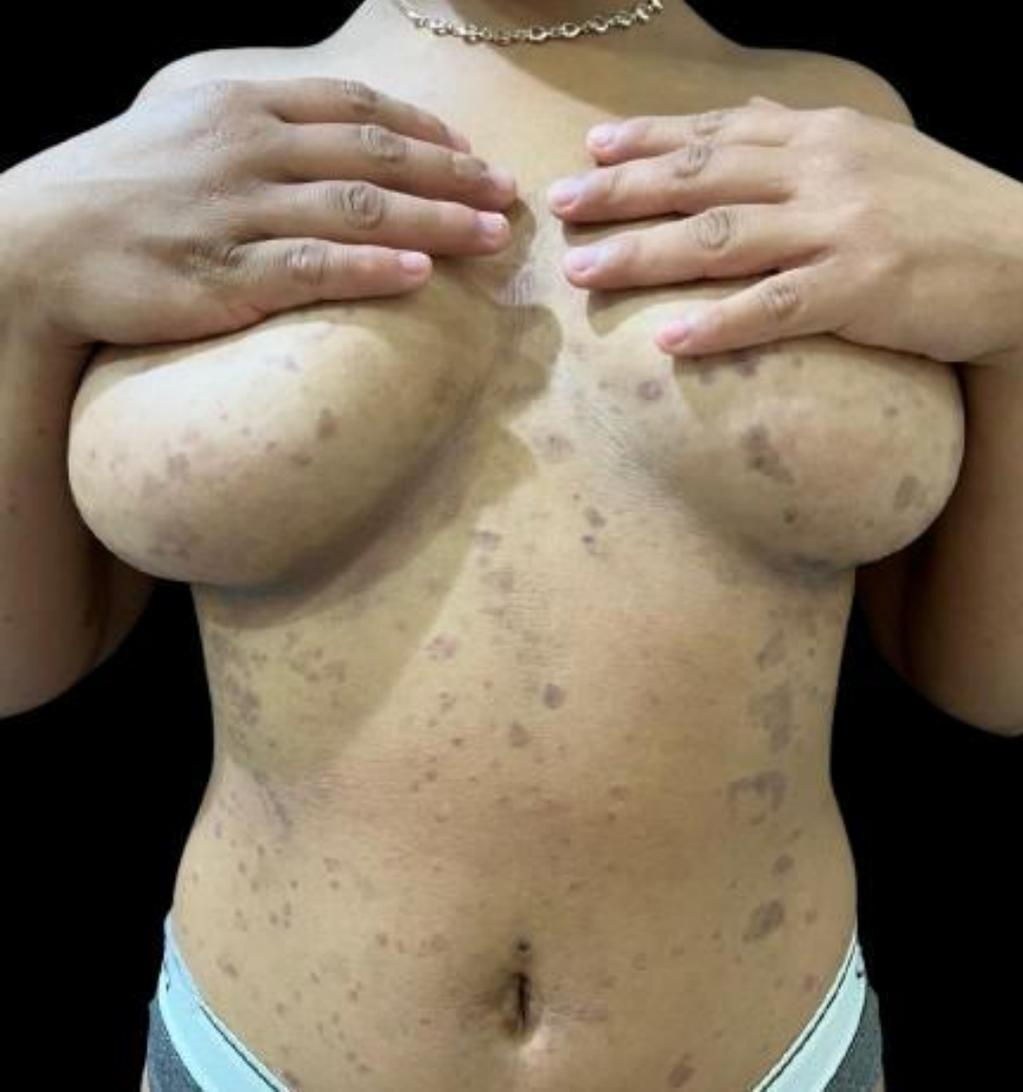

**01 semana após finalização
do tratamento - Penicilina
Benzatina 2.400.000 UI (dose
semanal) por 03 semanas**



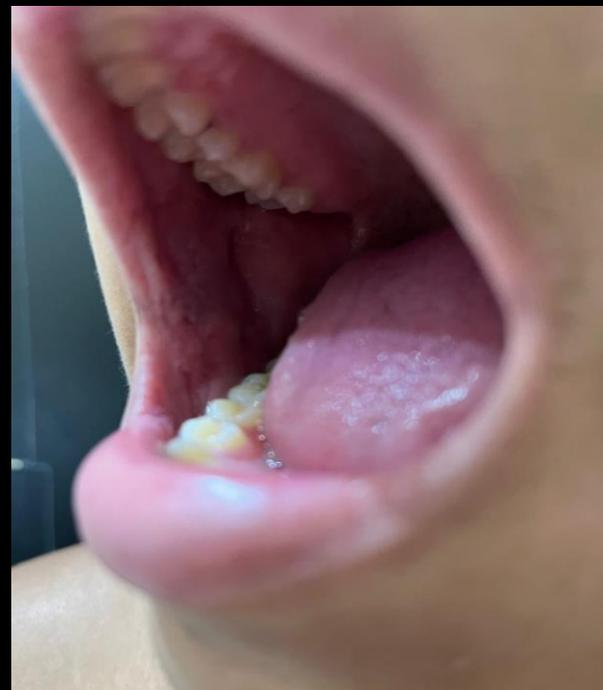

EPIDEMIOLOGIA NO BRASIL E NO MUNDO

- A Sífilis continua sendo um problema de saúde pública no Brasil e no mundo
- Os casos aumentaram em mais de 1 milhão em 2022, atingindo um total de 8 milhões no mundo
- As Américas enfrentam atualmente a maior incidência mundial, representando 42% de todos os casos novos
- 13 estados brasileiros, incluindo o Rio de Janeiro, mostraram taxas de detecção superiores à nacional



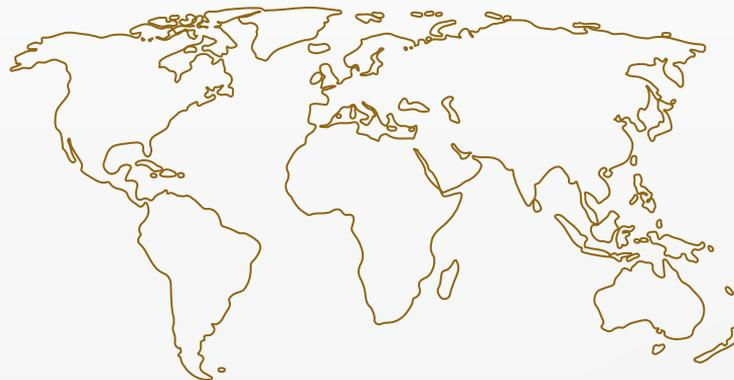

SÍFILIS – MANIFESTAÇÕES MUCOCUTÂNEAS

Sífilis Primária



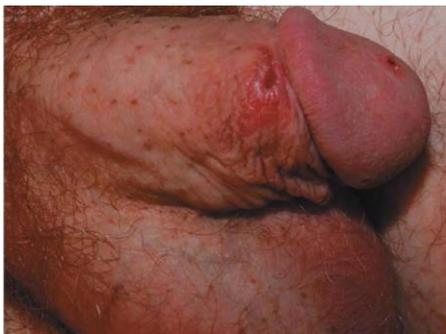

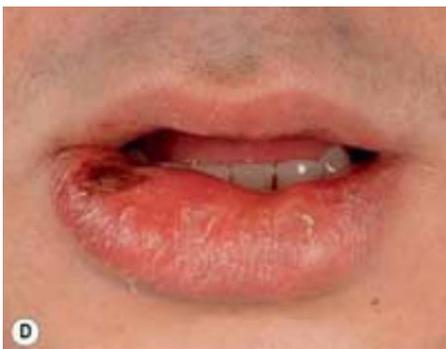

Sífilis Secundária

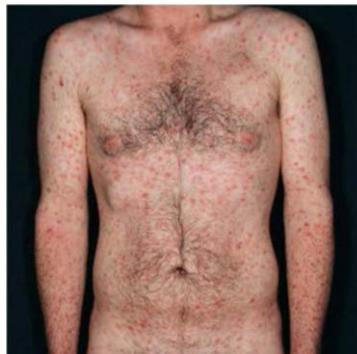

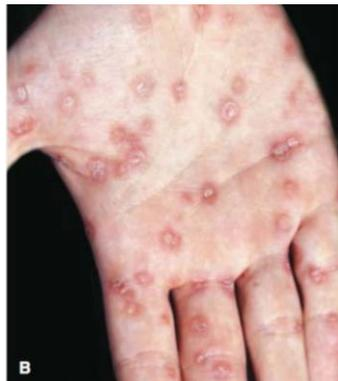

Sífilis Terciária



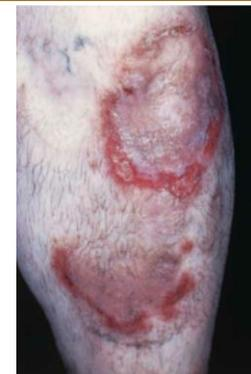

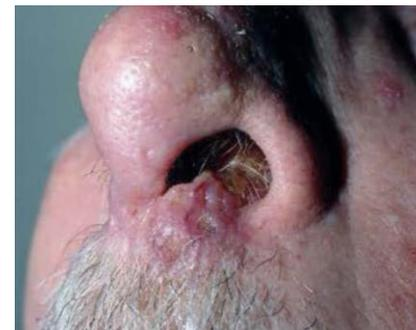

APRESENTAÇÕES ATÍPICAS DA SÍFILIS

Actas Dermosifiliogr. 2016;107(4):275-283



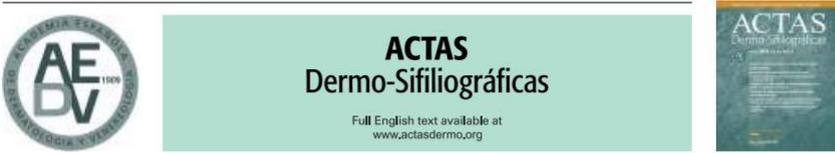

ACTAS
Dermo-Sifiliográficas

Full English text available at
www.actasdermo.org

REVIEW

Atypical Cutaneous Manifestations in Syphilis[☆]

M. Ivars Lleó,^{a,*} P. Clavo Escribano,^b B. Menéndez Prieto^c

^a Departamento de Dermatología, Clínica Universidad de Navarra, Pamplona, Spain
^b Departamento de Dermatología, Centro Sanitario Sandoval, Madrid, Spain
^c Departamento de Microbiología, Centro Sanitario Sandoval, Madrid, Spain

Received 17 March 2015; accepted 7 November 2015
Available online 21 March 2016



Nodular syphilis

Lymphoproliferative diseases, deep fungal infections, lepromatous leprosy, tuberculosis, sarcoidosis, foreign body reactions, adnexal tumors, granular cell tumors, scleromyxedema, lipoid proteinosis, lymphoma, leukemia cutis, histiocytosis

Annular syphilis

Lichen planus, subacute cutaneous lupus erythematosus, sarcoidosis, atypical mycobacterial infection, granuloma annulare, erythema annulare centrifugum, scabies (in cases of male genital involvement)

Pustular syphilis

Folliculitis, boils, papulopustular rosacea, ecthyma, primary pyoderma gangrenosum lesion, steroid acne, Behçet disease, Sweet syndrome

Frambesiform syphilis

Common warts, pinta, endemic syphilis

Malignant syphilis

Ecthyma, ecthyma gangrenosum, anthrax, blastomycosis-like pyoderma, pyoderma gangrenosum, atypical mycobacterial infection, deep fungal infection, vasculitis

Photodistributed papulosquamous rash

Systemic lupus erythematosus, dermatomyositis, subacute lupus erythematosus, seborrheic dermatitis, rosacea, polymorphous light eruption, photo-induced lichenoid reaction

SÍFILIS ANULAR

- Apresentação atípica da sífilis
- Aspecto das lesões é variável - pápulas finas e levemente descamativas até formas verrucosas exofíticas de formato anular
- Curso prolongado e lesões pruriginosas



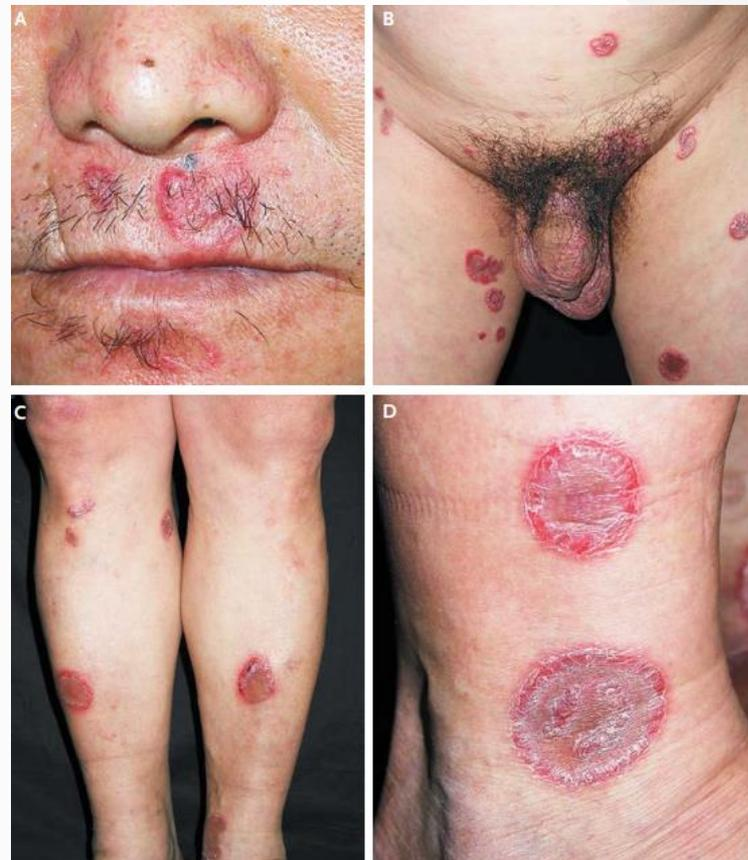

SÍFILIS ANULAR - DIAGNÓSTICO



- Confusão diagnóstica com outras doenças - atrasos no tratamento e aumento do risco de transmissão da doença
- Histopatologia: padrão liquenoide, infiltrado perifolicular de plasmócitos, dermatite de interface e infiltrado perivascular predominantemente linfoplasmocitário





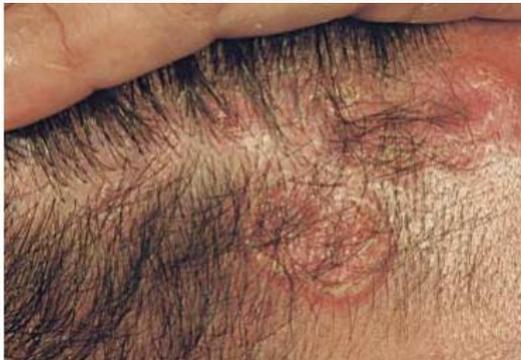

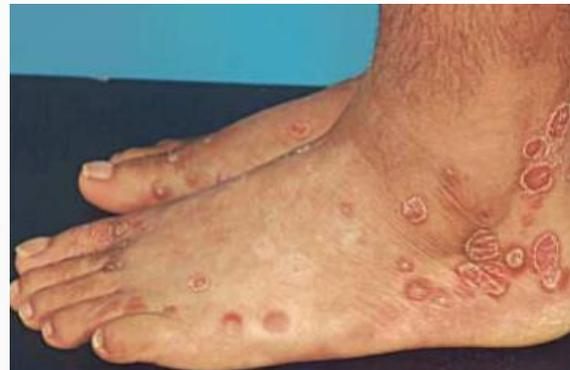

Annular lichenoid syphilis: A rare entity

Ananta Khurana, Archana Singal, Seema Gupta¹

Departments of Dermatology and STD and ¹Pathology, University College of Medical Sciences and GTB Hospital (University of Delhi), New Delhi, India

[Indian Dermatol Online J](#), 2023 May-Jun; 14(3): 430–431.

Published online 2023 Apr 4. doi: [10.4103/idoj.idoj_358_22](#)

PMCID: PMC10231703

PMID: [37266082](#)

Generalized Lichenoid Skin Lesions: A Rare Manifestation of Secondary Syphilis

[Satyendra K. Singh](#), [Maneesh Meria](#), [Mohammad H. Ansari](#), and [Shailesh Singh](#)



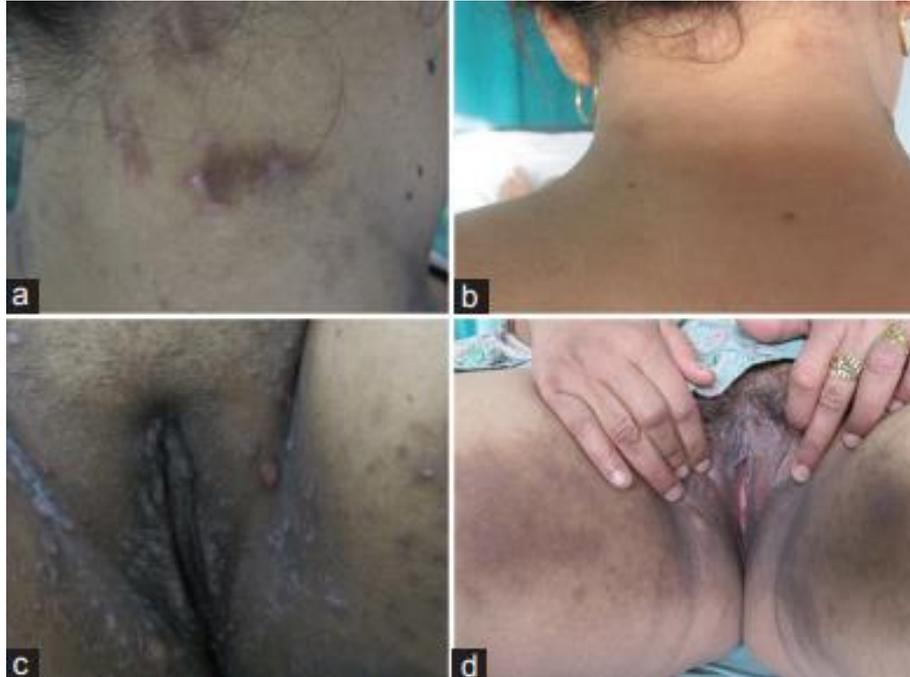

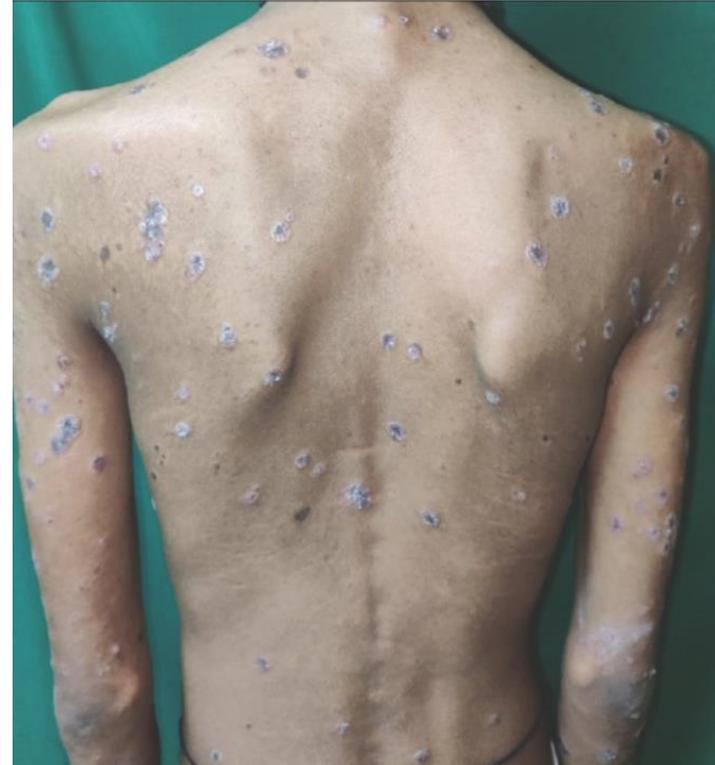

09 meses após penicilina
benzatina



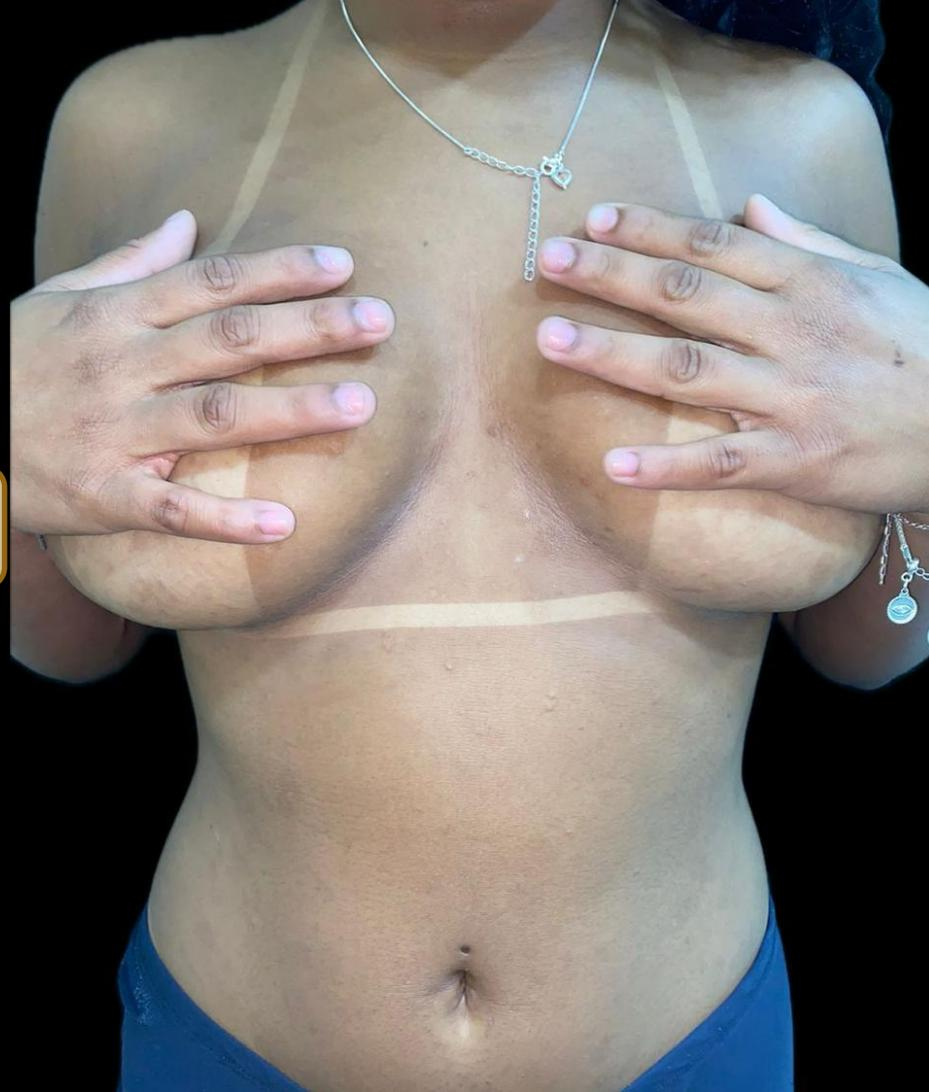

MOTIVOS DA APRESENTAÇÃO



- Destacar que a sífilis é considerada a grande “mimetizadora”, pois pode apresentar diferentes formas clínicas, assemelhando-se à outras dermatoses.

REFERÊNCIAS BIBLIOGRÁFICAS

- 1- Singh SK, Meria M, Ansari MH, Singh S. Generalized Lichenoid Skin Lesions: A Rare Manifestation of Secondary Syphilis. *Indian Dermatol Online J.* 2023.
- 2- Pangti R, Gupta S, Bhari N, Dhawan B, Gupta S. Lichenoid secondary syphilis as immune reconstitution inflammatory syndrome with mixed etiology genital ulcer in a human immunodeficiency virus-positive patient. *Indian J Sex Transm Dis AIDS.* 2022
- 3- Traves KP, Savage K, Studdiford JS. Annular Lesions: Diagnosis and Treatment. *Am Fam Physician.* 2018
- 4- *Dermatologia / Jean L. Bologna.* 3 ed . Rio de Janeiro: Elsevier, 2015.
- 5 - Cantisani C, Rega F, Ambrosio L, et al. Syphilis, the Great Imitator-Clinical and Dermoscopic Features of a Rare Presentation of Secondary Syphilis. *Int J Environ Res Public Health.* 2023
- 6 - Smith MH, Vargo RJ, Bilodeau EA, et al. Oral Manifestations of Syphilis: a Review of the Clinical and Histopathologic Characteristics of a Reemerging Entity with Report of 19 New Cases. *Head Neck Pathol.* 2021
- 7 - Carlson JA, Dabiri G, Cribier B, Sell S. The immunopathobiology of syphilis: the manifestations and course of syphilis are determined by the level of delayed-type hypersensitivity. *Am J Dermatopathol.* 2011
- 8- Ciccarese G, Facciorusso A, Mastrolonardo M, Herzum A, Parodi A, Drago F. Atypical Manifestations of Syphilis: A 10-Year Retrospective Study. *J Clin Med.* 2024.
- 9- Khurana A, Singal A, Gupta S. Annular lichenoid syphilis: A rare entity. *Indian J Sex Transm Dis AIDS.* 2014;35(2):146-148.
- 10 - Kim YS, Kim MH, Kim CW, Shin DH, Choi JS, Kim KH. A case of palmoplantar lichen planus mimicking secondary syphilis. *Ann Dermatol.* 2009
- 11- Reinehr CPH, Kalil CLPV, Reinehr VPH. Secondary syphilis: The great imitator can't be forgotten. *Rev Assoc Med Bras.* 2017
- 12- Ivars Lleó M, Clavo Escribano P, Menéndez Prieto B. Manifestaciones cutáneas atípicas en la sífilis. *Actas Dermo-Sifiliográficas.* 2016
- 13- Avelleira JCR, Bottino G. Sífilis: diagnóstico, tratamento e controle. *An Bras Dermatol.* 2006
- 14- MA, D.-L.; VANO-GALVAN, S. Annular Secondary Syphilis. *New England Journal of Medicine,* 2014.
- 15- Tang MB, Yosipovitch G, Tan SH. Secondary syphilis presenting as a lichen planus-like rash. *J Eur Acad Dermatol Venereol.* 2004
- 16- HABIF, T. P. *Dermatologia Clínica: Guia Colorido Para Diagnostico E Tratamento.* 5. ed. Elsevier Editora Ltda, 2012.
- 17- WOLFF, K.; JOHNSON, R. *Fitzpatrick's color atlas and synopsis of clinical dermatology, seventh edition.* 7. ed. Nova Iorque, NY, USA: McGraw-Hill Professional Publishing, 2013.

OBRIGADA!

