



UNIVERSIDADE DO ESTADO DO RIO DE JANEIRO
HOSPITAL UNIVERSITÁRIO PEDRO ERNESTO
SERVIÇO DE DERMATOLOGIA



Abordagem da melanoníquia ungueal

Catarina Nóbrega Lopes, Andrea Otero Sosa,
Flávia de Freire Cássia,
Juan Piñeiro Maceira, Carlos Baptista Barcaui



Caso clínico

Paciente feminina, 32 anos, bióloga, fototipo III, apresenta melanoníquia com surgimento há 4 anos e com modificações no último ano sem traumas ou histórico familiar de melanoma.

Medicações em uso: anticoncepcional.



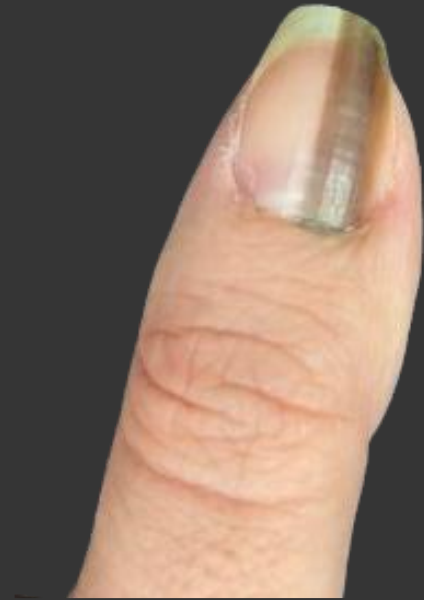

Dermatoscopia da lâmina ungueal e da borda distal



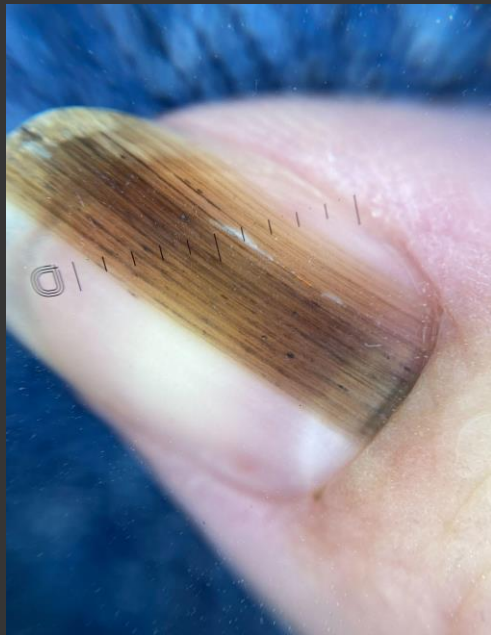

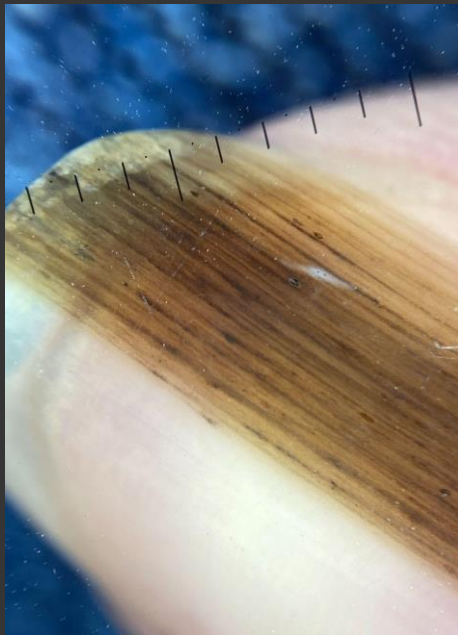

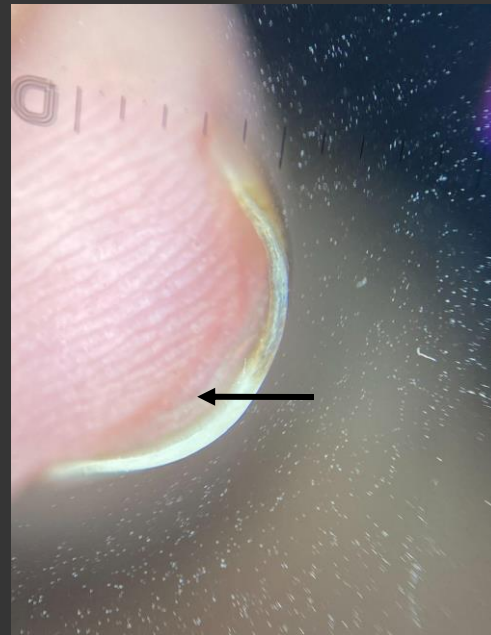

Provável **origem** da melanoníquia na matriz ungueal



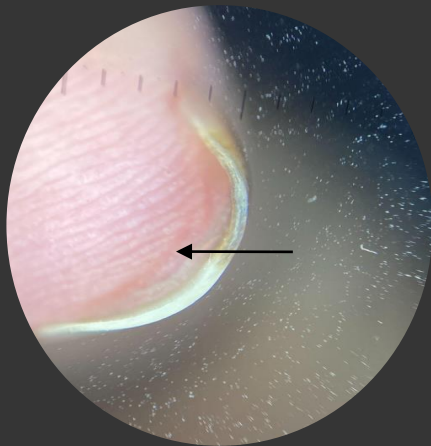

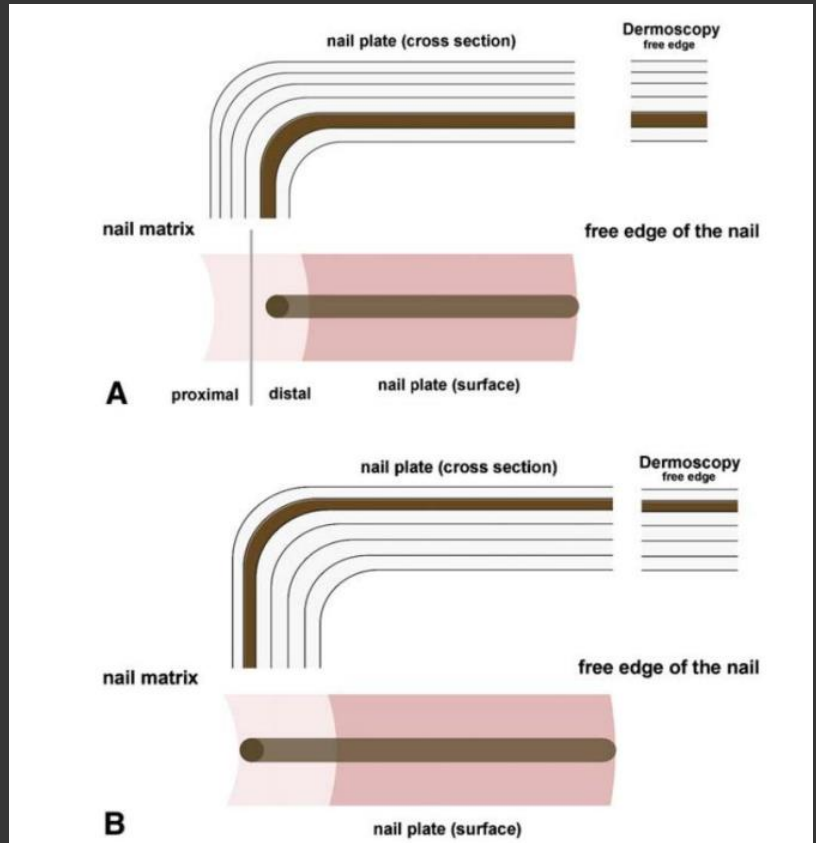

Abordagem cirúrgica

1. Antissepsia
2. Bloqueio anestésico digital (anestesia troncular)
3. Ablação da lâmina ungueal
4. Rebate da prega proximal



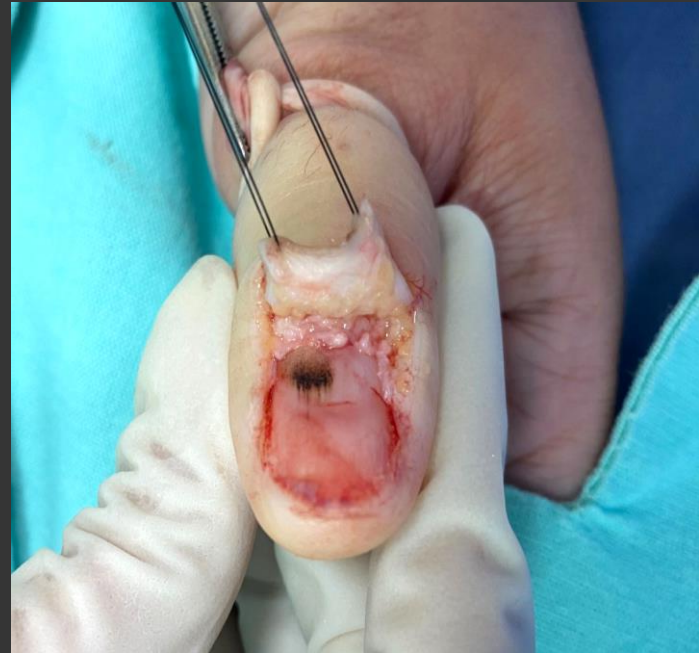

Abordagem cirúrgica

5. Dermatoscopia
perioperatória

6. Saucerização da
matriz e do leito
ungueal



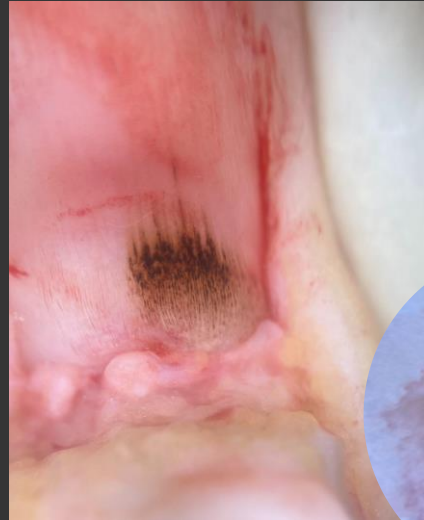

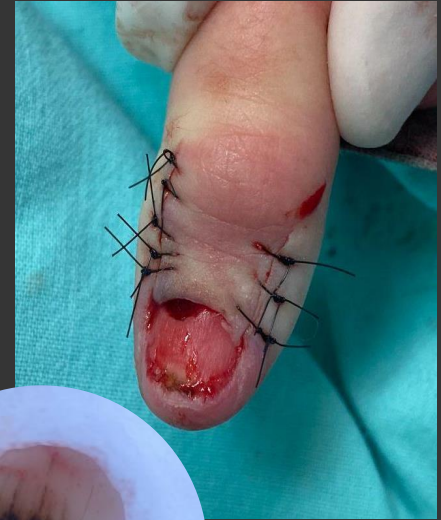

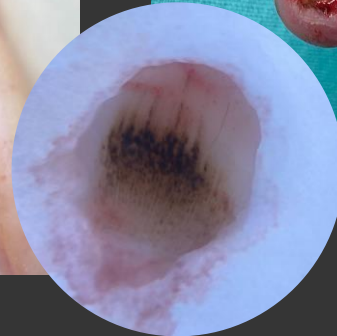

Zoom 20x

0,154 mm²

190°

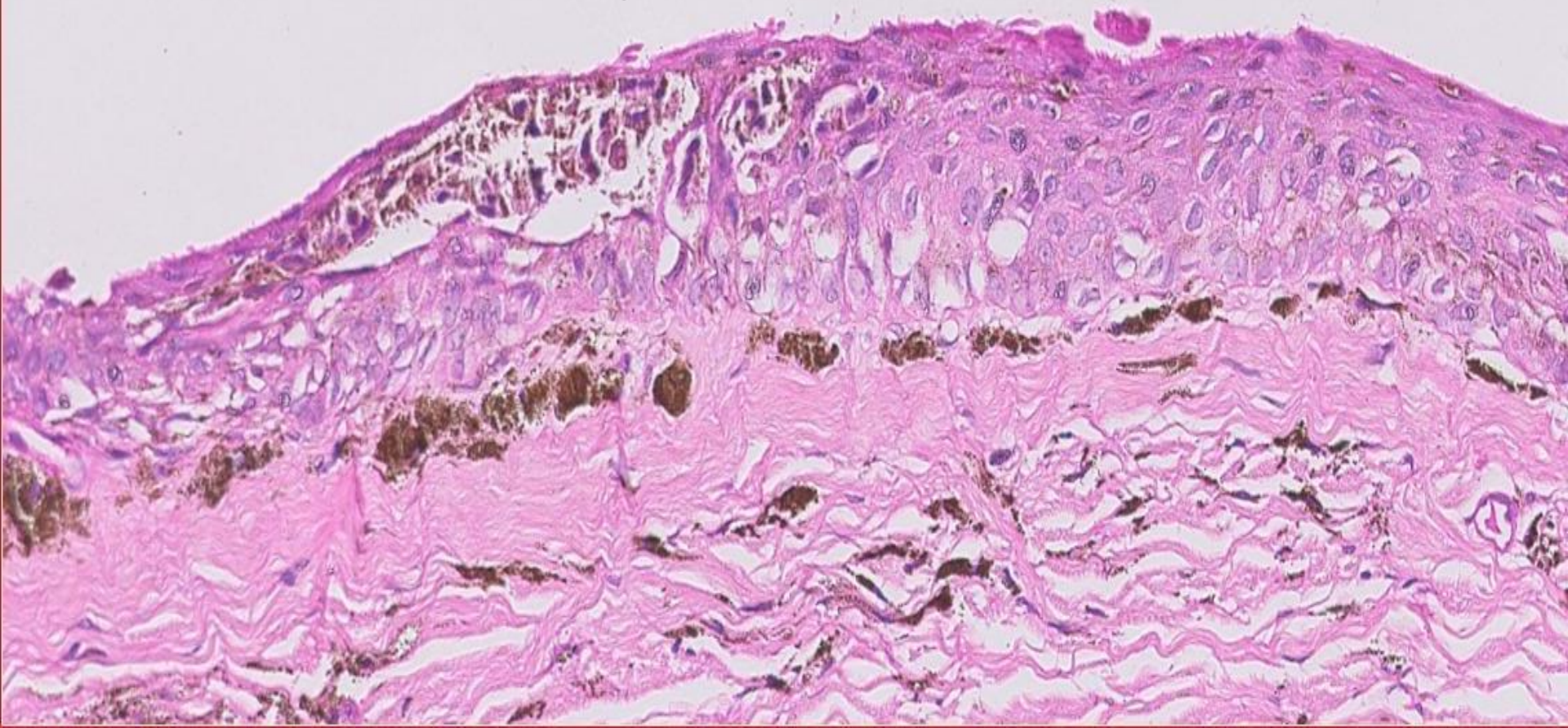

Zoom 40x 0,039 mm²



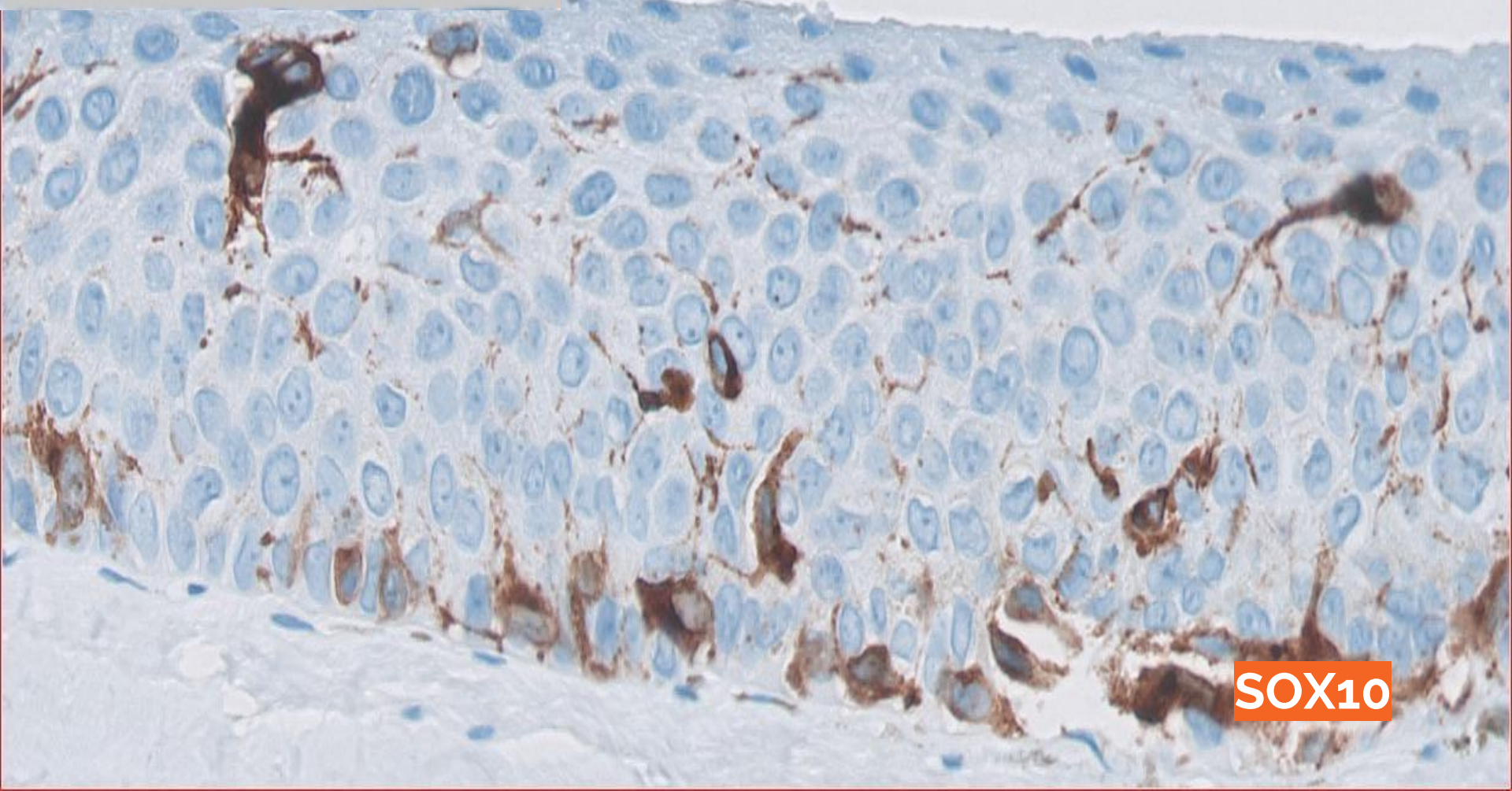

SOX10

Zoom 40x 0,039 mm²



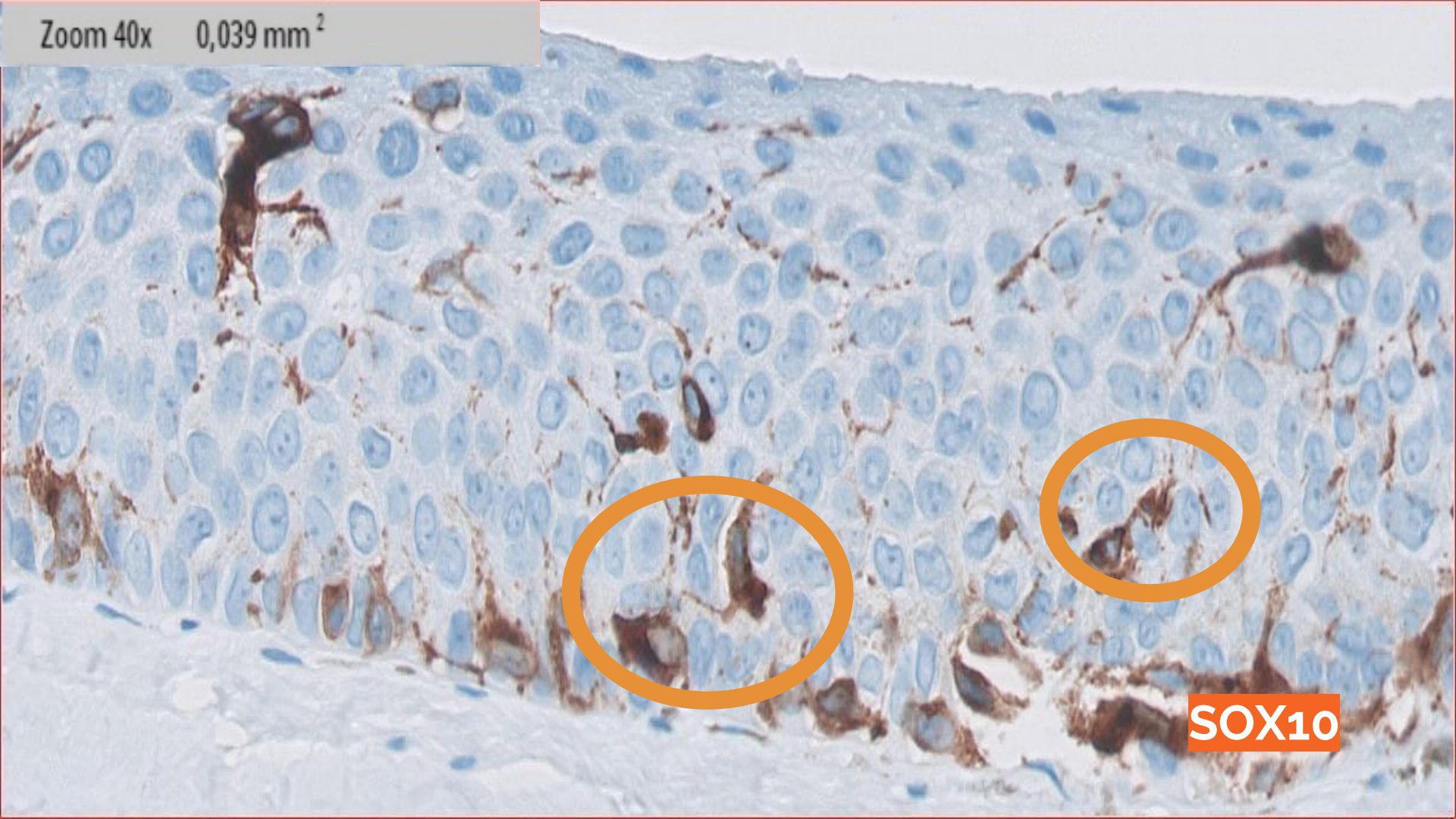

SOX10

Zoom 40x 0,039 mm²



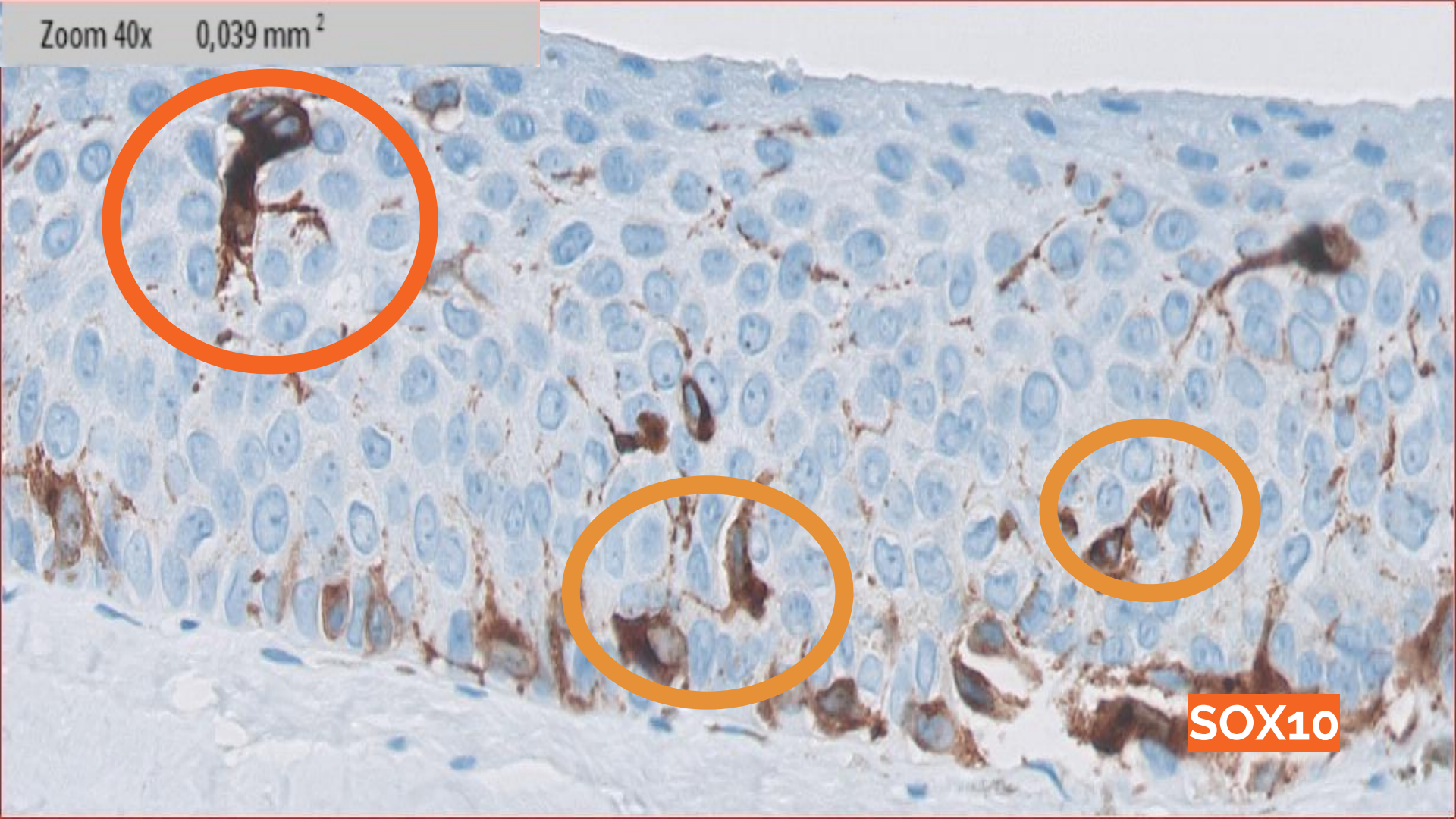

SOX10

SOX10

- **Imunomarcador**
- **Superfamília dos fatores de transcrição nuclear**
- **Acompanha as fases do ciclo de vida dos melanócitos**
- **Útil no diagnóstico**

—

**Estamos diante de um
melanoma da unidade
ungueal *in situ*.**

Qual abordagem seguir?

Desarticulação das falanges



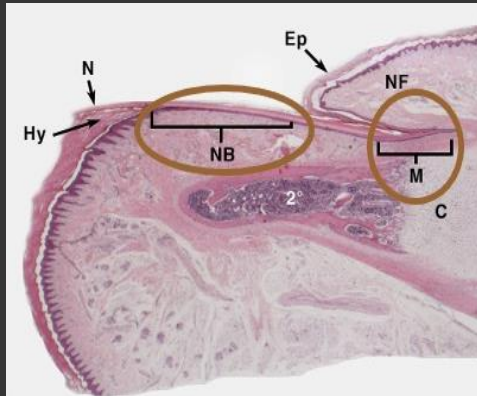

1886

Hutchinson

1992

Park *et al*

1994

Finley e Heaton

- Metacarpo/ metatarsofalangeanas
- Prejuízo estético e funcional
- Recidivas linfonodais e não locais

Cirurgia funcional



- Sem diferença na taxa de recorrência
- Desaconselhada no melanoma invasivo



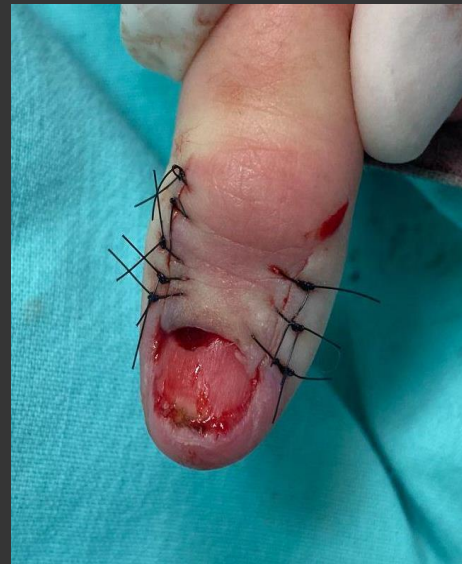

Evolução

Cirurgia da mão:

**Ressecção do leito
ungueal com enxerto de
pele total em 18/12/23**





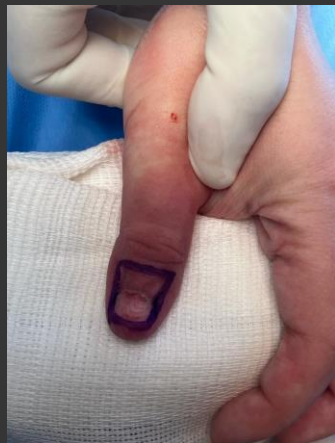

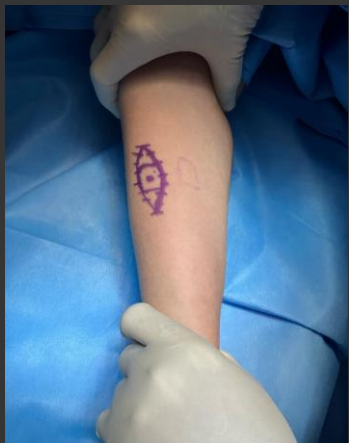

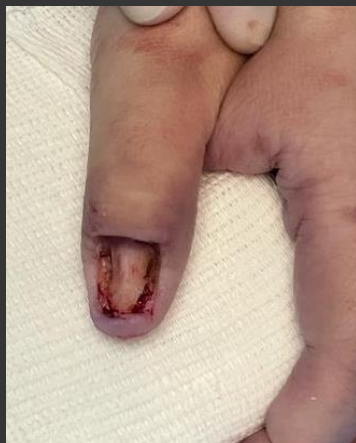

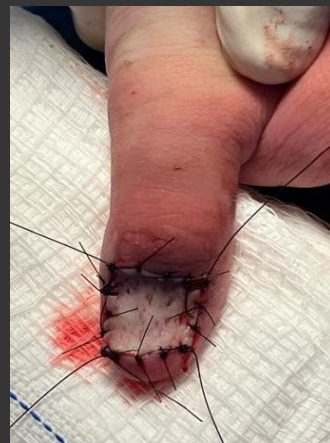

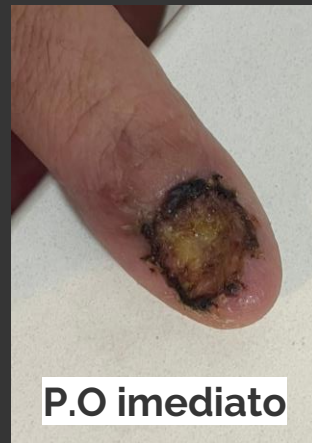

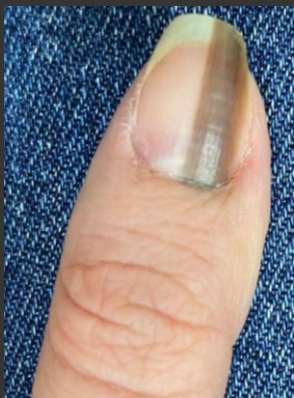

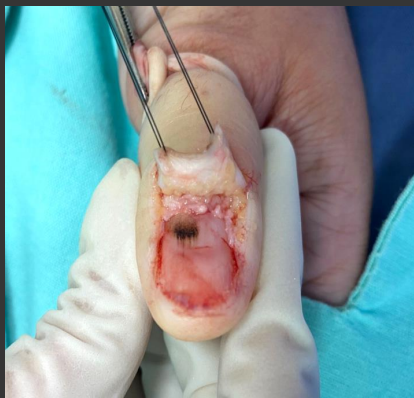

Motivos da apresentação: Condução de um caso de melanoma *in situ* com cirurgia funcional e ressaltar a importância da interdisciplinaridade no tratamento do melanoma



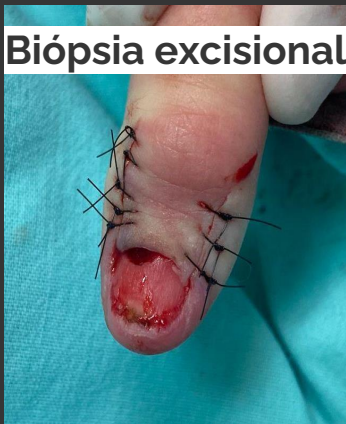

Biópsia excisional



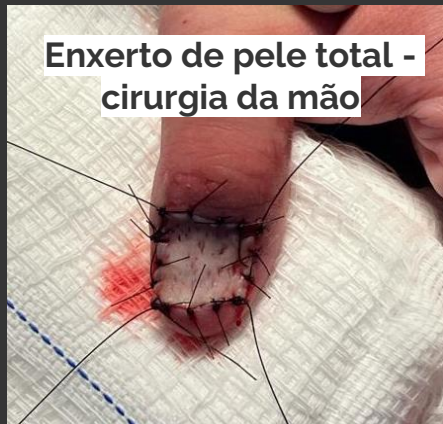

Enxerto de pele total -
cirurgia da mão



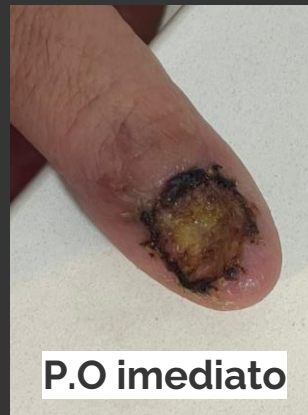

P.O imediato



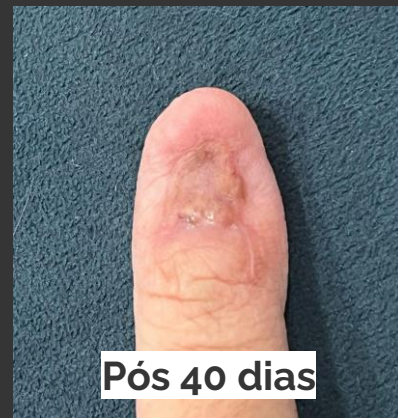

Pós 40 dias

Obrigada!

Prof. Carlos Barcaui

Prof. Flávia Freire

Prof. Juan Piñeiro-Maceira

Eduarda Santos

Cirurgia da mão - Prof. José
Maurício de Carmo

