

Universidade Federal do Estado do Rio de Janeiro

Hospital Universitário Gaffrée e Guinle



Psoríase Eritrodérmica: relato de doze anos de seguimento.

Autores:

Iago Ferraz Vasconcelos Reis

Vanessa Knauf Lopes

Antônio Macedo D'Acri

Ricardo Barbosa Lima

Carlos José Martins

- ✓ Masculino, 43 anos;
- ✓ Diagnóstico de psoríase eritrodérmica;
- ✓ Encaminhado ao Serviço de Dermatologia do HUGG em 2011;
- ✓ Histórico de várias internações;
- ✓ Dificuldade de adesão ao tratamento;
- ✓ Reação infusional ao infliximabe;
- ✓ Em uso de: ciclosporina (CsA) 200mg/dia e acitretina 30mg/dia;
- ✓ Esquizofrenia paranoide/hipogonadismo;
- ✓ Tabagista e etilista

| EVOLUÇÃO DO CASO |

- ✓ No período entre 2011 e 2017 → 6 internações;
- ✓ 4 mais importantes;
- ✓ Abandono do tratamento.



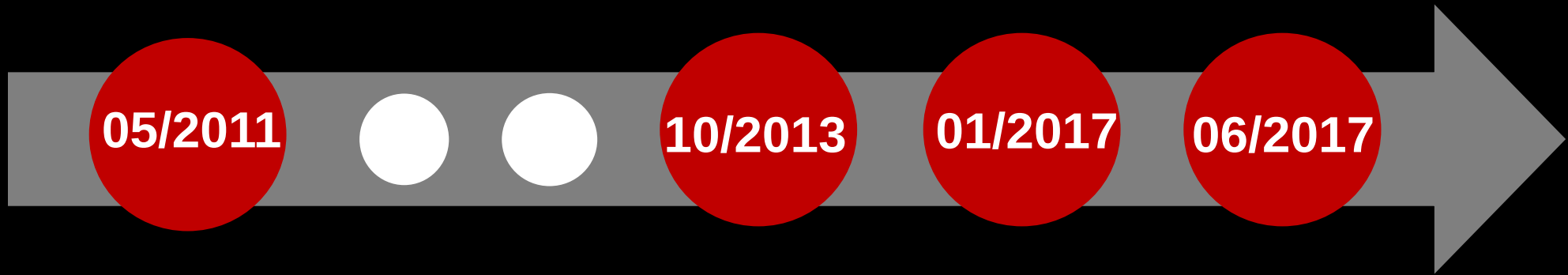

05/2011

2 anos 5 meses

10/2013

3 anos 3 meses

01/2017



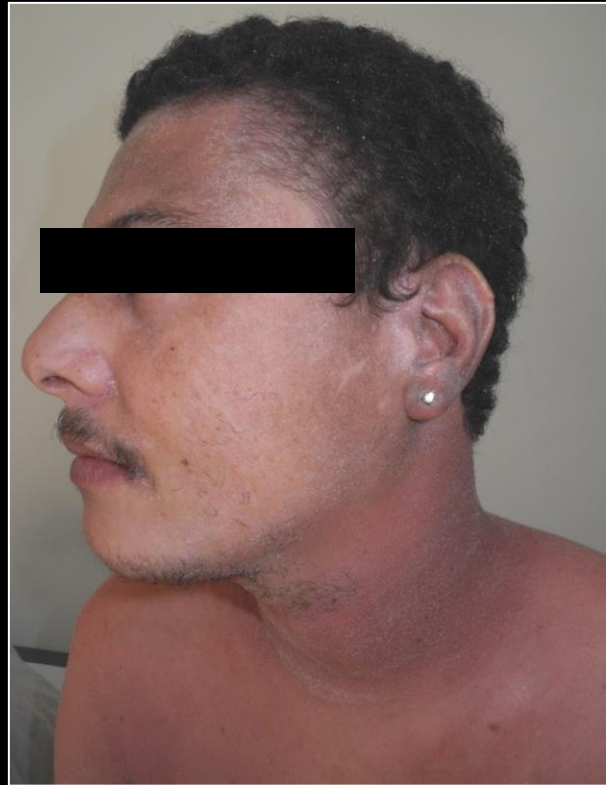

Etanercept
CsA
Acitretina



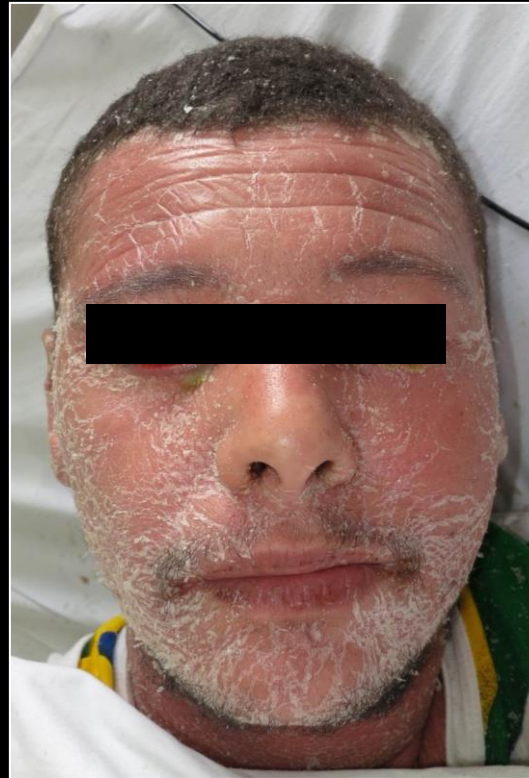

Adalimumabe
Metotrexate



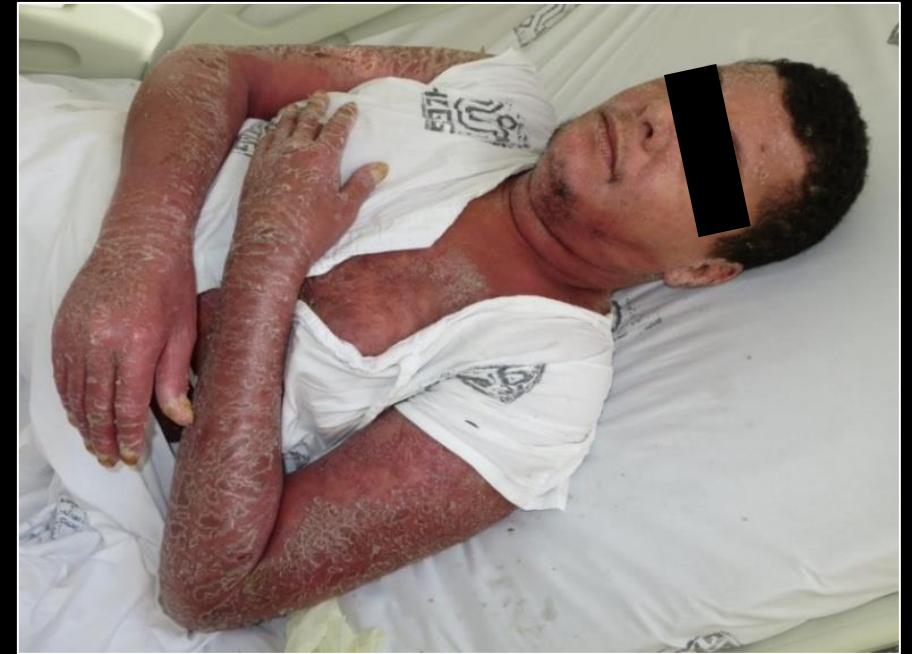

Acitretina
Metotrexate
Prednisona
Adalimumabe

06/2017

† Óbito do
cuidador



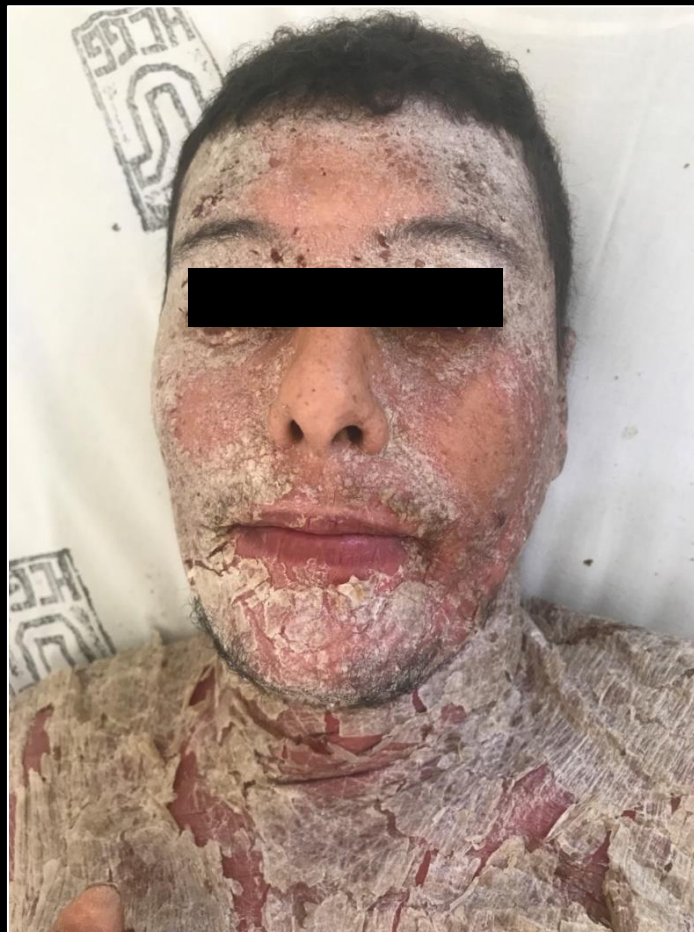

- Impossibilitado de deambular e de se alimentar
- Desidratado



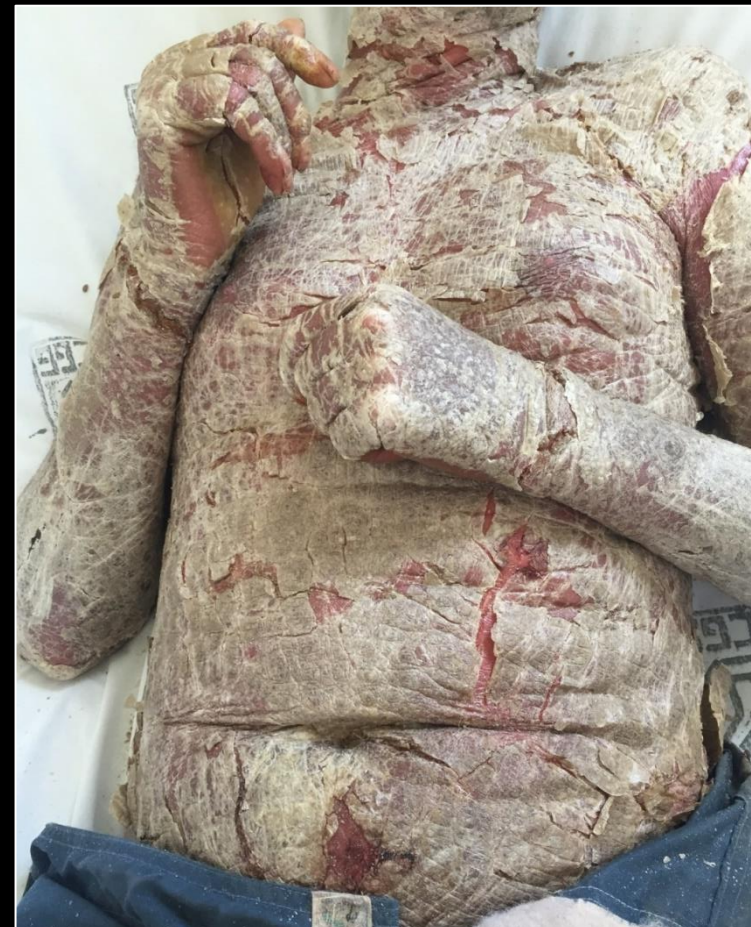

- Febril
- Fácies de dor
- **PASI 65**



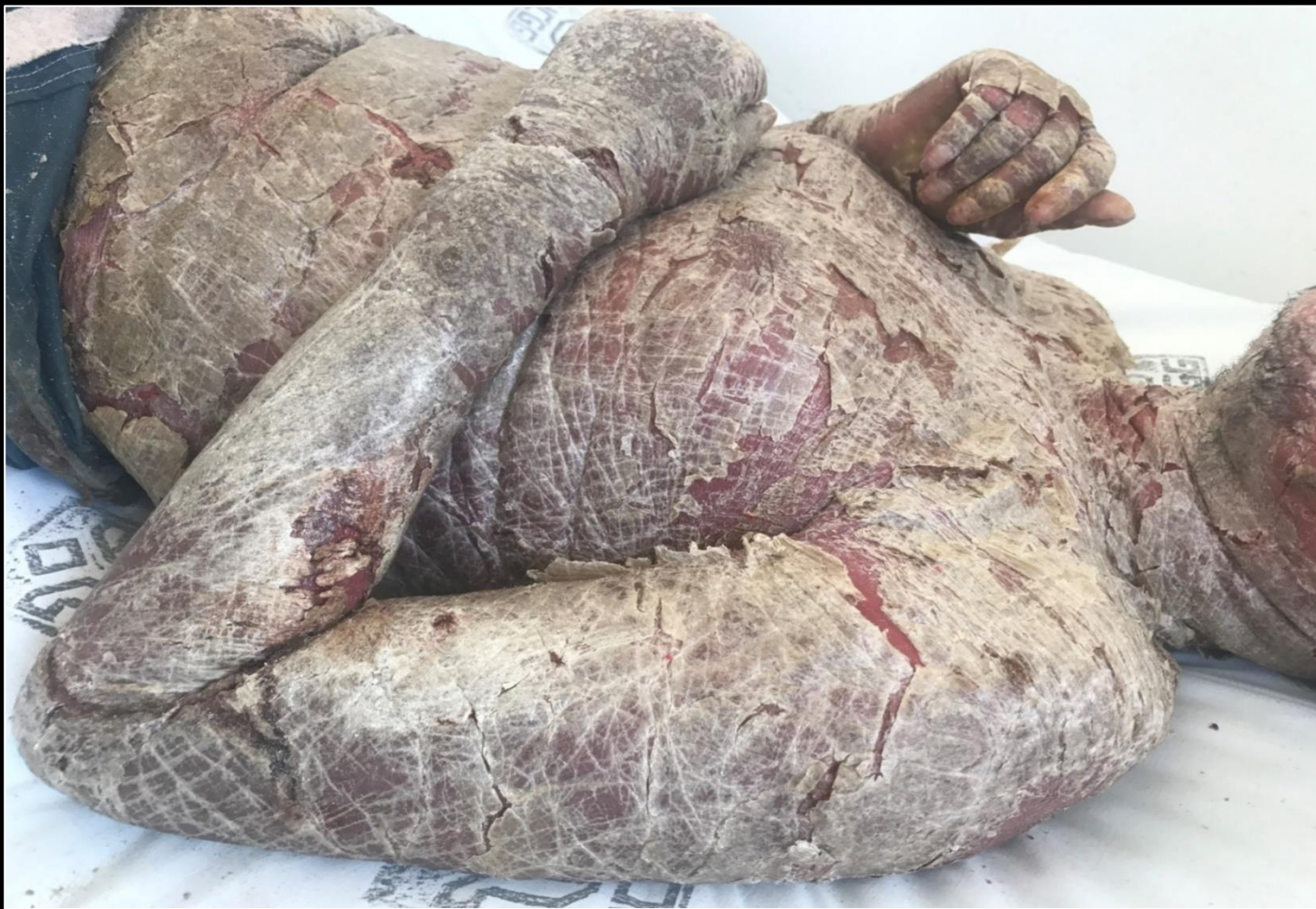

Descolamento de retalhos
córneos espessos
aspecto “engessado”.



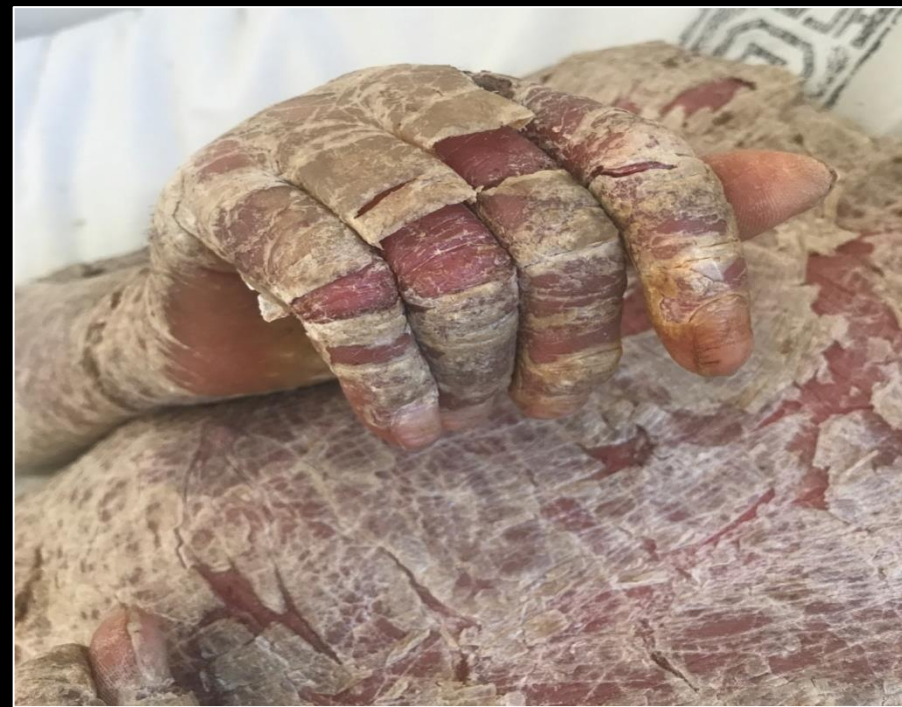

09/2017

Prednisona

Acitretina

Cefalexina

CsA

Adalimumabe

10 semanas de

internação

Melhora evolutiva

significativa

PASI da alta: 30



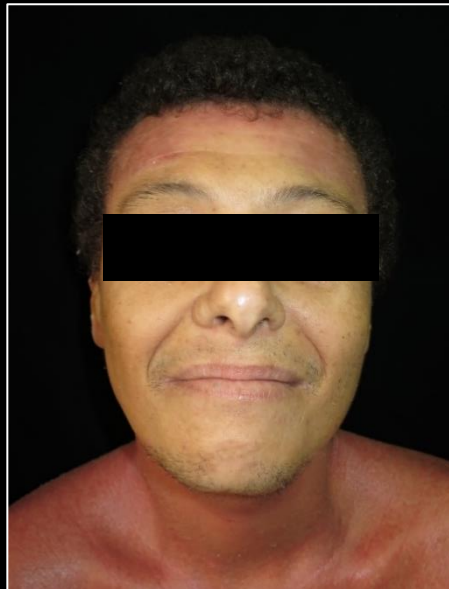

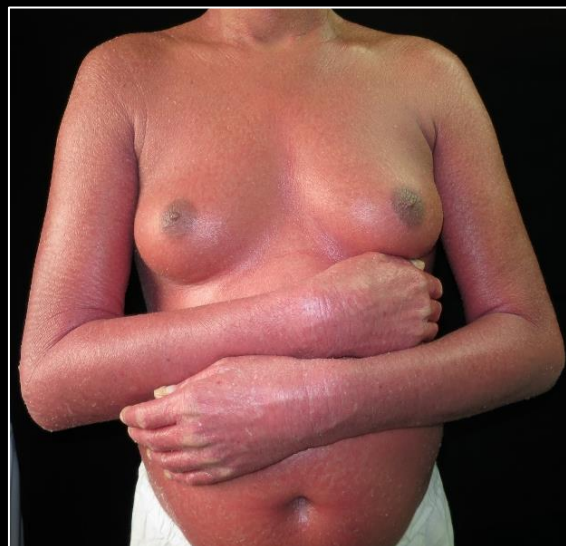

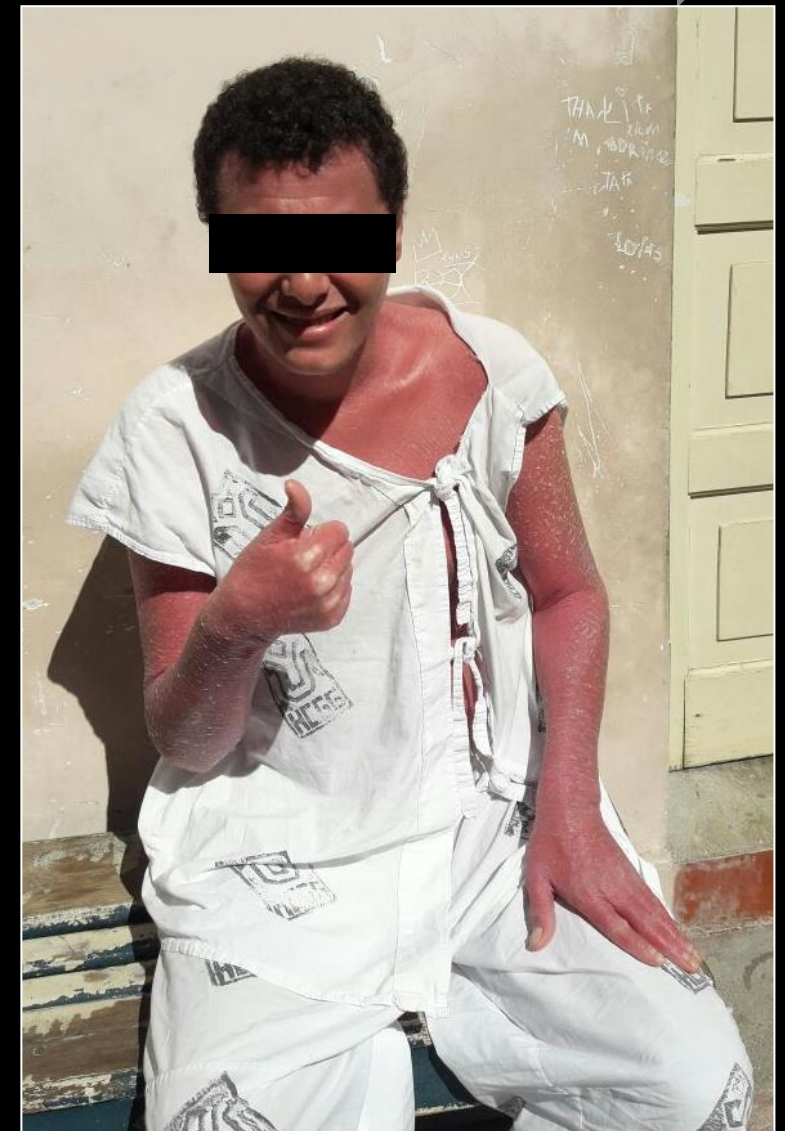

2 anos

Adalimumabe
Metotrexate
CsA

PASI 7,2

09/2019

Secuquinumabe
(SCQ/Anti-IL17)
CsA

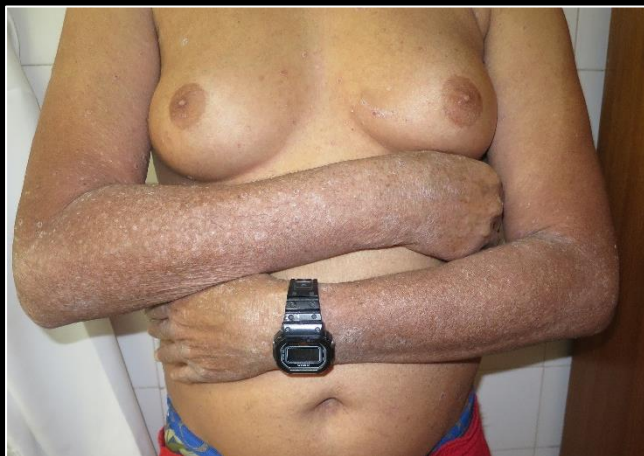

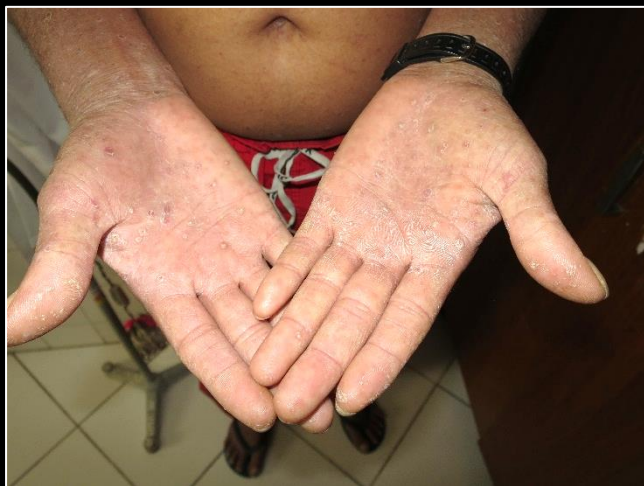

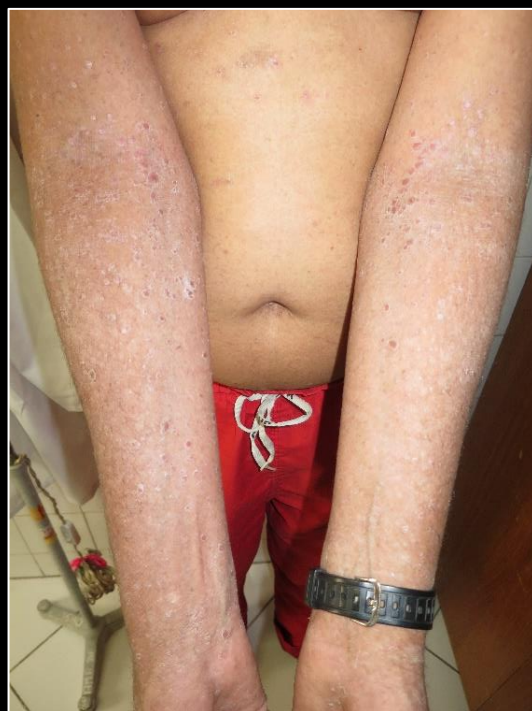

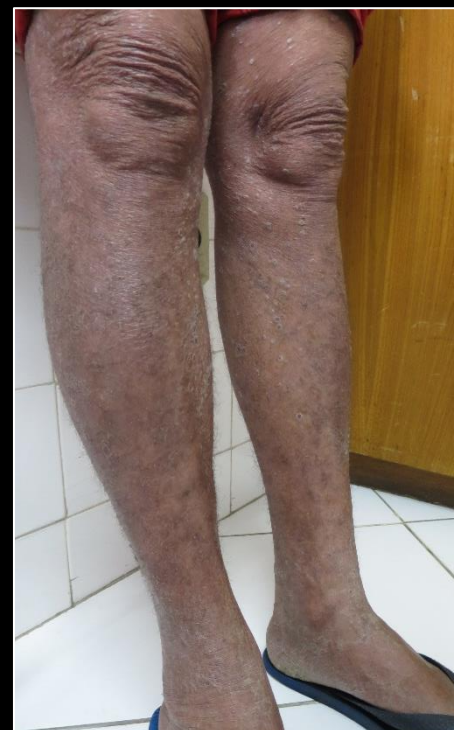

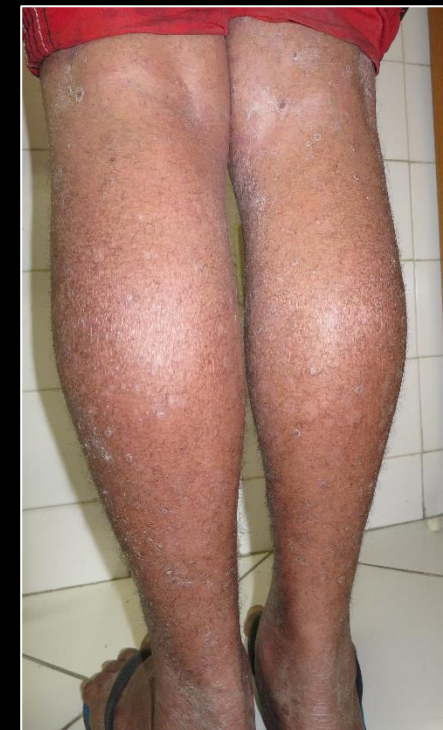

**1 ano e
3 meses**

**64 semanas
SCQ + CsA**

01/2021

PASI 10





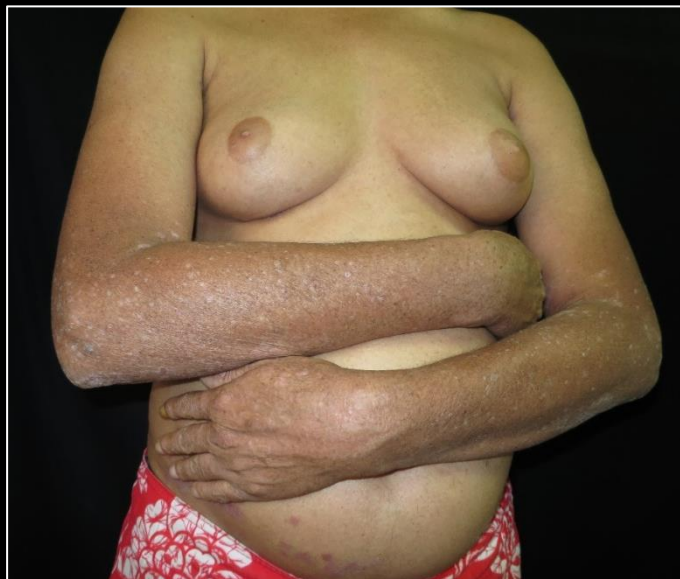

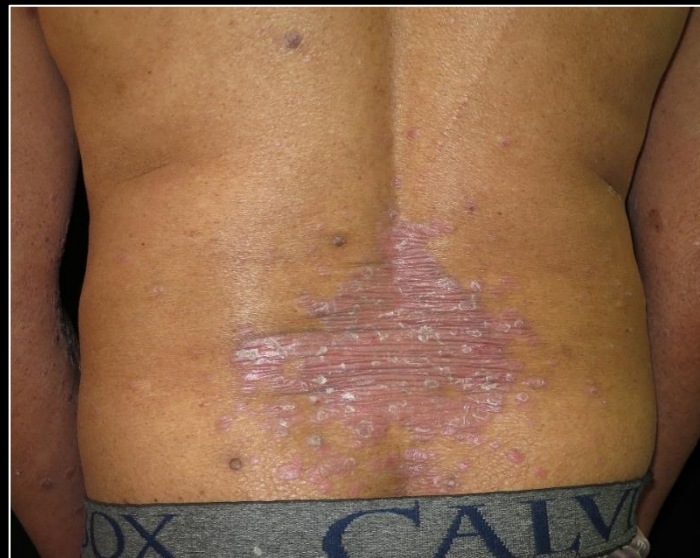

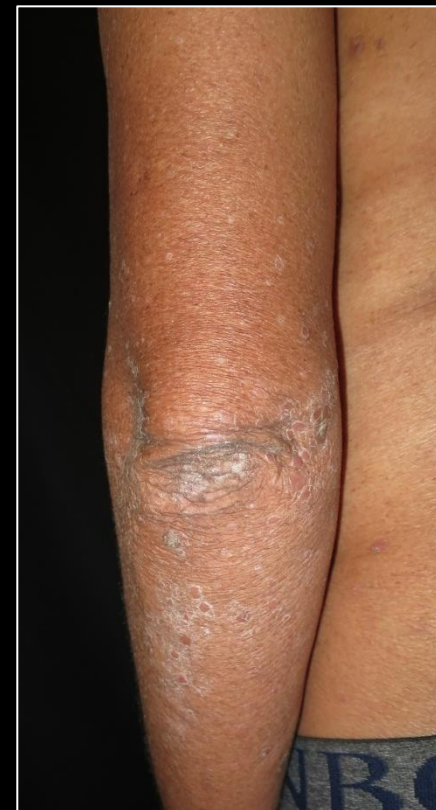

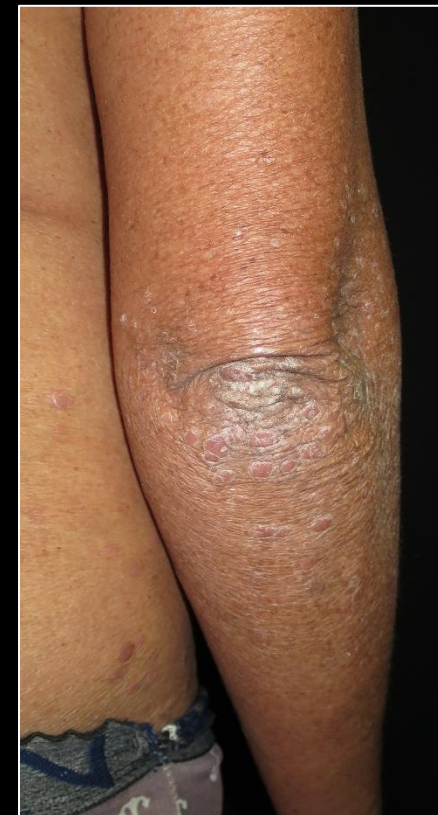

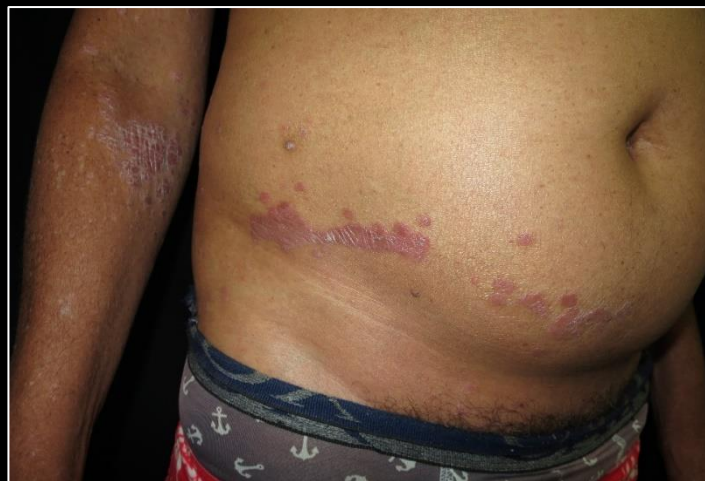

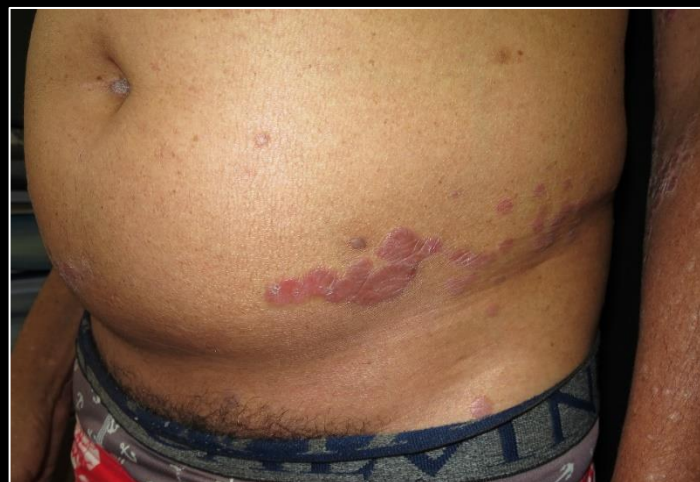

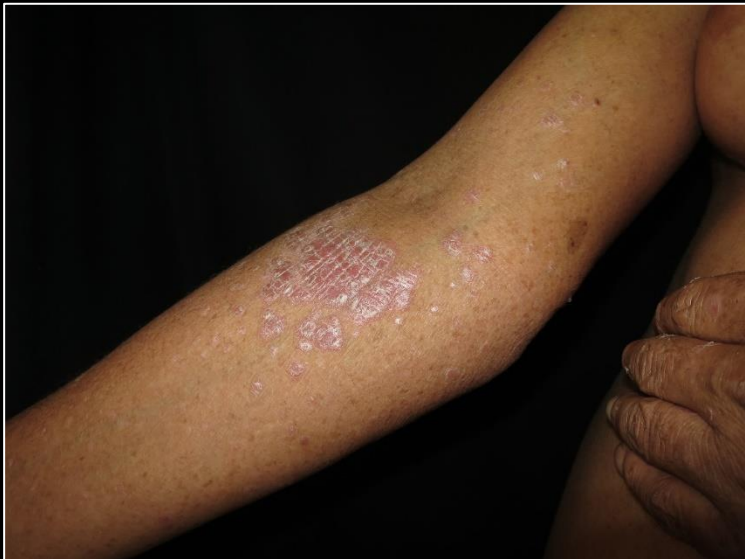

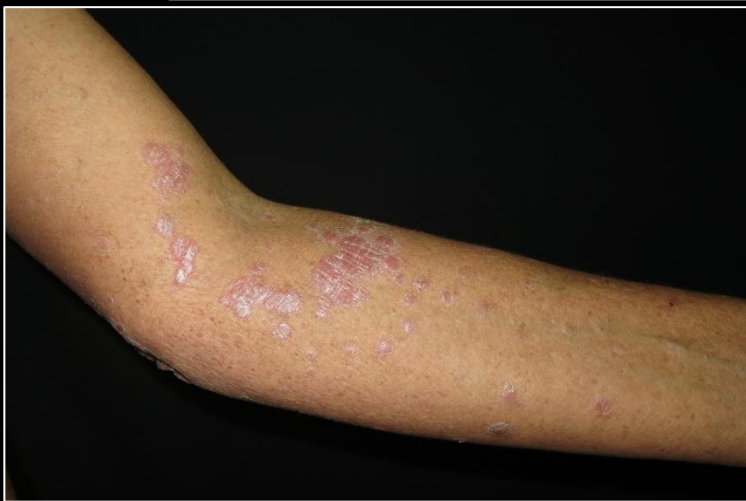

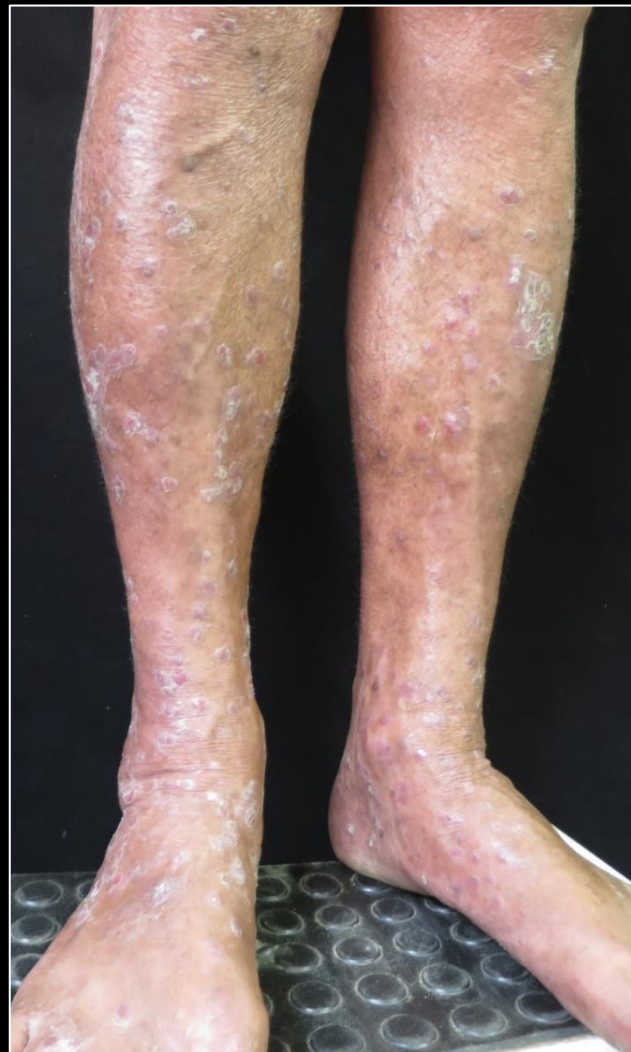

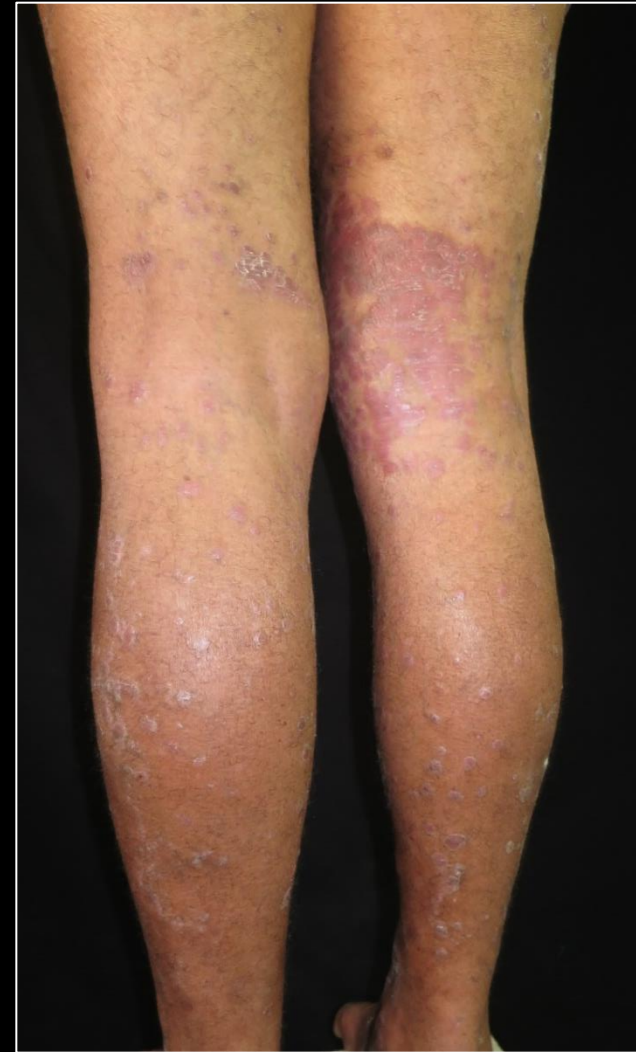

**1 ano e
3 meses**

**64 semanas
SCQ + CsA
Creatinina 1,59**

PASI 10

01/2021

**Rizanzumabe
(RZQ/Anti-IL23)
01/2021**

Após 4 semanas
(dia da 2ª dose
do RZQ)

02/2021

PASI 1

Resposta
PASI 90

Suspensão da CsA
e normalização da
creatinina



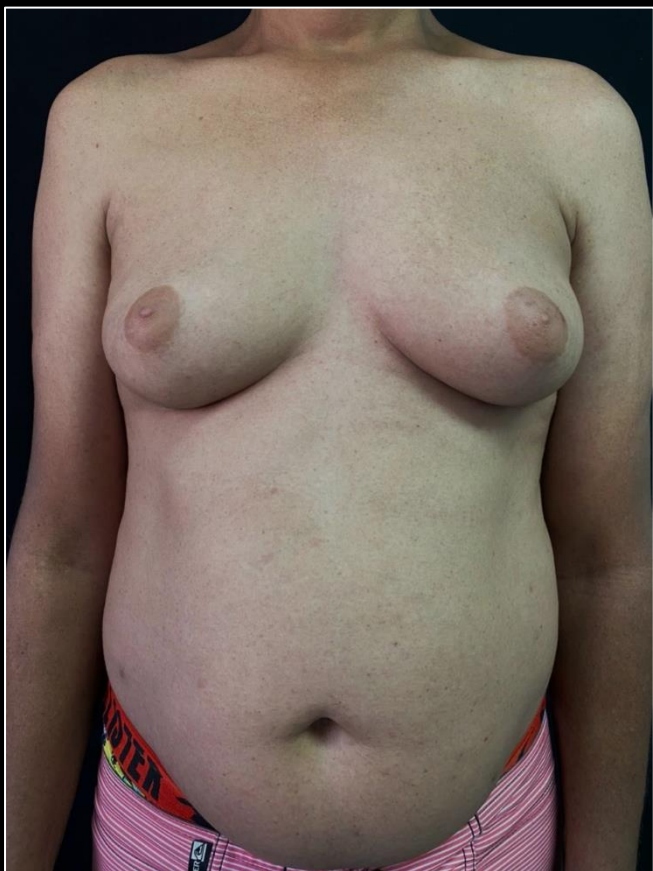

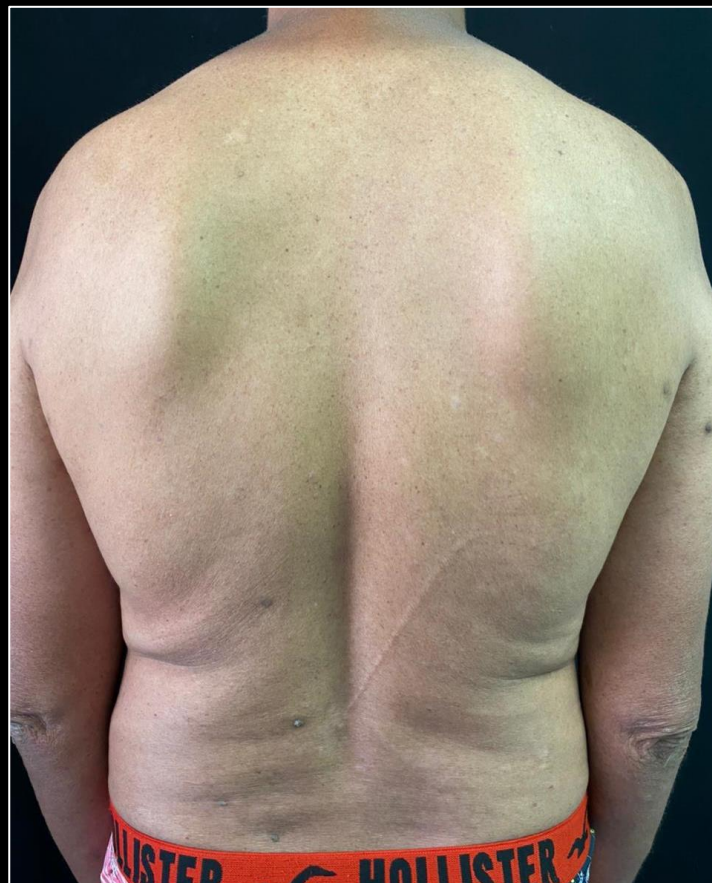

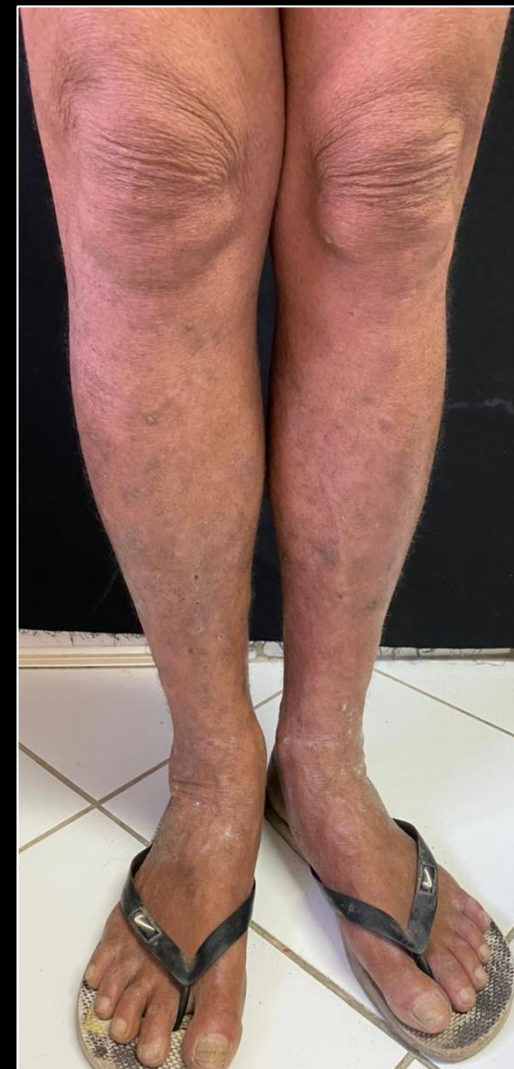

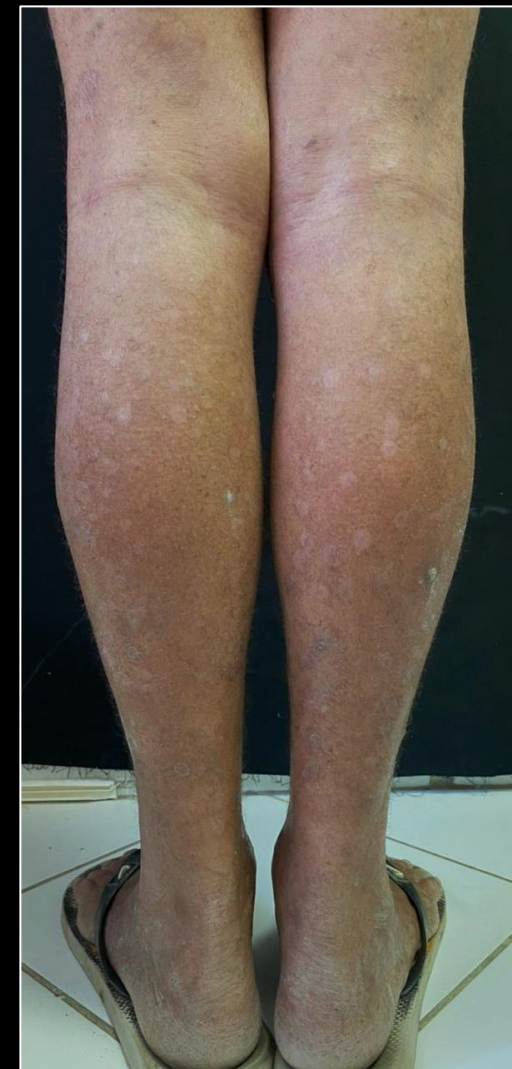

RZQ
2 anos e
7 meses

**Estado
atual**

08/2023

PASI 2



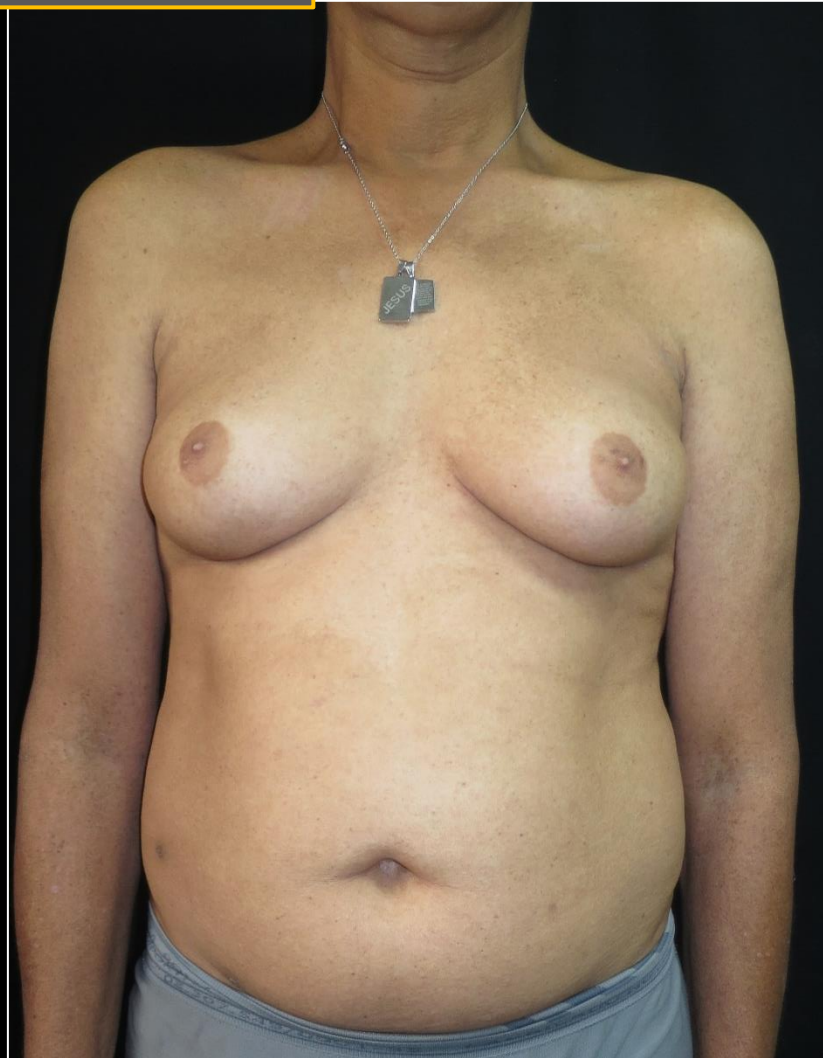

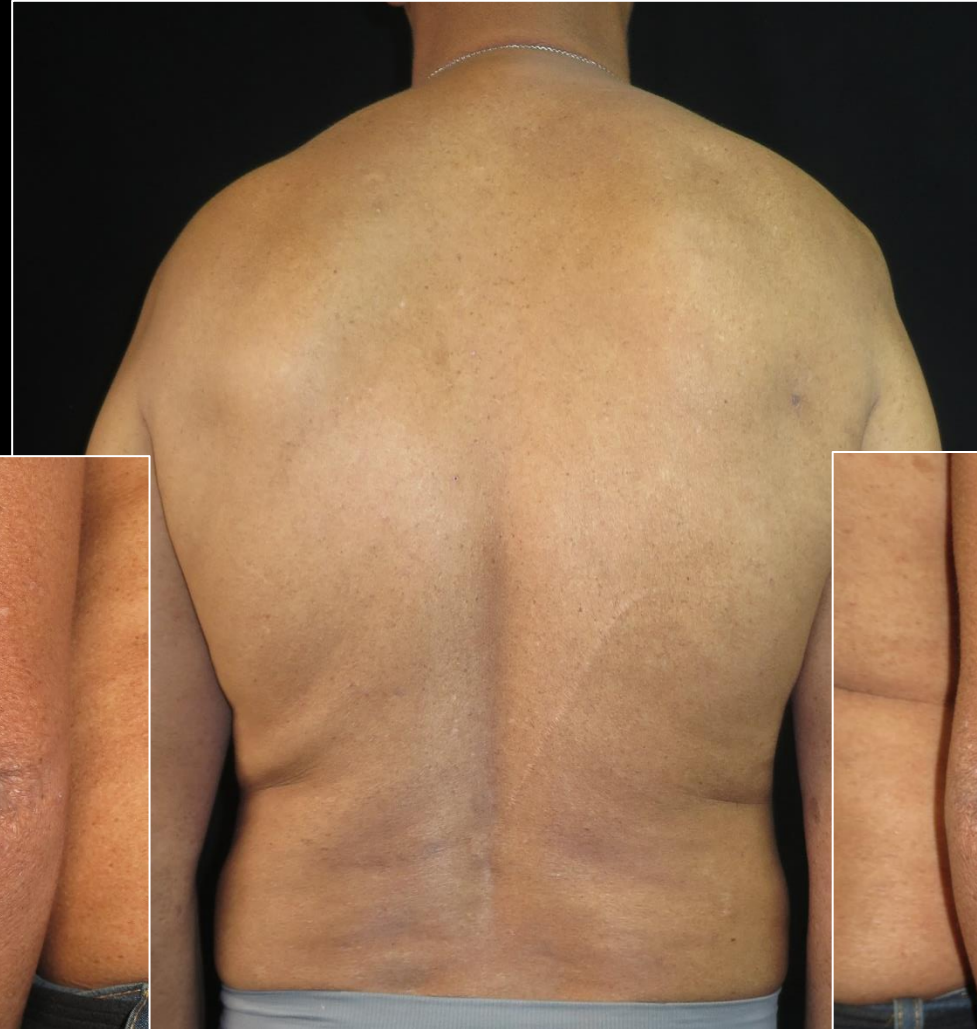

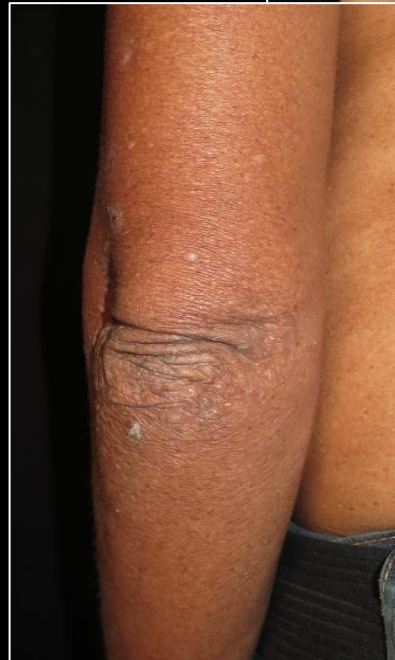

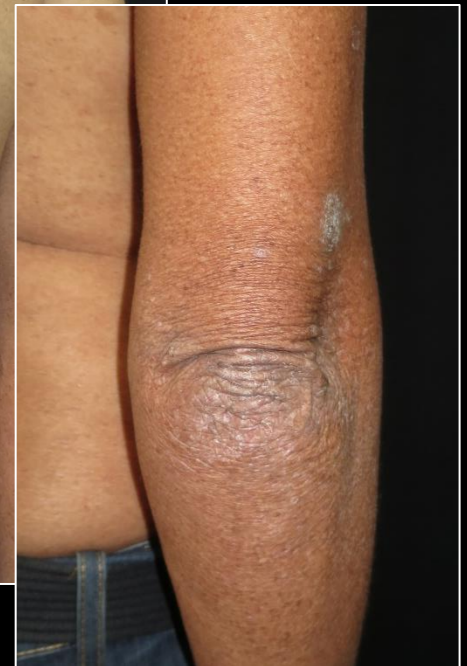

RZQ
2 anos e
7 meses

Estado
atual

08/2023

PASI 2

RZQ 150mg
12/12 semanas



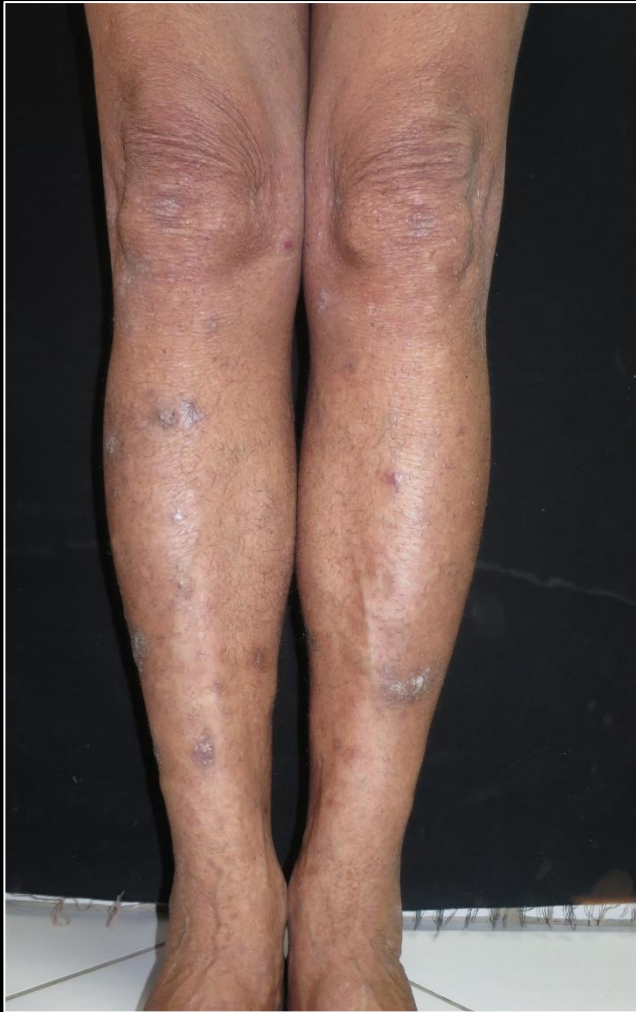

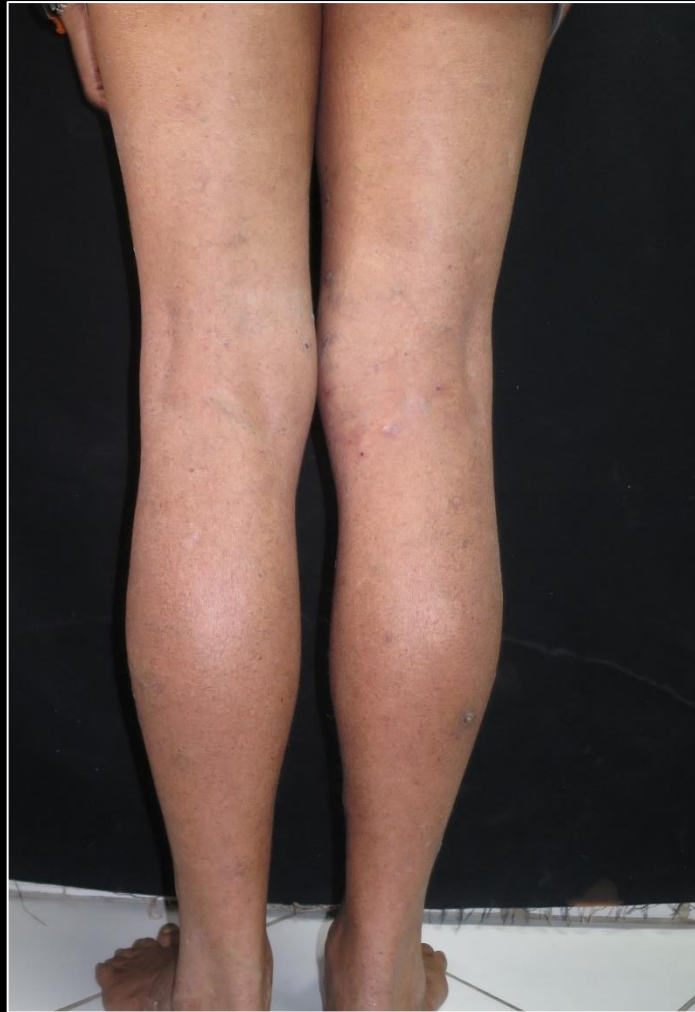

Melhora evolutiva marcante
Melhora do aspecto social

| DISCUSSÃO |

- ✓ Psoríase eritrodérmica (PE) é uma variante rara da psoríase, potencialmente fatal e resistente à terapia convencional;
- ✓ Sintomas sistêmicos graves: distúrbios hidroeletrólitos, disfunção cardiovascular, mal absorção, anemia, sepse;
- ✓ Os imunobiológicos têm mostrado bons resultados terapêuticos na PE.

Psoriasis: Targets and Therapy

Dovepress

open access to scientific and medical research

  Open Access Full Text Article

REVIEW

Updates on the Treatment of Erythrodermic Psoriasis

Psoriasis: Targets and Therapy 2021:11

Yang Lo¹
Tsen-Fang Tsai²

| DISCUSSÃO |

Updates on the Treatment of Erythrodermic Psoriasis

Psoriasis: Targets and Therapy 2021:11

Casos agudos

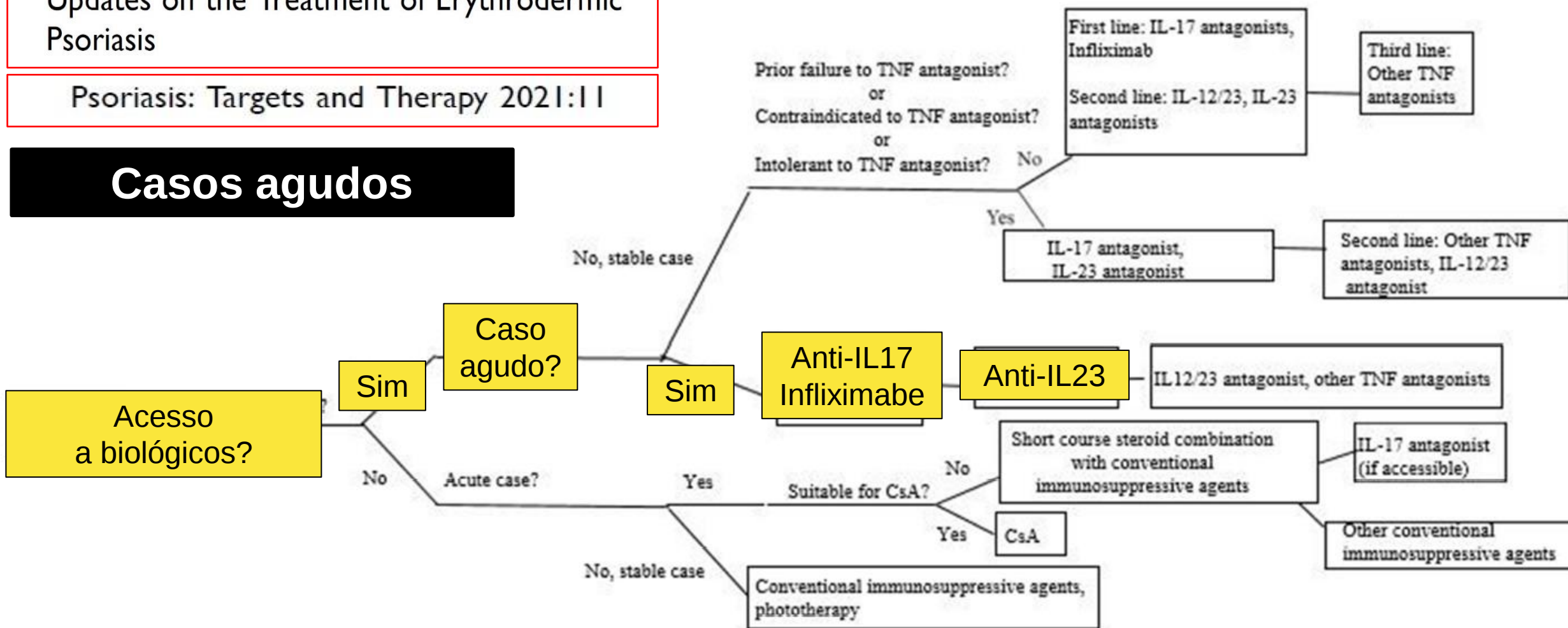

| DISCUSSÃO |

Updates on the Treatment of Erythrodermic Psoriasis

Psoriasis: Targets and Therapy 2021:11

Casos agudos



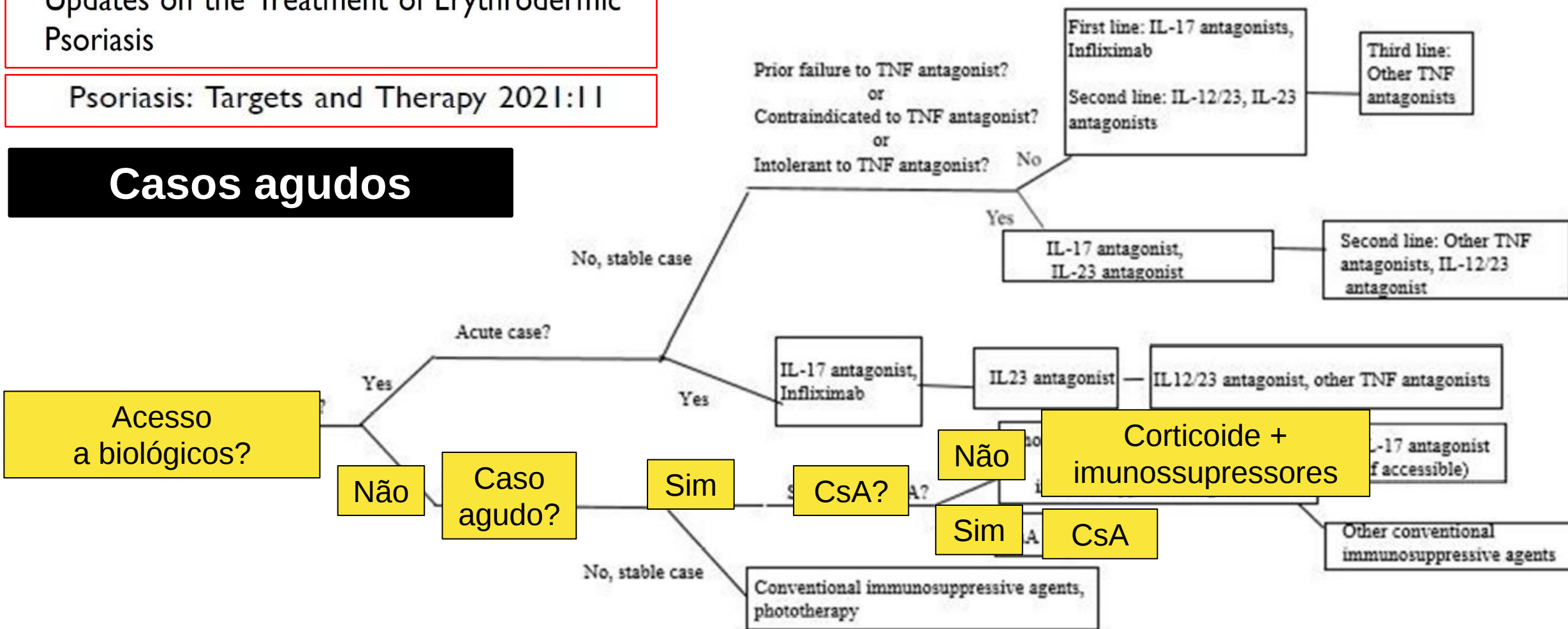

| DISCUSSÃO |

Updates on the Treatment of Erythrodermic Psoriasis

Psoriasis: Targets and Therapy 2021:11

Casos estáveis

Acesso a biológicos?

Sim

No

Acute case?

Yes

No, stable case

Caso estável?

Sim

Yes

Yes

Suitable for CsA?

No

Yes

Falha, contra-indicação ou intolerância ao anti-TNF

Sim

Anti-IL17
Anti-IL23

First line: IL-17 antagonists, Infliximab

Second line: IL-12/23, IL-23 antagonists

Third line:
Other TNF antagonists

Second line: Other TNF antagonists, IL-12/23 antagonist

IL-17 antagonist, Infliximab

IL23 antagonist

IL12/23 antagonist, other TNF antagonists

Short course steroid combination with conventional immunosuppressive agents

IL-17 antagonist (if accessible)

Other conventional immunosuppressive agents

CsA

Conventional immunosuppressive agents, phototherapy

Efficacy and safety of risankizumab vs. secukinumab in patients with moderate-to-severe plaque psoriasis (IMMerge): results from a phase III, randomized, open-label, efficacy–assessor-blinded clinical trial*

R.B. Warren¹ A. Blauvelt  ,² Y. Poulin,³ S. Beeck,⁴ M. Kelly,⁴ T. Wu,⁴ Z. Geng⁴ and C. Paul  ⁵

¹The Dermatology Centre, Salford Royal NHS Foundation Trust, Manchester NIHR Biomedical Research Centre, Manchester, UK

²Oregon Medical Research Centre, Portland, OR, USA

³Laval University and Centre de Recherche Dermatologique du Québec Métropolitain, Québec City, QC, Canada

⁴AbbVie Inc., North Chicago, IL, USA

⁵Paul Sabatier University and Larrey Hospital, Toulouse, France



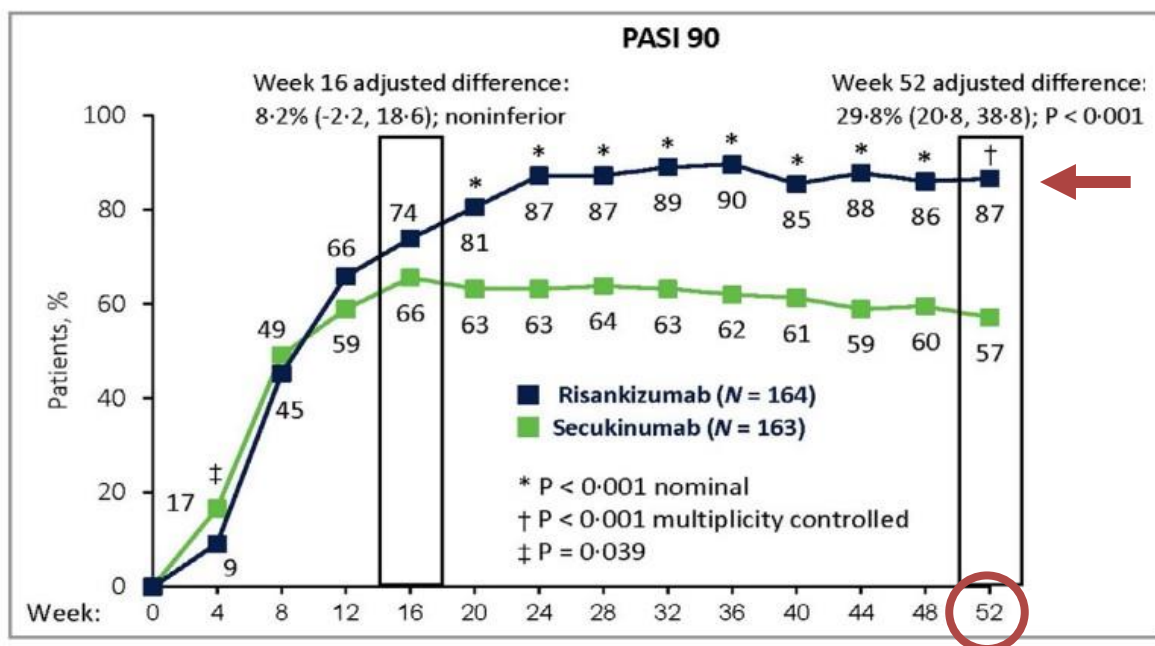

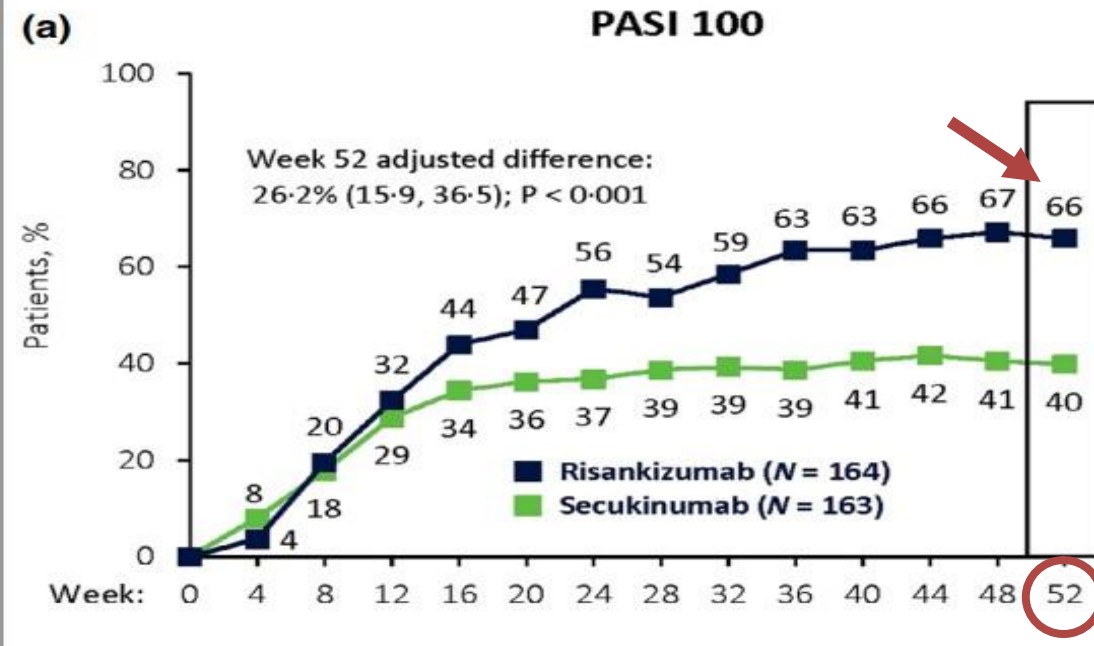

Received: 3 September 2022

Accepted: 16 November 2022

ORIGINAL ARTICLE



Efficacy and safety of risankizumab in Japanese patients with generalized pustular psoriasis or erythrodermic psoriasis: Primary analysis and 180-week follow-up results from the phase 3, multicenter IMMspire study

Keiichi Yamanaka¹   | Yukari Okubo²   | Ikuko Yasuda³ | Nobuo Saito³   |
Izabella Messina⁴   | Akimichi Morita⁵ 

- ✓ Em estudo de fase 3, publicado em 2022, o RZQ demonstrou eficácia e segurança na PE e psoríase pustulosa generalizada em pacientes japoneses.

| MOTIVOS DA APRESENTAÇÃO |

- ✓ Relatar um caso de psoríase eritrodérmica grave;
- ✓ Destacar a importância da chegada dos novos imunobiológicos;
- ✓ Demonstrar a excelente resposta sustentada ao RZQ em um caso de psoríase eritrodérmica.



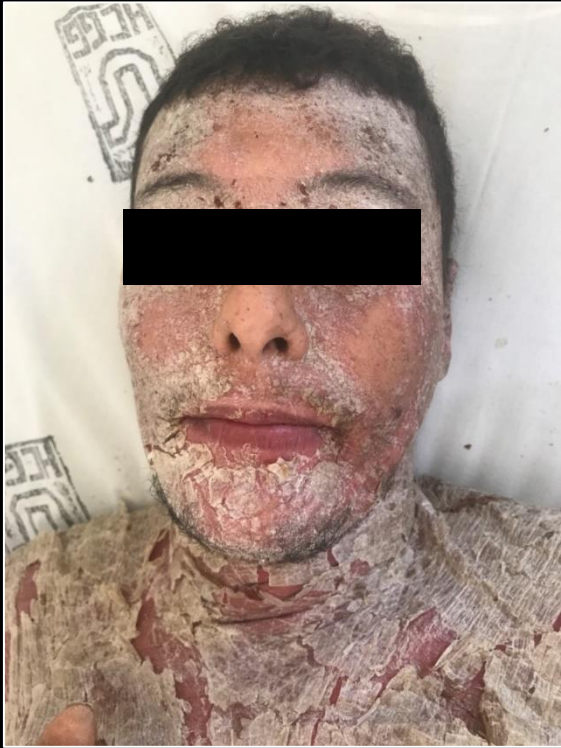

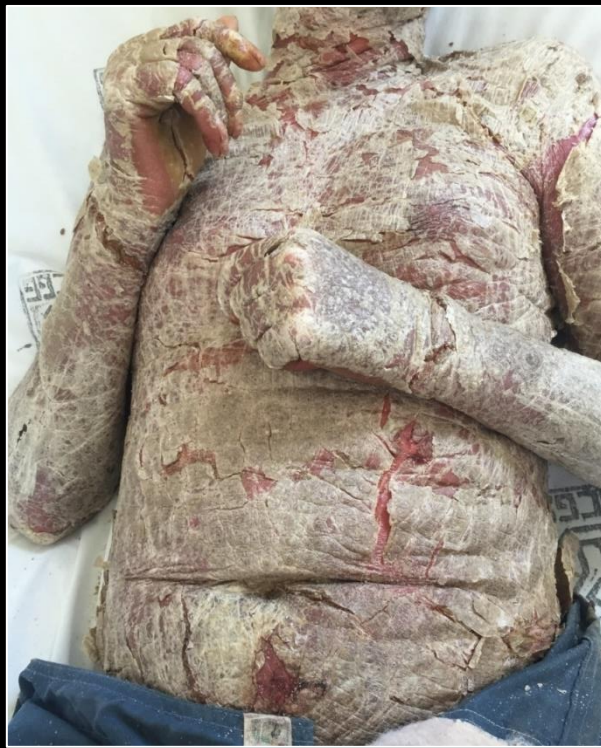

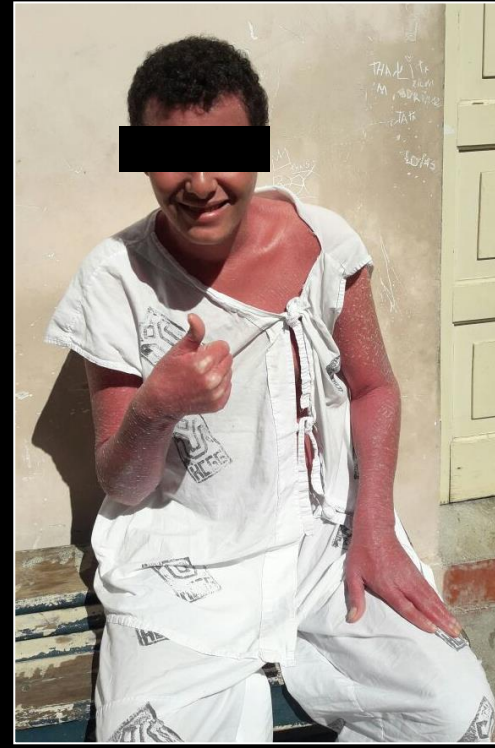

| AGRADECIMENTOS |

- ✓ Luíza Peres Barbosa;
- ✓ Raffany Pires Brand;
- ✓ Juliana Guimarães Guerra.

|REFERÊNCIAS|

- Yamanaka K, Okubo Y, Yasuda I, Saito N, Messina I, Morita A. Efficacy and safety of risankizumab in Japanese patients with generalized pustular psoriasis or erythrodermic psoriasis: Primary analysis and 180-week follow-up results from the phase 3, multicenter IMMspire study. J Dermatol. 2023;50(2):195-202.
- Lo Y, Tsai T-F, Updates on the Treatment of Erythrodermic Psoriasis. Psoriasis (Auckl). 2021;11:59-73.
- Crowley JJ, Langley RG, Gordon KB, Pinter A, Ferris LK, Rubant S et al. Efficacy of Risankizumab versus Secukinumab in Patients with Moderate-to-Severe Psoriasis: Subgroup Analysis from the IMMerge Study. Dermatol Ther. 2022;12(2):561-575.
- Consenso brasileiro de psoríase 2020: algoritmo de tratamento da Sociedade Brasileira de Dermatologia - 3. ed. - Rio de Janeiro.
- Gripp, Alexandre et al. Manejo do paciente grave internado. Consenso Brasileiro de Psoríase 2012: guias de avaliação e tratamento. Tradução . Rio de Janeiro: Sociedade Brasileira de Dermatologia, 2012.
- Mrowietz, U., Domm S. Systemic steroids in the treatment of psoriasis: what is fact, what is fiction? Journal of the European Academy of Dermatology and Venereology, 27(8), 1022–1025.
- Rosenbach M, Hsu S, Korman NJ, Lebwohl MG, Young M, Bebo Jr BF et al. Treatment of erythrodermic psoriasis: From the medical board of the National Psoriasis Foundation. J Am Acad Dermatol. 2010;62(4):655-62.

MUITO OBRIGADO

