



Hospital Federal da Lagoa
Serviço de Dermatologia
Chefia: Dr. João Carlos Regazzi Avelleira

Desafio dermatoscópico de lesões rosadas

**Jhonata Luiz Lino de Aquino
Camila Freire de Andrade Pinto
Gabriela Menegol Bassani
Raissa Coelho Andrade
Flavia de Freire Cassia
Juliana Corrêa Marques da Costa**

setembro/2023

Caso clínico

Paciente JJS do sexo masculino, 64 anos, natural e procedente do Rio de Janeiro-RJ.

Encaminhado da APS por lesão elevada em pé esquerdo que surgiram há 2 anos, apresentando episódios de dor e sangramento.

HMP: AVC, depressão e HAS.

M: Losartana, atenolol, anlodipino, clonazepam, fluoxetina, sertralina, cinarizina.



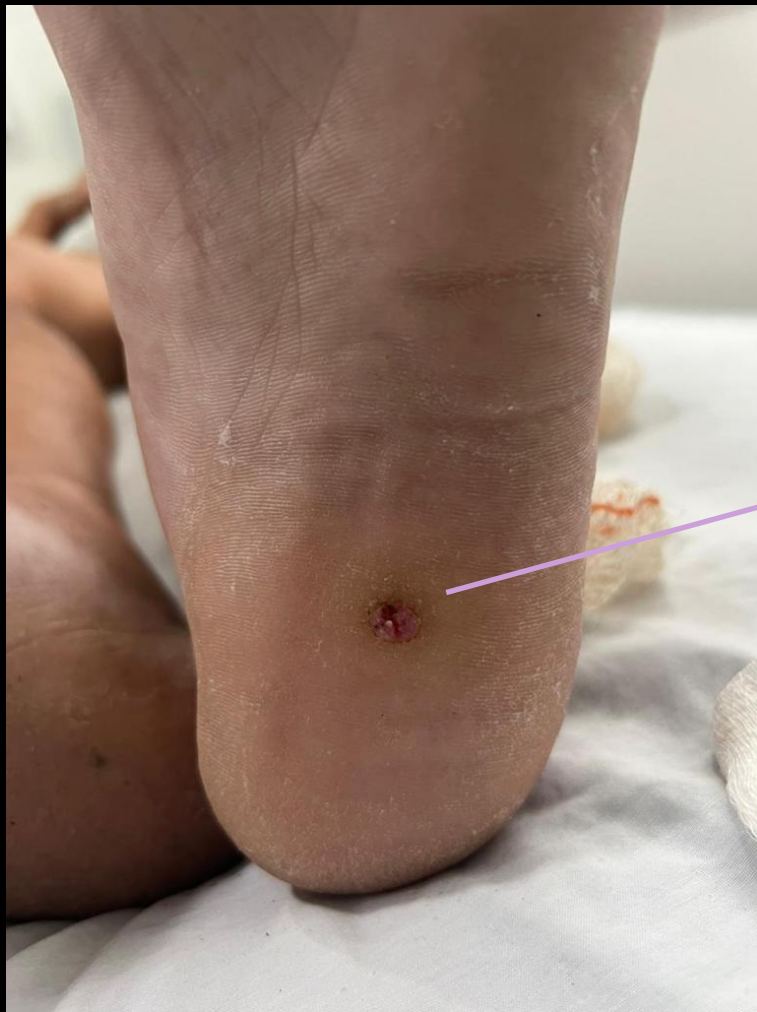

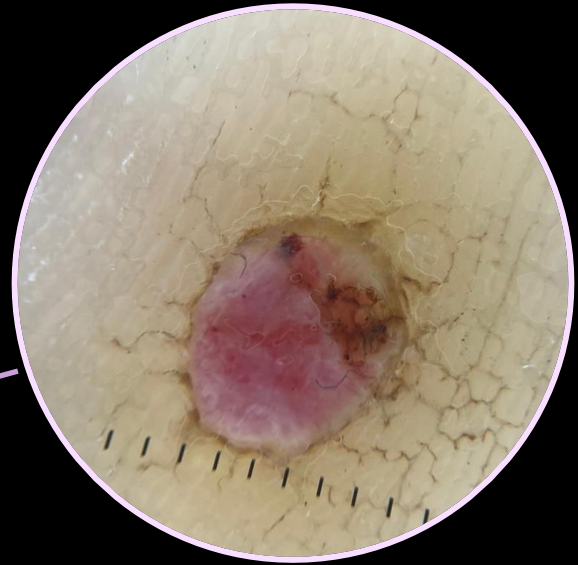

Pápula eritematosa, friável, de ~ 8 mm, em região plantar esquerda.



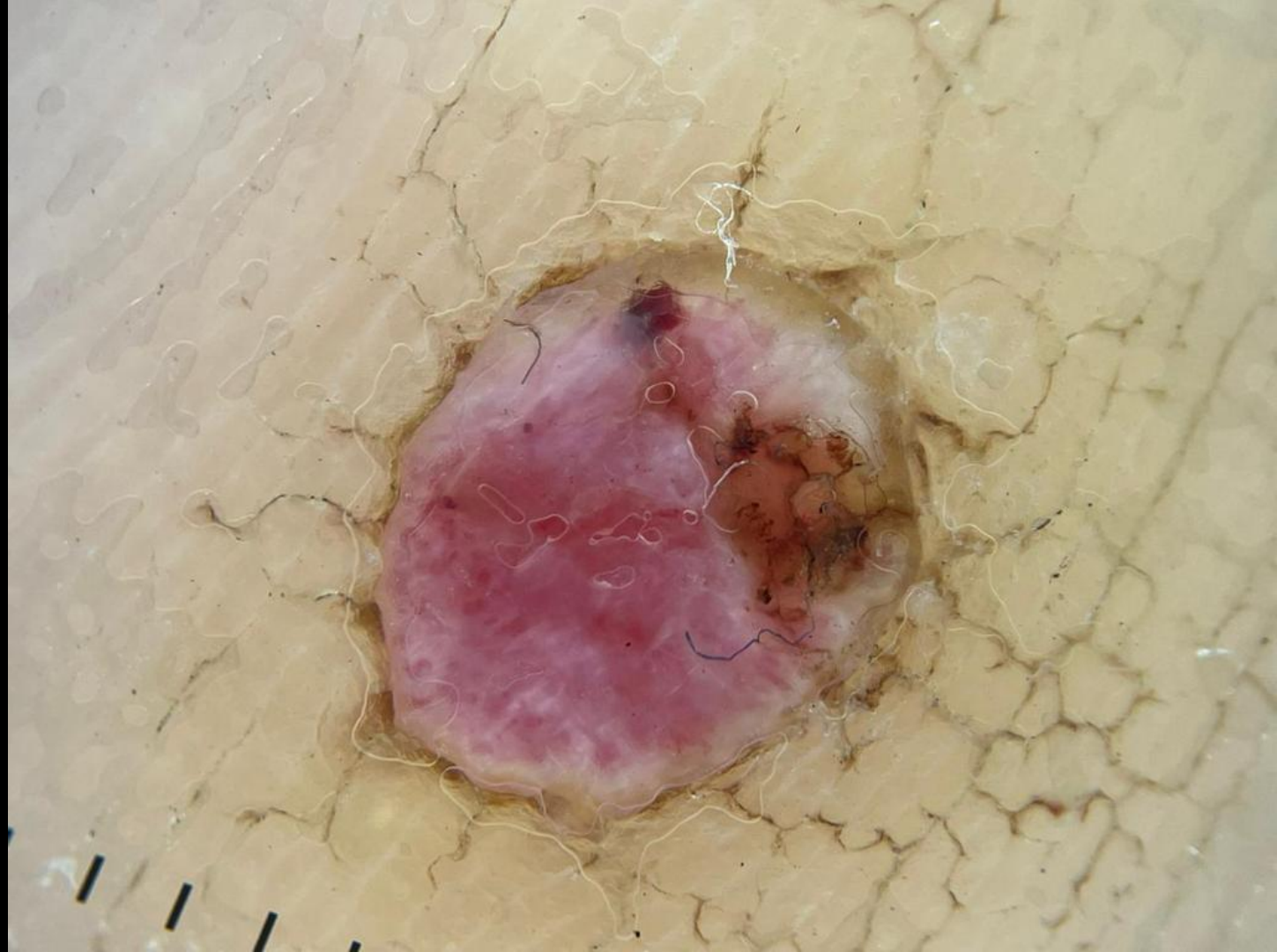

Área vermelho-leitosa



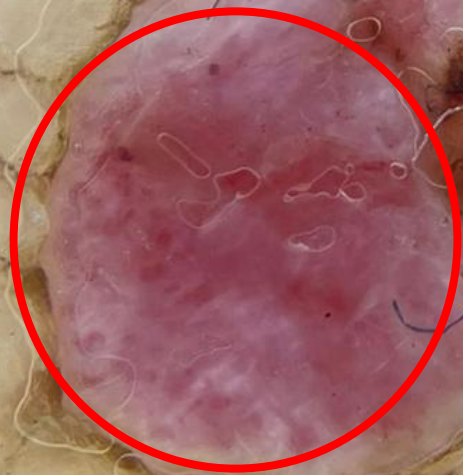

Crisálidas



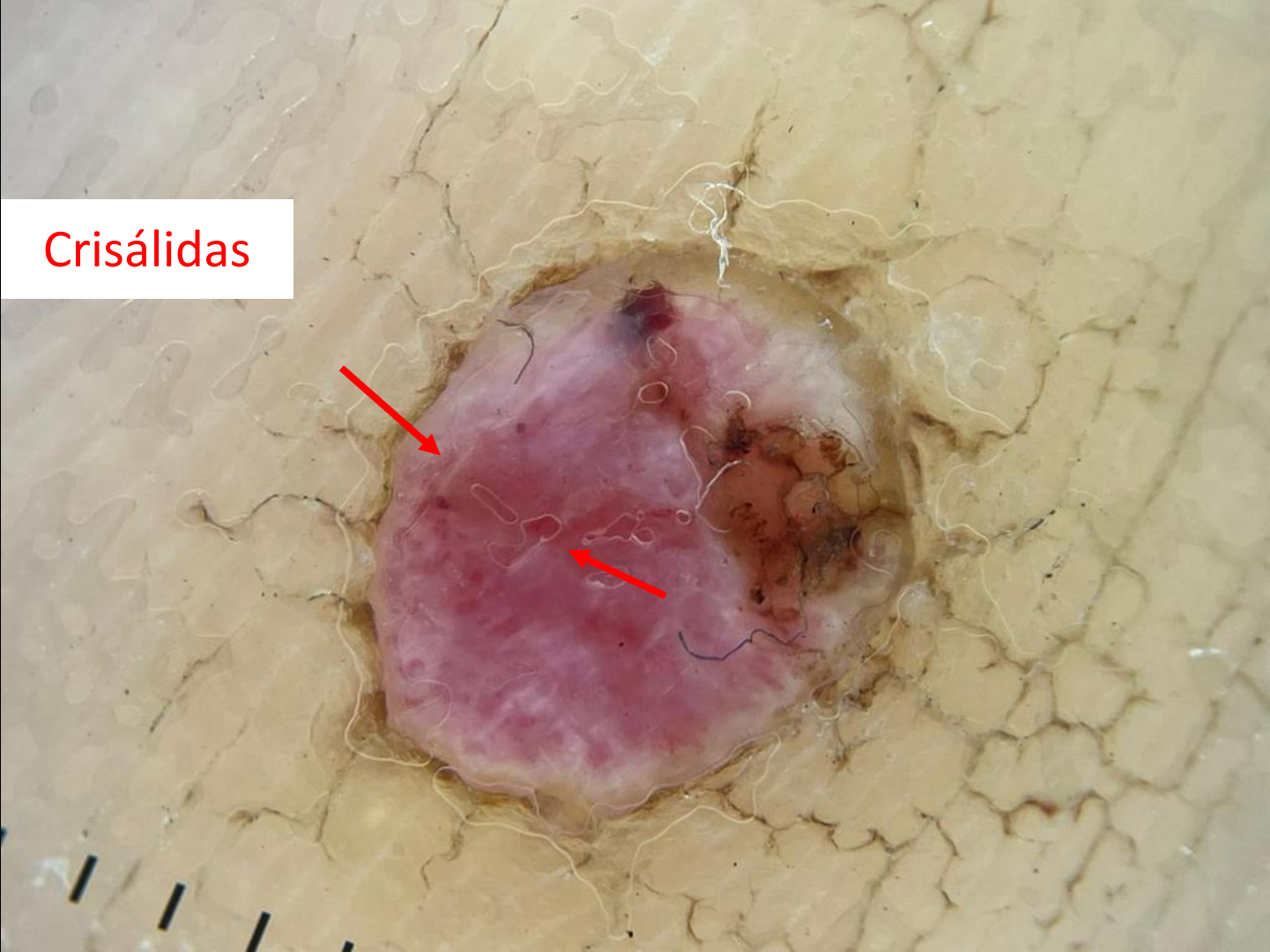

Vasos em ponto



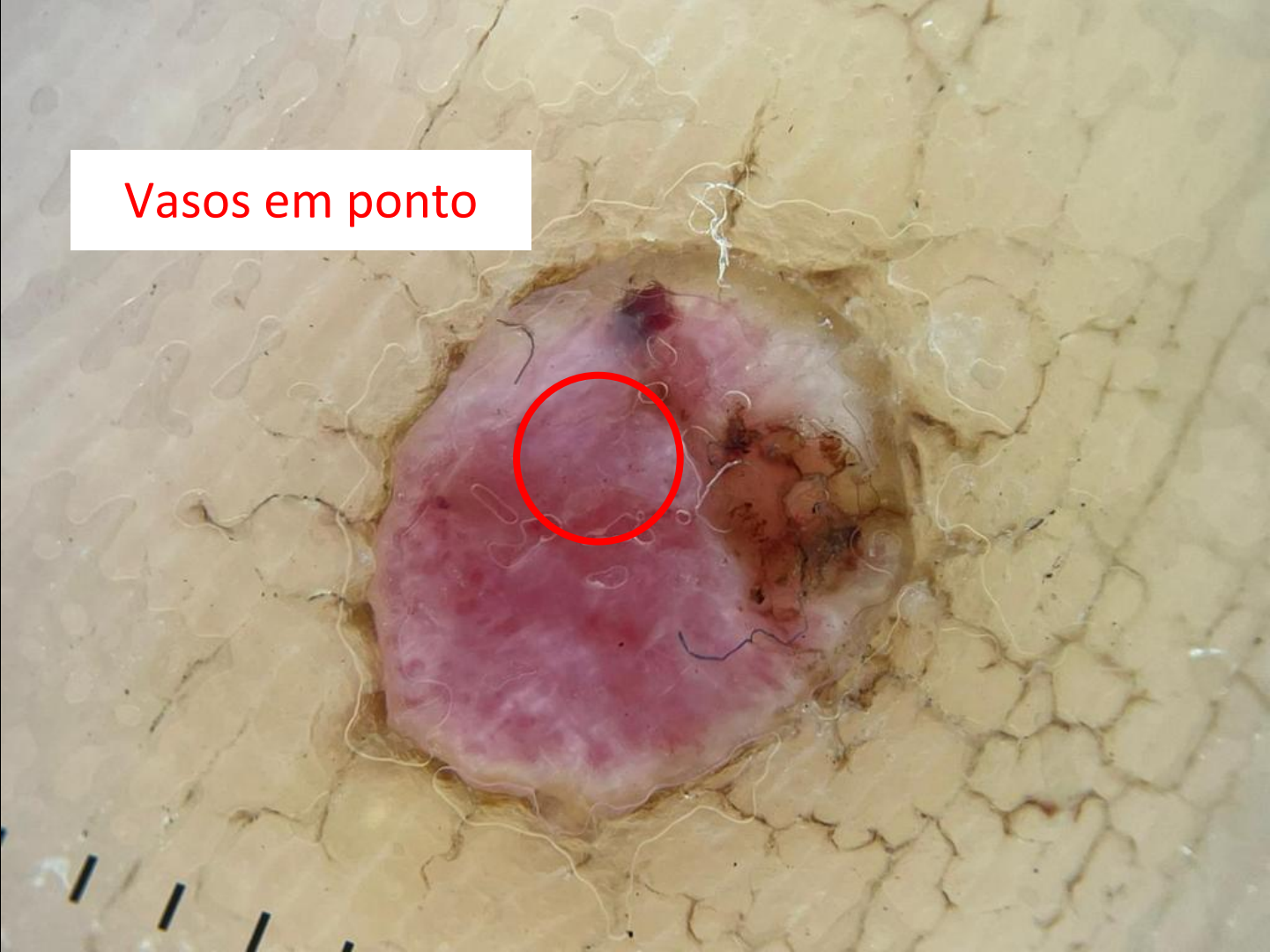

Crosta hemática



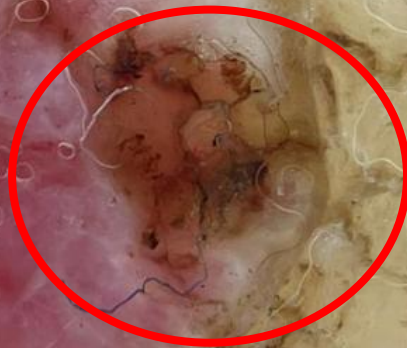

Hipóteses diagnósticas

- Poroma
- Granuloma piogênico
- Melanoma amelanótico

Conduta

- Excisão com margens exíguas

Patologia

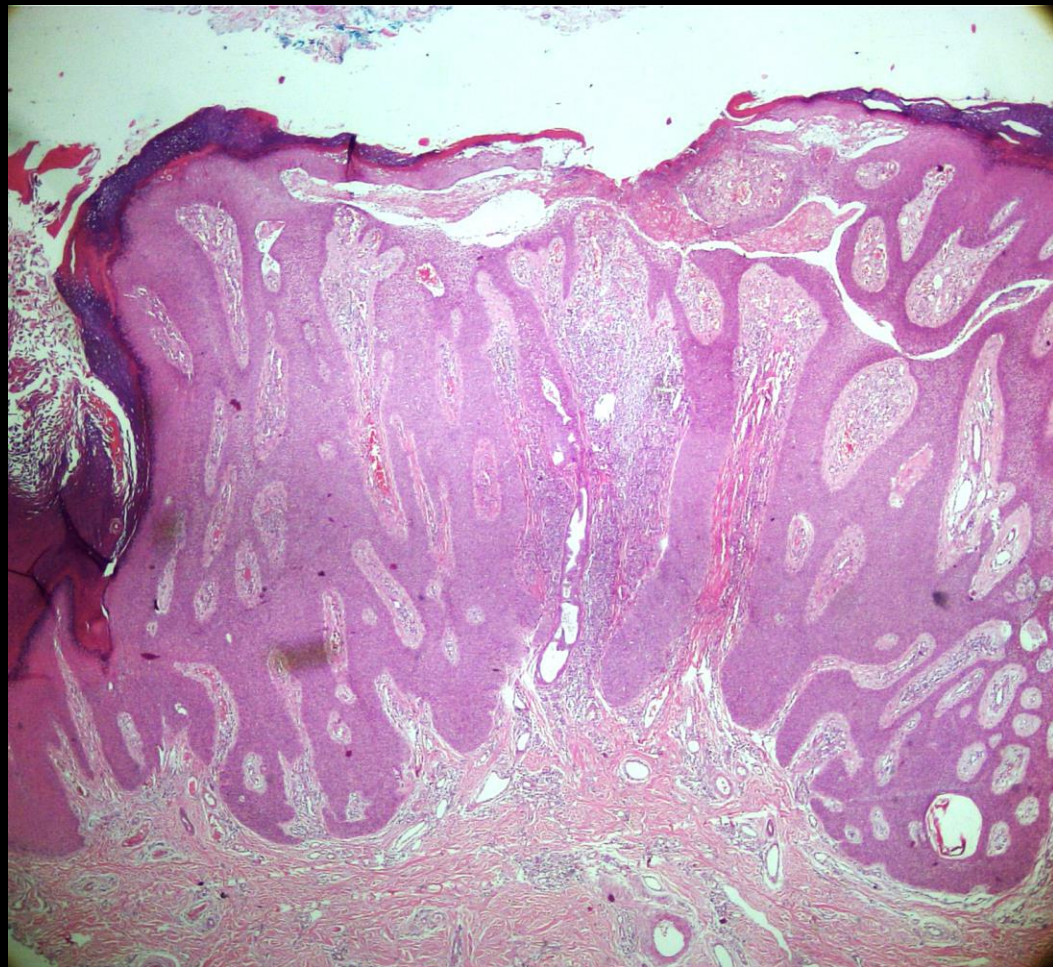

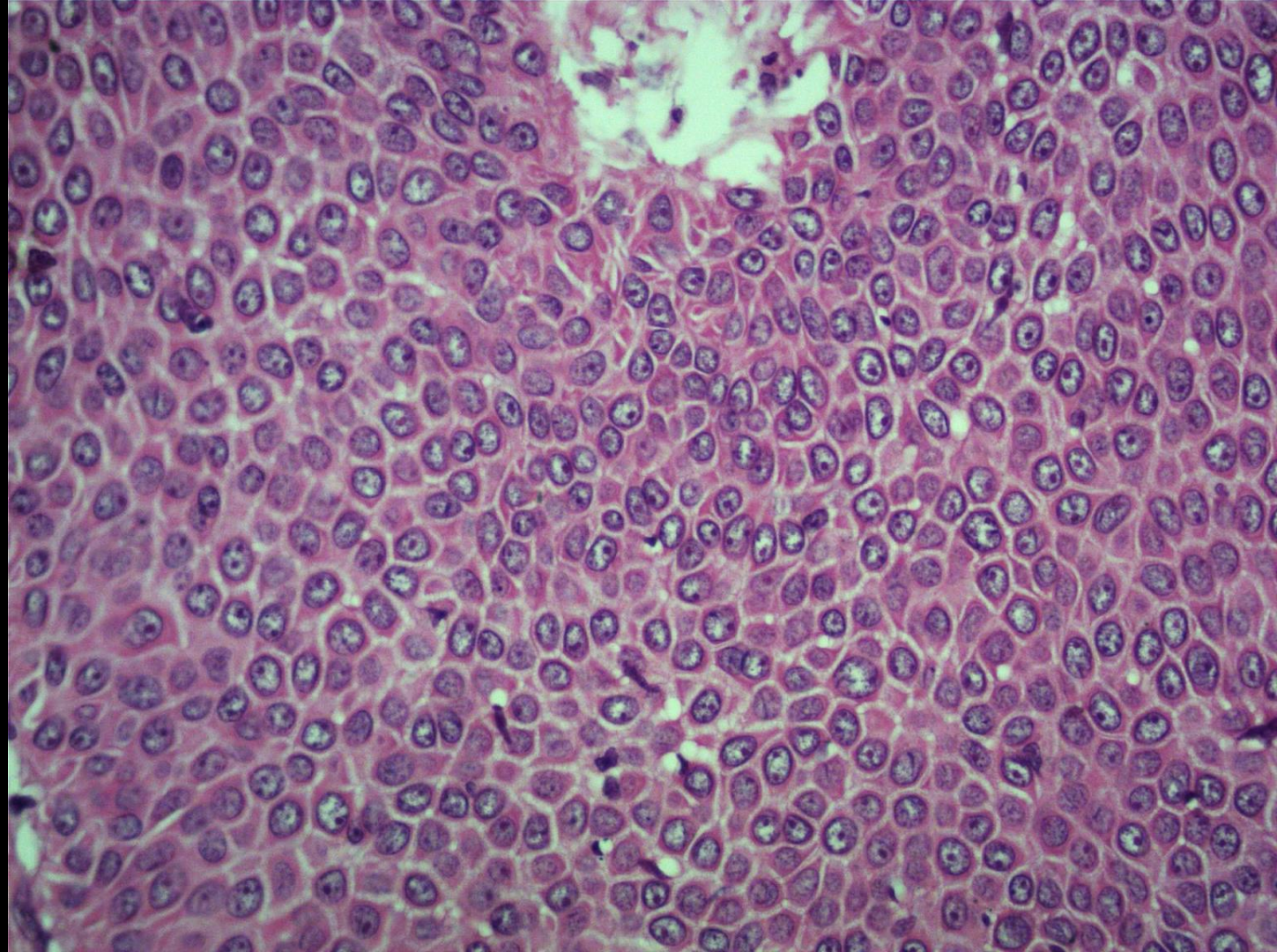

QUADRO CLÍNICO



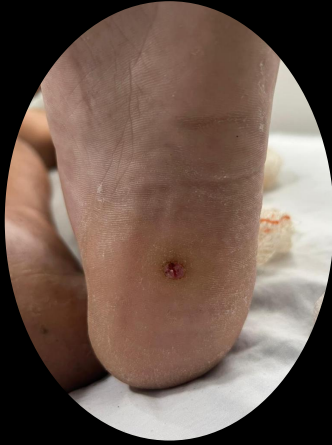

DERMATOSCOPIA



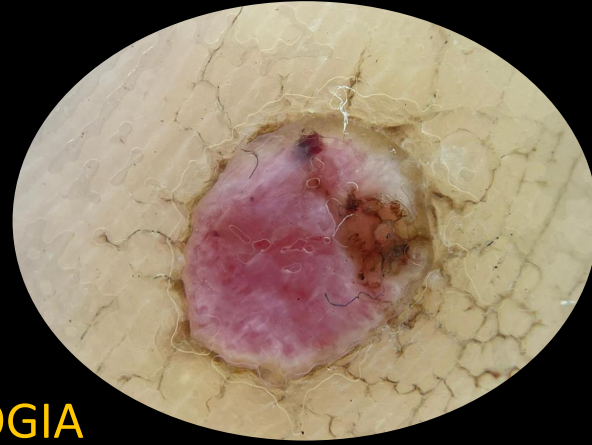

HISTOPATOLOGIA



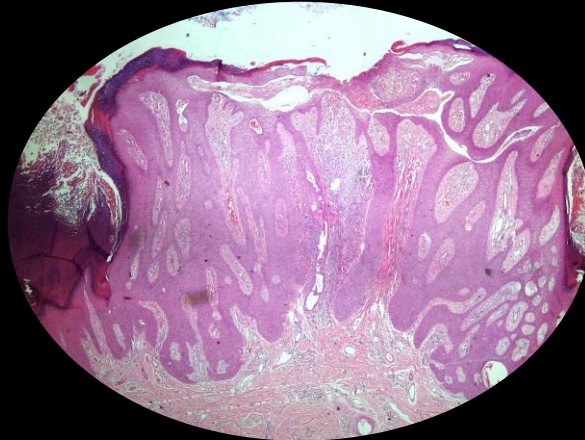

Poroma

Poroma

- Neoplasia de anexo benigna com com diferenciação poroide (ducto terminal)
- Mais frequente em adultos com idade superior a 40 anos
- Pápula ou placa única, eritematosa, normocrômica ou hiperocrômica
- Localizada principalmente na planta ou palma
- Tratamento é a excisão cirúrgica da lesão

Dermatoscopia poroma

- Área vermelho-leitosa
- Polimorfismos vascular
- Estruturas vasculares com halo branco
- Crisálidas

Dermatoscopia poroma

- Vaso em Flor (a)
- Vaso em Folha (b)



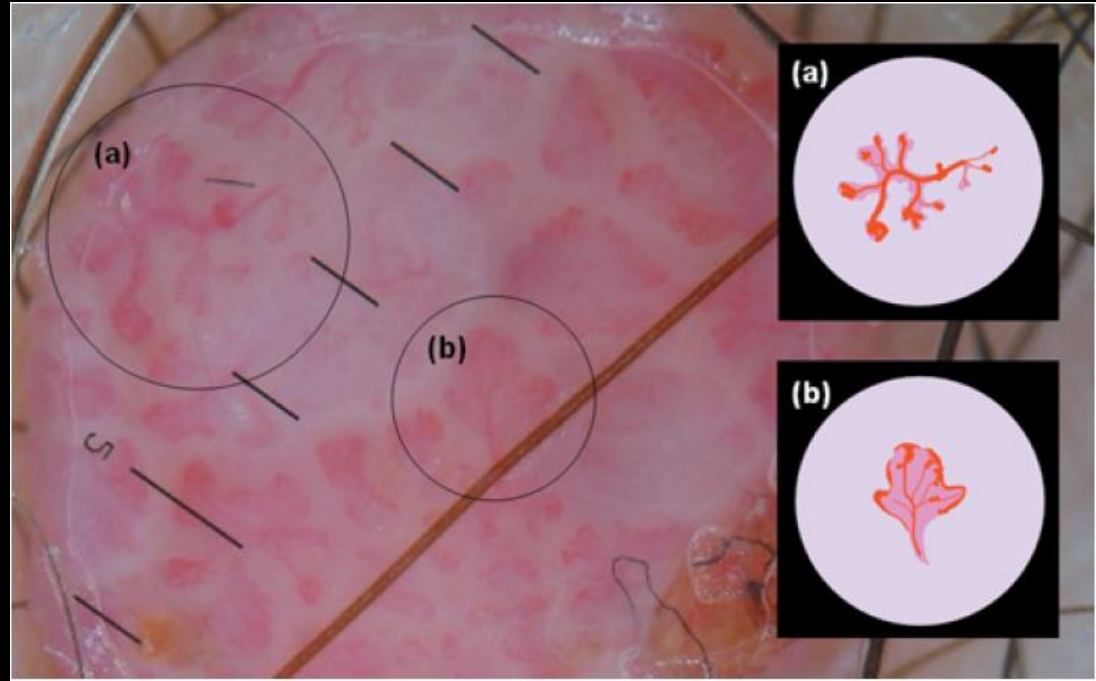

Aydingoz I. E. (2009). New dermoscopic vascular patterns in a case of eccrine poroma.

Lesões rosadas

Lesões rosadas

- "Lesão solitária de coloração rósea com pouco ou nenhum pigmento".
- Geralmente trazem pouca informação ao exame clínico e à dermatoscopia.

Lesões rosadas

- Maior importância com o advento da luz POLARIZADA na dermatoscopia.

Review

➤ J Am Acad Dermatol. 2010 Sep;63(3):361-74; quiz 375-6.

doi: 10.1016/j.jaad.2009.11.698.

How to diagnose nonpigmented skin tumors: a review of vascular structures seen with dermoscopy: part I. Melanocytic skin tumors

Iris Zalaudek ¹, Jürgen Kreusch, Jason Giacomel, Gerardo Ferrara, Caterina Catricalà, Giuseppe Argenziano

Review

➤ J Am Acad Dermatol. 2010 Sep;63(3):377-86; quiz 387-8.

doi: 10.1016/j.jaad.2009.11.697.

How to diagnose nonpigmented skin tumors: a review of vascular structures seen with dermoscopy: part II. Nonmelanocytic skin tumors

Iris Zalaudek ¹, Jürgen Kreusch, Jason Giacomel, Gerardo Ferrara, Caterina Catricalà, Giuseppe Argenziano

1º Passo

Padrões vasculares

Ponto



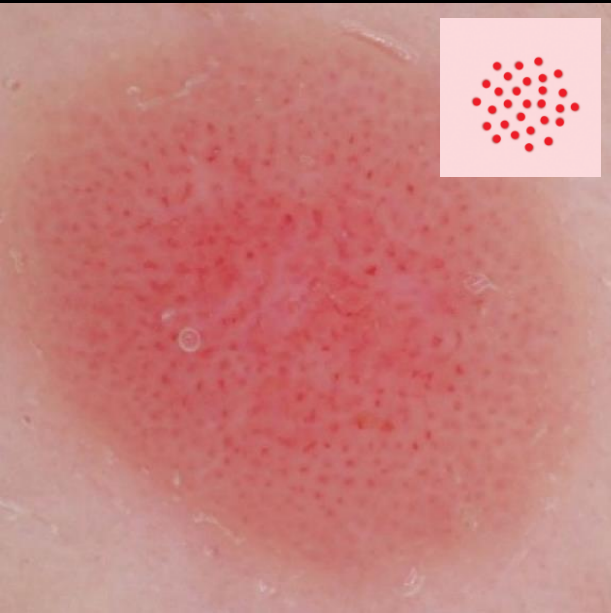

Acantoma de células claras, melanoma,
Doença de Bowen.

Vírgula



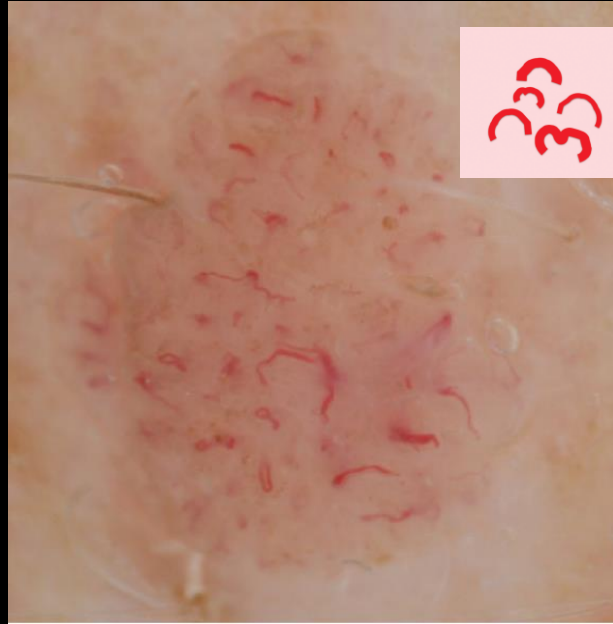

Nevo intradérmico.

Linear irregular



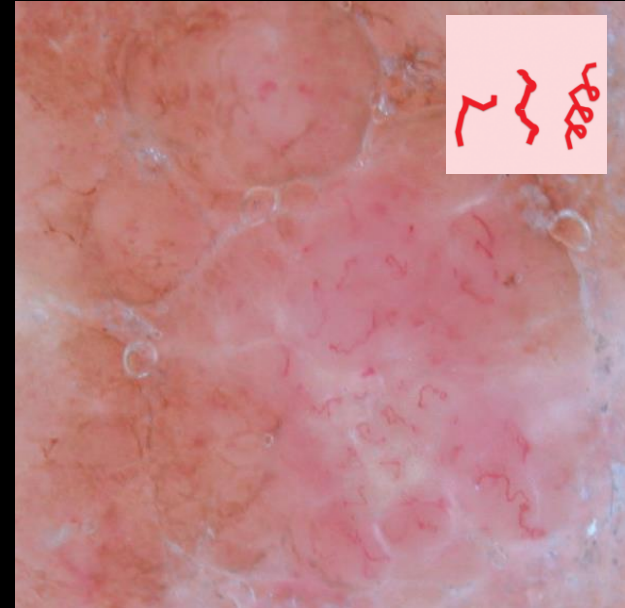

Melanoma amelanótico.

Padrões vasculares

Glomerular



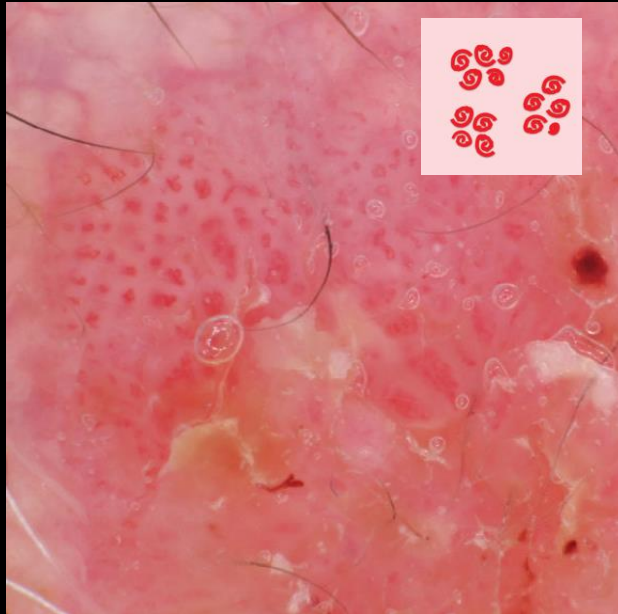

Doença de Bowen.

Grampo



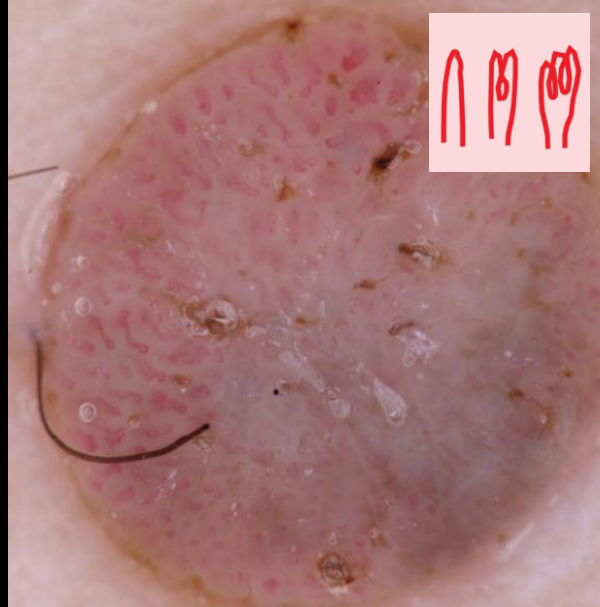

Ceratose seborreica, acantoma de células claras.

Arboriforme

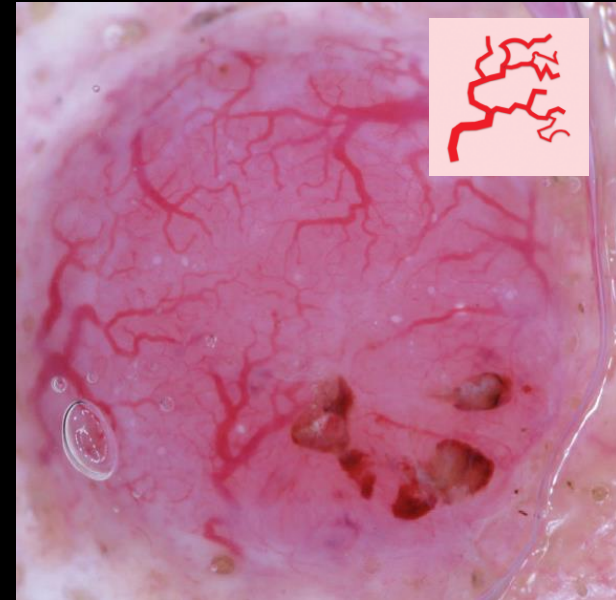

Carcinoma basocelular.

2º Passo

Arranjo dos vasos

Regular



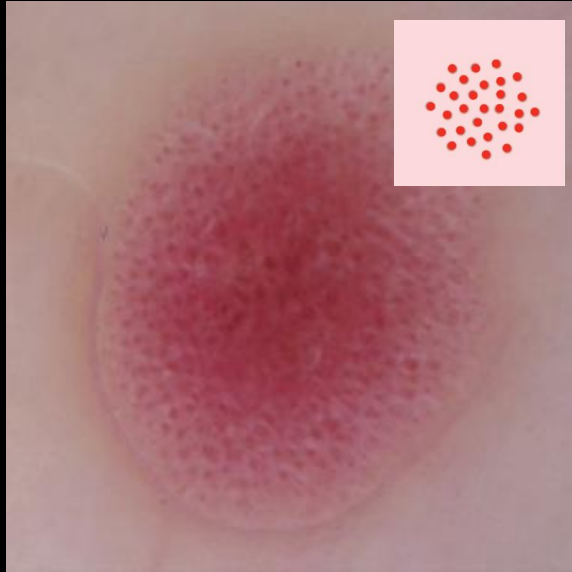

Ceratose seborreica, nevo intradérmico, Nevo de Spitz.

Cordão



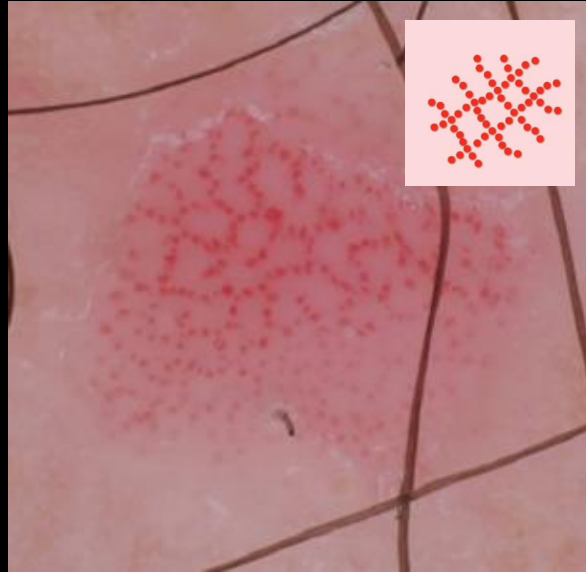

Acantoma de células claras.

Agrupado



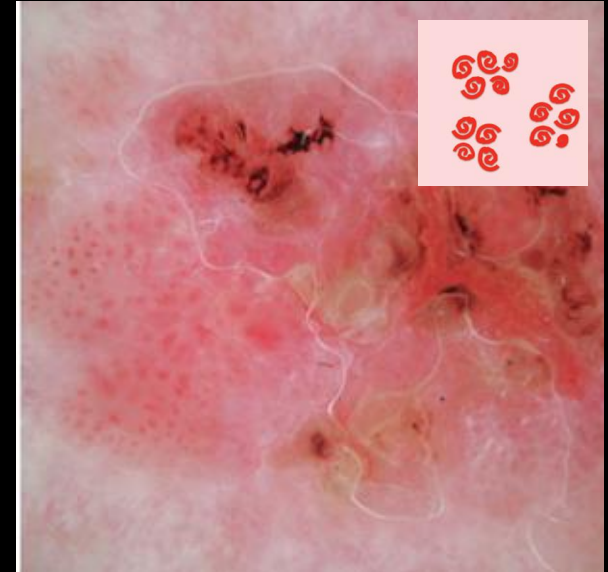

Doença de Bowen.

Arranjo dos vasos

Radial



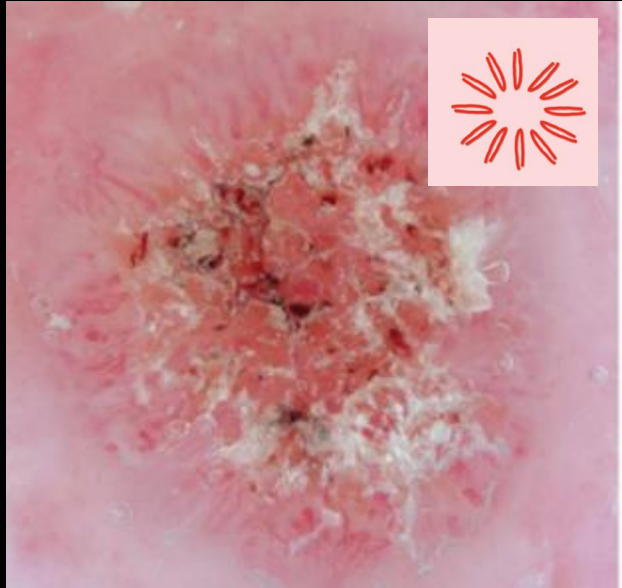

Ceratocantoma.

Ramificado



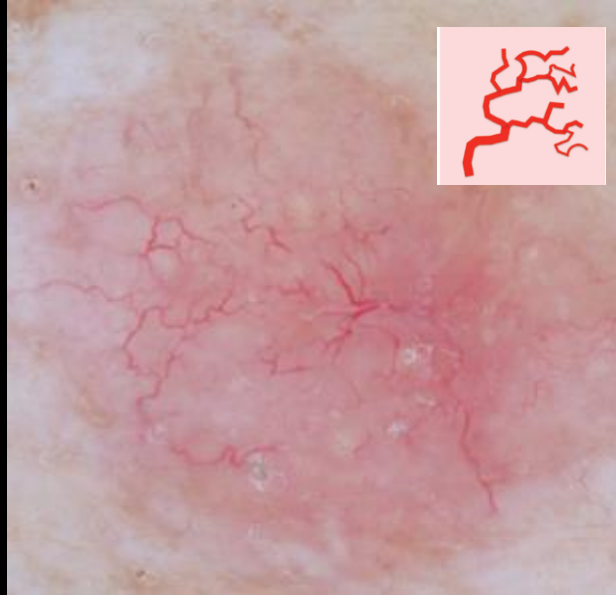

CBC

Irregular

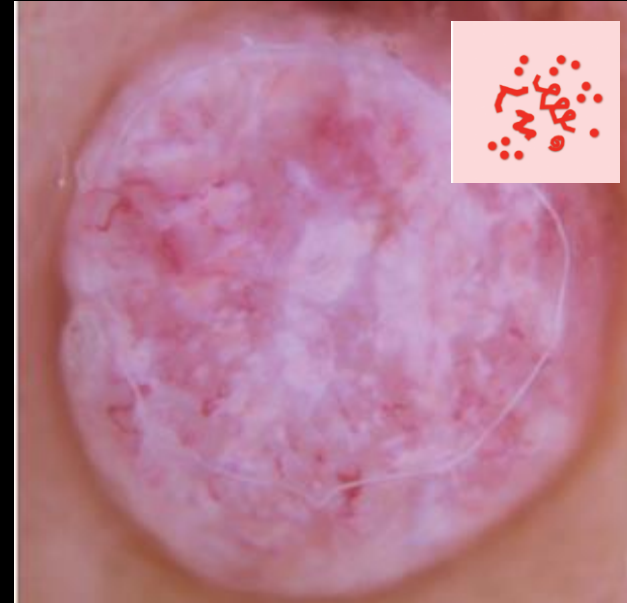

Melanoma

3º Passo

Critérios adicionais

Crisálidas



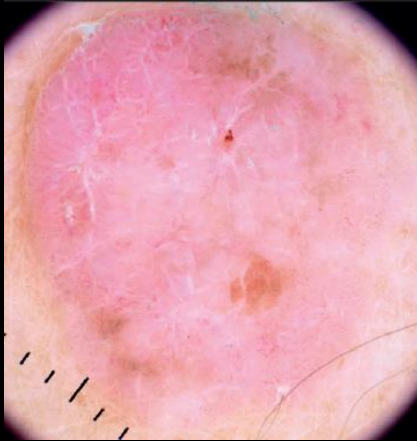

CBC, melanoma

Halo branco perivascular



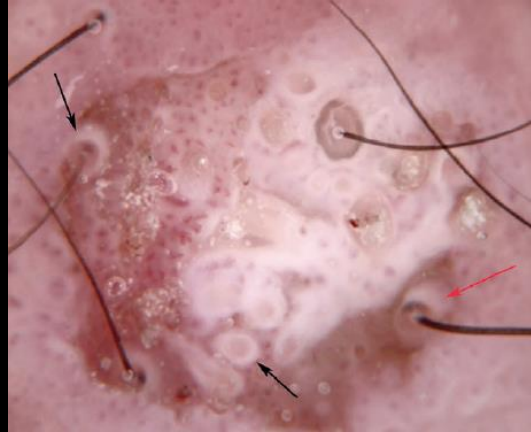

CEC, ceratose actínica

Ulceração



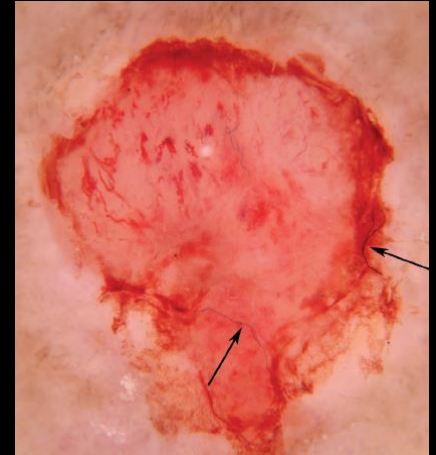

CBC, melanoma, CEC

Caso clínico



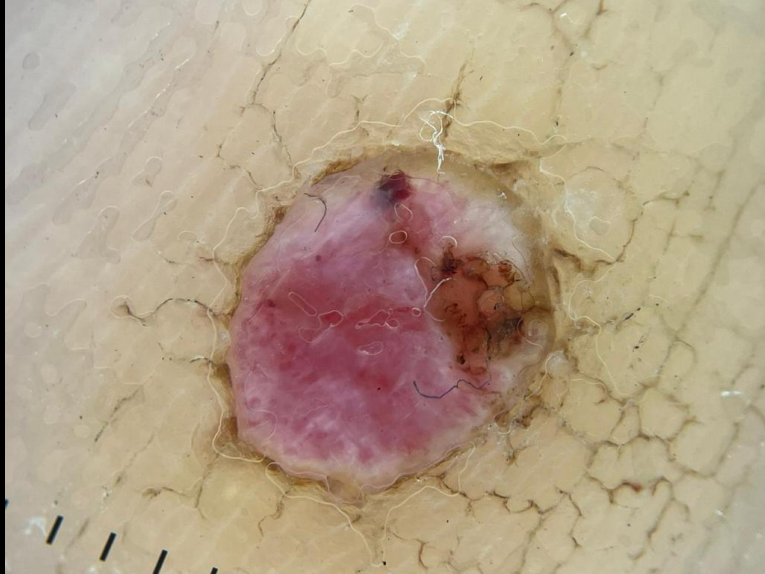

- Vasos em ponto
- Agrupados
- Crisálidas e ulceração

Motivo da apresentação

- Demonstrar os padrões vasculares das lesões rosadas.
- Salientar que o diagnóstico clínico-dermatoscópico dessas lesões é desafiador.
- Reforçar a importância do diagnóstico histopatológico das lesões rosadas.

Bibliografia

1. Zaballos, P et al. (2018). Dermoscopy of Adnexal Tumors.
2. Aydingoz I. E. (2009). New dermoscopic vascular patterns in a case of eccrine poroma.
3. Zalaudek, I., Kreusch, J., Giacomel, J., Ferrara, G., Catricalà, C., & Argenziano, G. (2010). How to diagnose nonpigmented skin tumors: a review of vascular structures seen with dermoscopy: part I. Melanocytic skin tumors. *Journal of the American Academy of Dermatology*.
4. Zalaudek, I., Kreusch, J., Giacomel, J., Ferrara, G., Catricalà, C., & Argenziano, G. (2010). How to diagnose nonpigmented skin tumors: a review of vascular structures seen with dermoscopy: part II. Nonmelanocytic skin tumors. *Journal of the American Academy of Dermatology*.
5. Fundamentos de dermatoscopia: atlas dermatológico. Ramos-e-Silva, M; Campos-do-Carmos, G; Marques-da-Costa, J. 2 ed. Rio de Janeiro. 2017.
6. Dermatoscopy of non-pigmented skin tumors. Pink-Think-Blink. Zalaudek, I, Argenziano; G; Giacomel, J. CRC press. 2015.