



Metástase cutânea de carcinoma gástrico: relato de caso

Marília Barbosa Cavalcante Silva
Giovanna Abrantes Pimenta de Figueiredo
Marcella Oliveira Menezes Quitete de Campos
Paula Cardoso Corrêa Filgueiras
Paulo Antônio Oldani Félix
Christiane Gomes Belinho Cruz

Caso clínico

IDENTIFICAÇÃO:

- Masculino
- 45 anos
- Casado
- Garçon
- Natural do Ceará e residente no Rio de Janeiro

QUEIXA PRINCIPAL:

- “Caroços no couro cabeludo”

Caso clínico

HISTÓRIA DA DOENÇA ATUAL:

- Paciente encaminhado ao nosso serviço devido ao surgimento, há cerca de um ano, de lesões no couro cabeludo, que posteriormente progrediram para região axilar esquerda e crista ilíaca direita. Negava sintomas associados.

Caso clínico

HISTÓRIA PATOLÓGICA PREGRESSA:

- Adenocarcinoma gástrico em 2019
- Gastrectomia total em julho/2019
- Em Qt paliativa (Estágio IV)

HISTÓRIA SOCIAL:

- Nega tabagismo e etilismo

HISTÓRIA FAMILIAR:

- Pais hipertensos e diabéticos







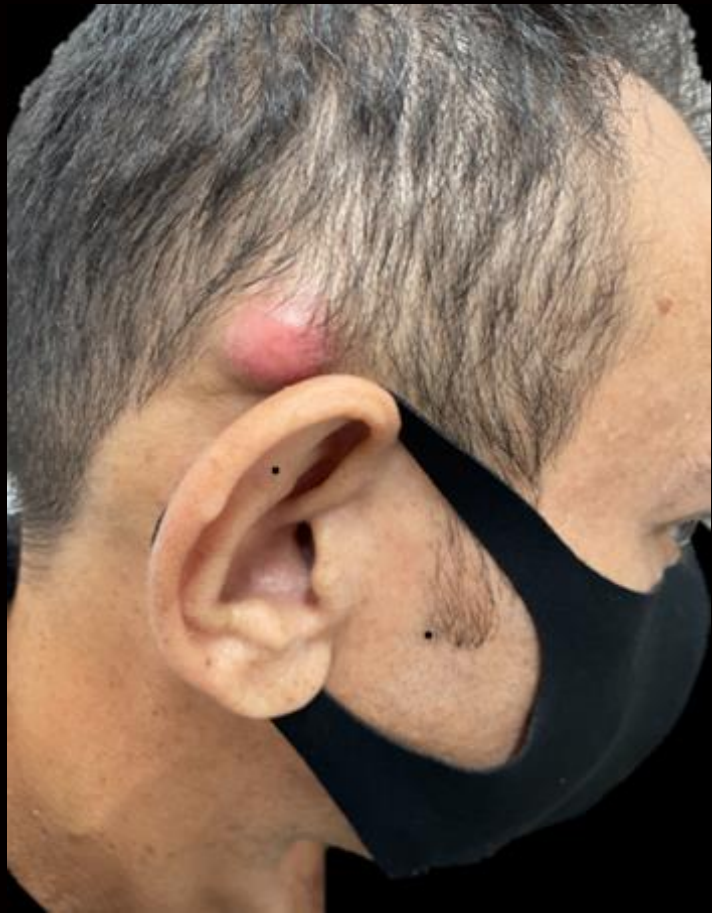

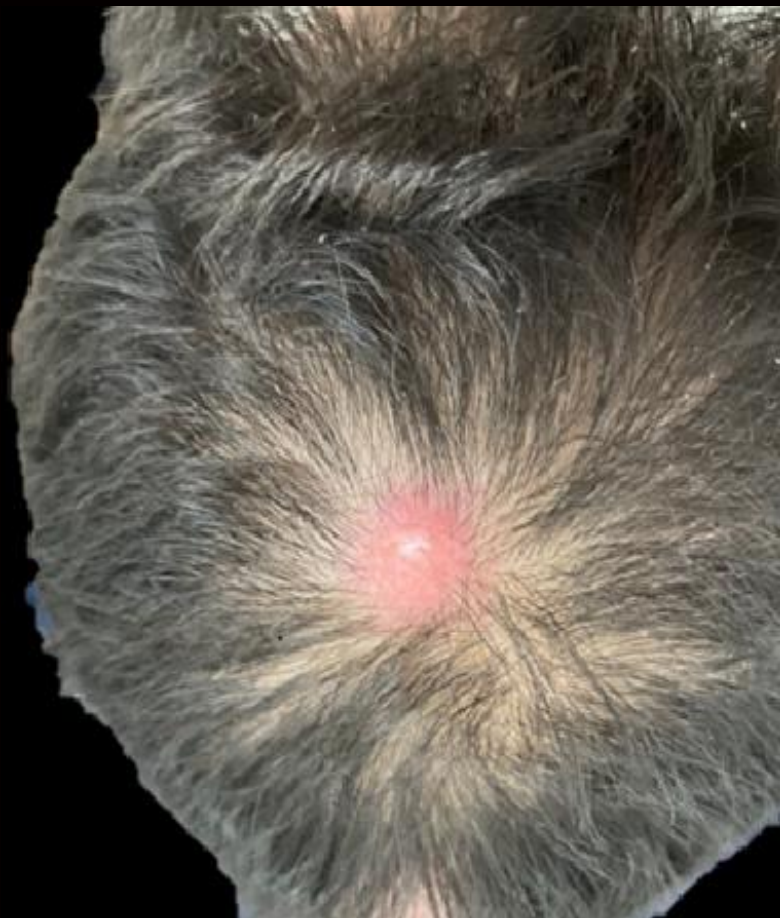

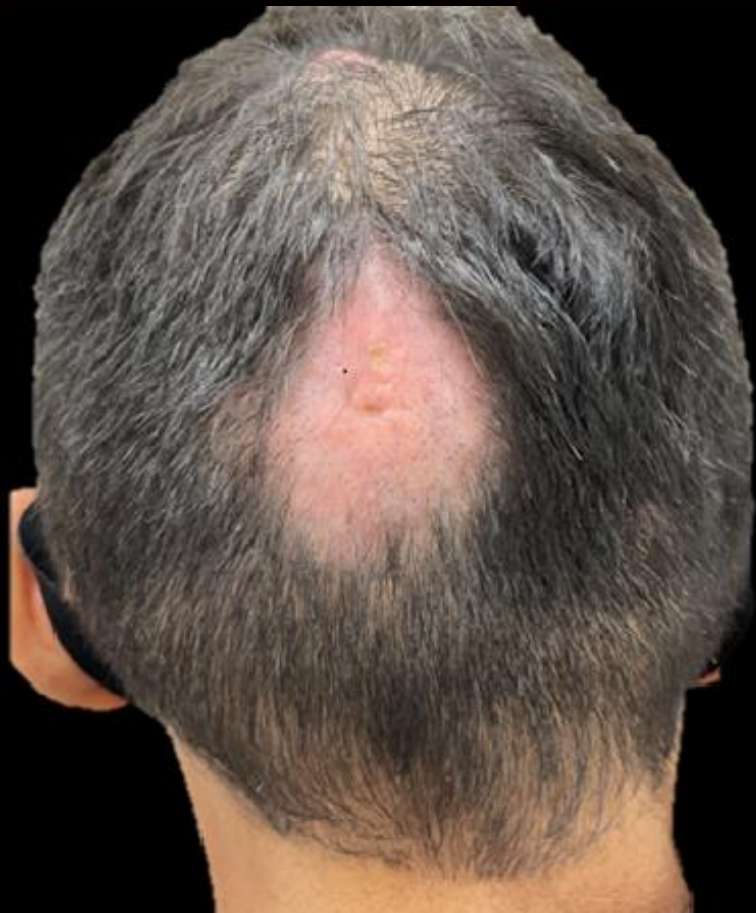

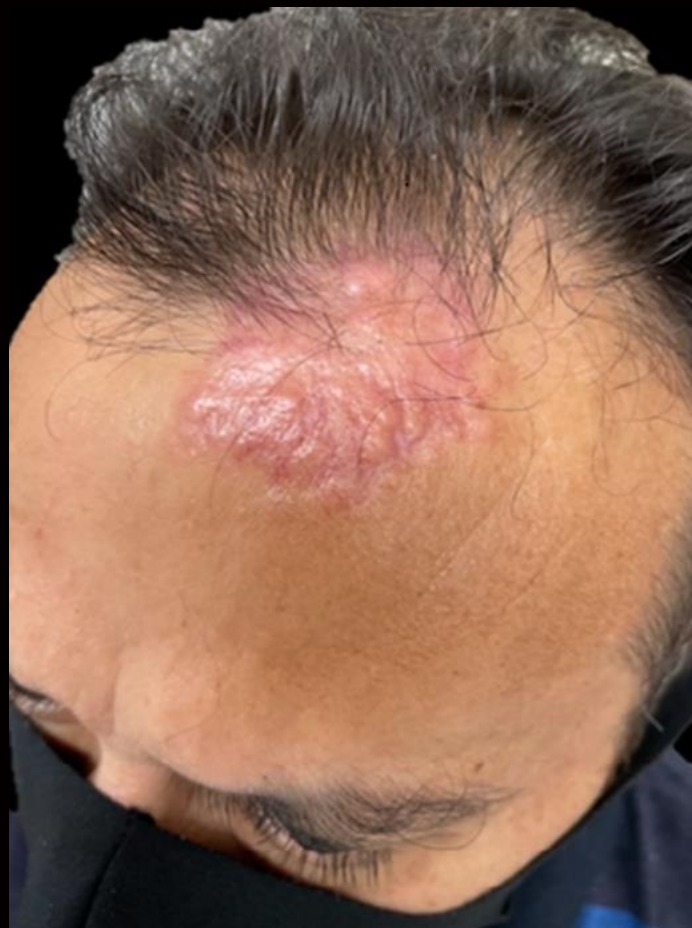

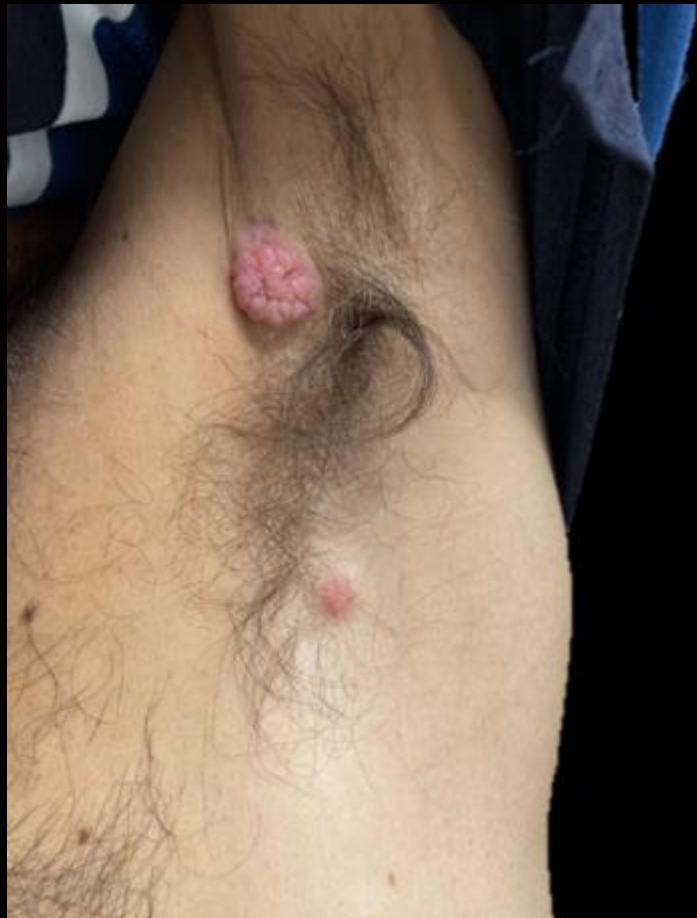

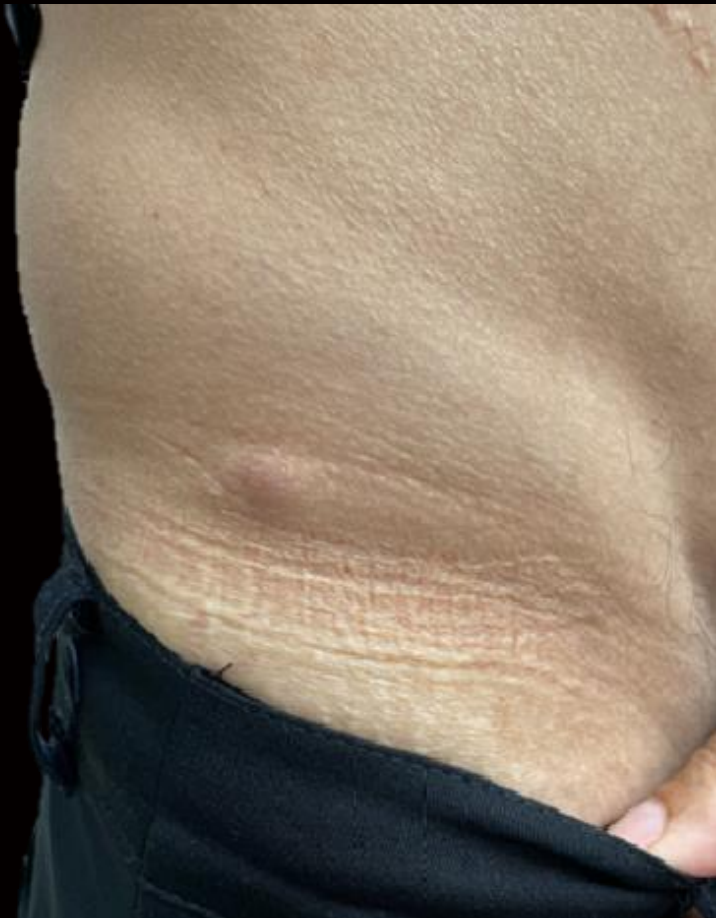

Hipóteses diagnósticas

**Metástase
cutânea**

Hipóteses diagnósticas

**Metástase
cutânea**

**Linfoma
cutâneo**

Conduta



Biópsia cutânea



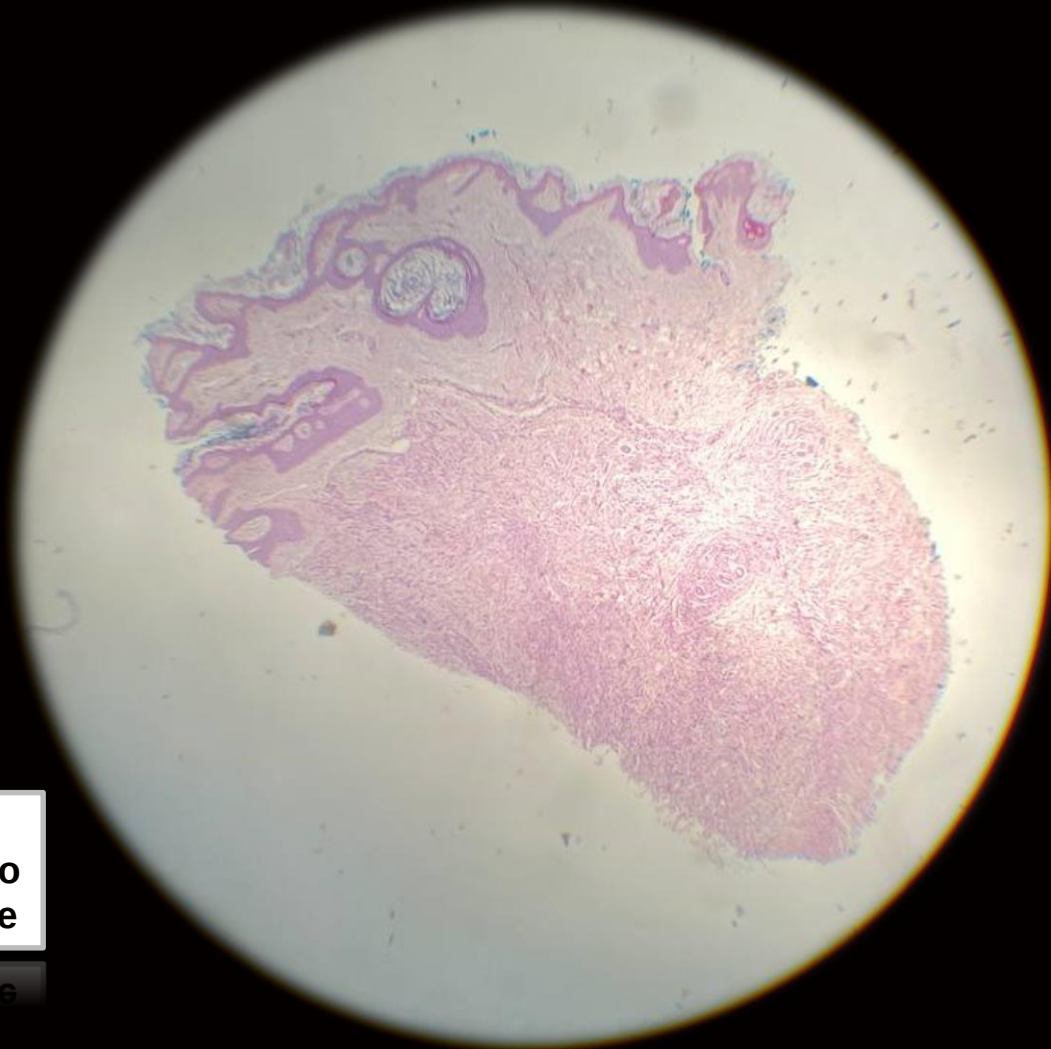

**Infiltração difusa de
células neoplásicas ao
longo de toda a derme**

longo de toda a derme

**Células em anel de
sinete de permeio**



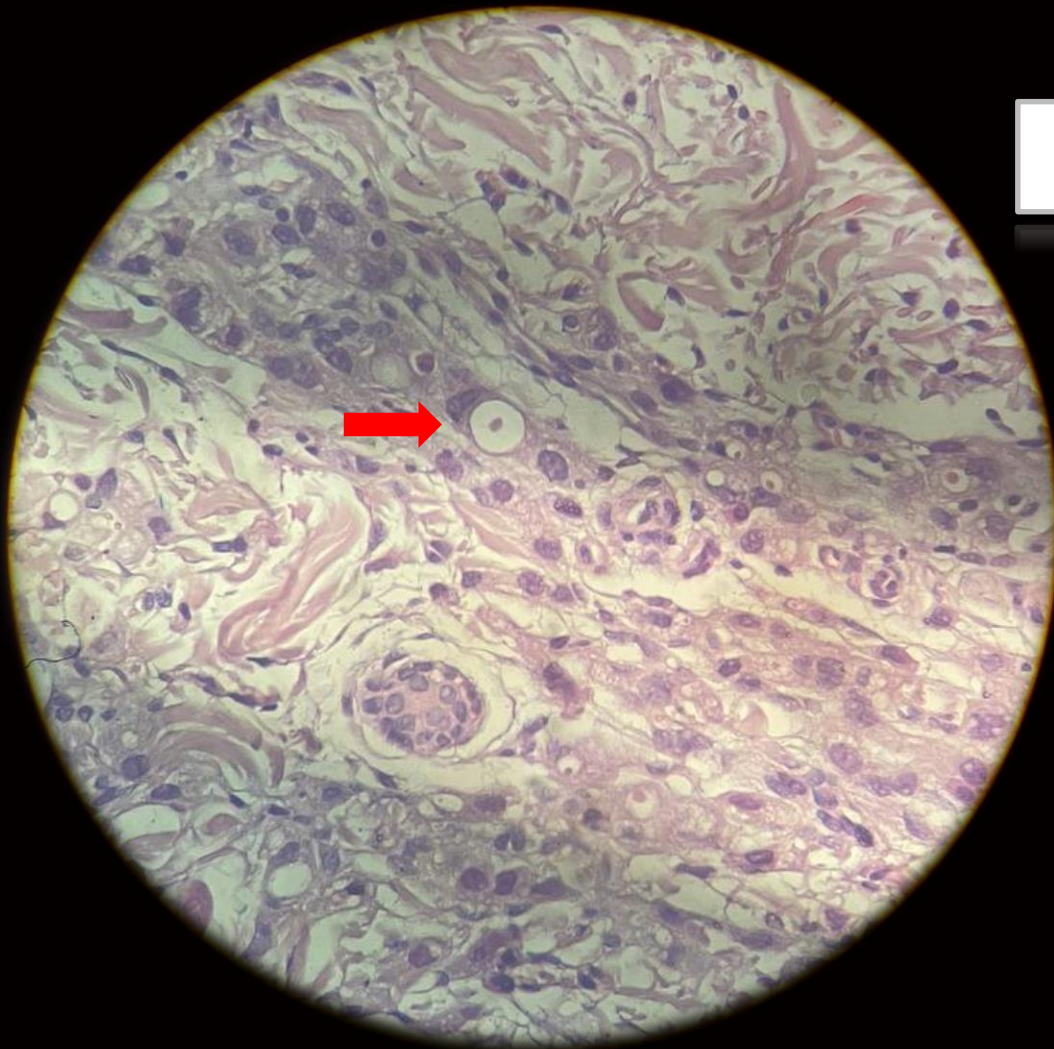

Imuno-histoquímica

POSITIVIDADE PARA:

AE1/AE3

CEA

CK7 FOCAL

NEGATIVIDADE PARA:

S100

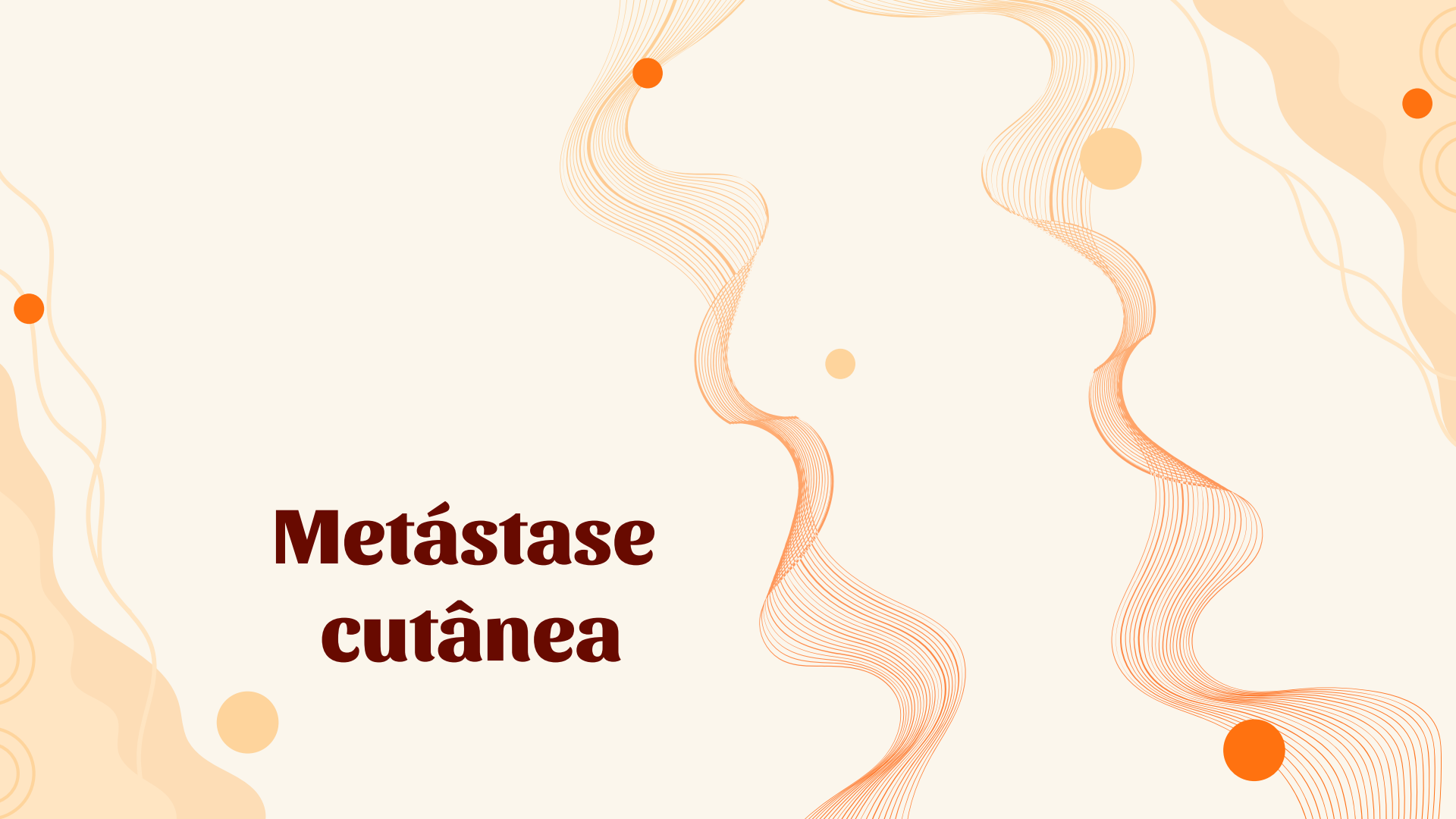

The background is a light cream color with several decorative elements. There are multiple wavy, ribbon-like lines in a light orange color that flow across the page. Scattered throughout are solid circles in two shades of orange: a darker, more vibrant orange and a lighter, more muted orange. The overall aesthetic is clean, modern, and organic.

Metástase cutânea

Discussão

- As metástases cutâneas provenientes de **neoplasias viscerais** são relativamente **raras**
- Mais de 60% são **adenocarcinomas**
- O **câncer gástrico** foi relatado em **apenas 6%** de todas as **metástases cutâneas em homens** e 1% em mulheres
- Geralmente metastatiza para o **fígado, cavidade peritoneal e linfonodos regionais**

Discussão

Pescoço

Cabeça

Axilas

Tórax

Abdome



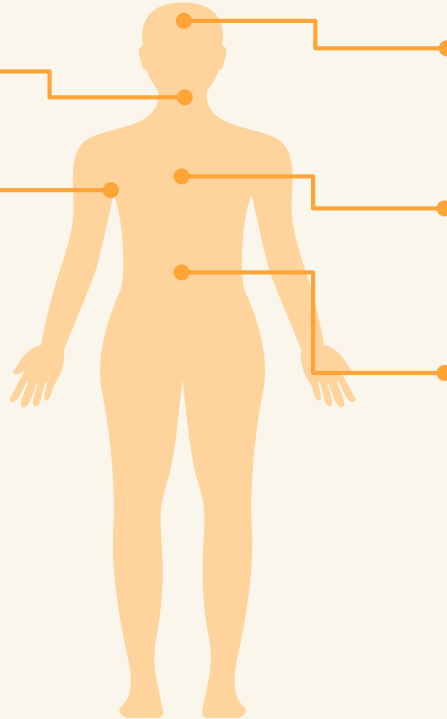

Discussão

- **Nódulos dérmicos ou subcutâneos, solitários ou múltiplos, indolores**

Erysipelas-like cutaneous metastasis from gastric signet ring cell carcinoma

CASE REPORTS

Cuirasse skin metastases secondary to gastric adenocarcinoma

Sara López-Tarruella Cobo^a, Fernando Moreno Antón^a, Javier Sastre^a, J.A. López García-Asenjo^b, A. Torres^c and E. Díaz-Rubio^c

Zosteriform Metastatic Skin Cancer: Report of Three Cases and Review of the Literature

Y. Kikuchi A. Matsuyama K. Nomura

Department of Dermatology, Aomori Prefectural Central Hospital, Aomori, Japan

Discussão

- A metástase cutânea é um sinal de **mau prognóstico**
- A **sobrevida** geral após o diagnóstico cai **abaixo de um ano**
- O tratamento das metástases cutâneas depende do seu **tamanho e localização**
- **Excisão cirúrgica, radioterapia e imunoterapia** podem ser indicados em casos selecionados
- **Quimioterapia** em lesões extensas ou múltiplas

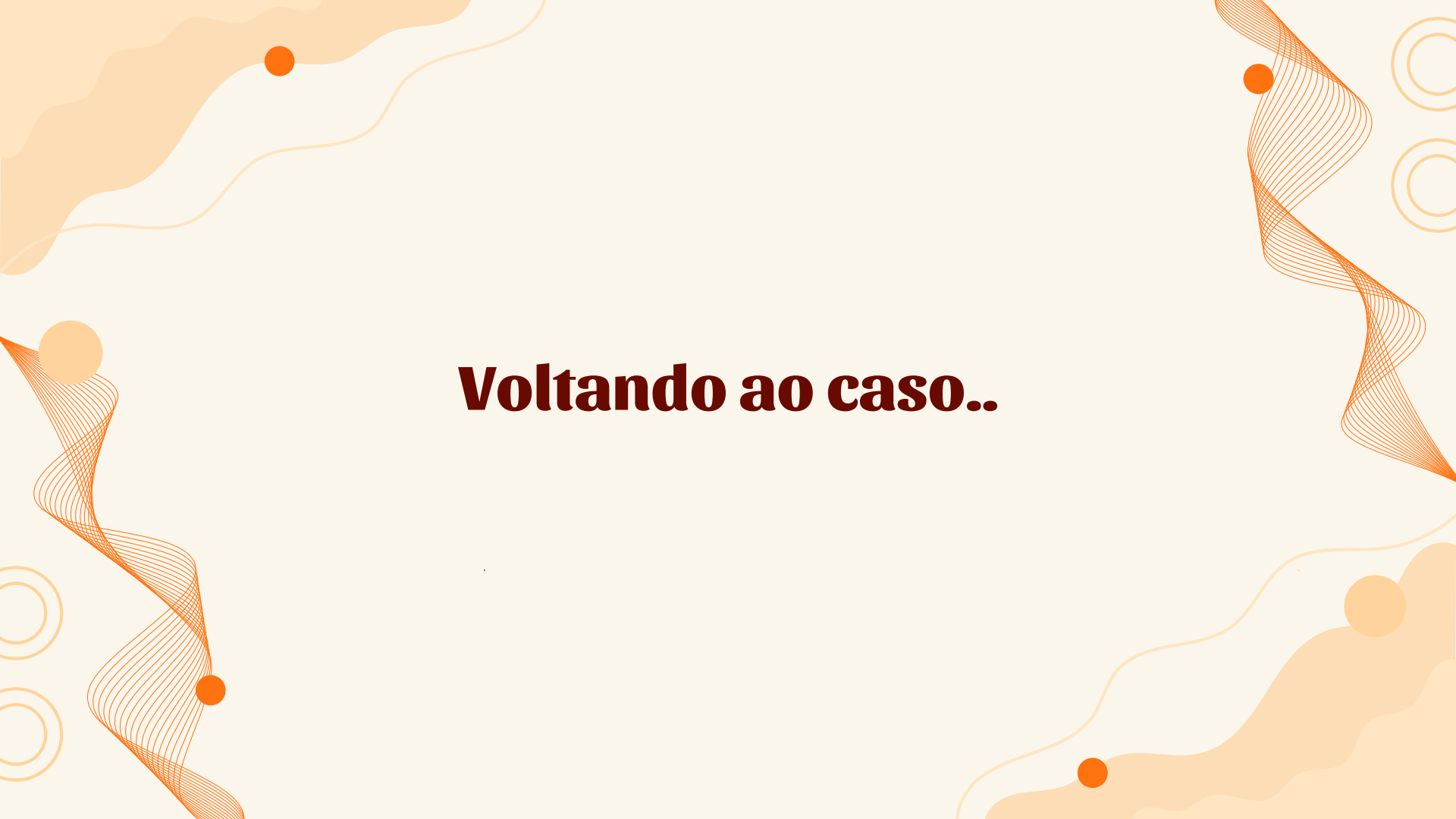

The background is a light cream color with abstract orange and brownish-orange elements. In the top-left corner, there are wavy, organic shapes and a single solid orange dot. In the top-right corner, there are concentric circles and a wavy line structure with an orange dot. In the bottom-left corner, there are concentric circles, a wavy line structure with an orange dot, and a solid orange circle. In the bottom-right corner, there are wavy organic shapes and a solid orange dot. The text "Voltando ao caso.." is centered in a bold, dark brown font.

Voltando ao caso..



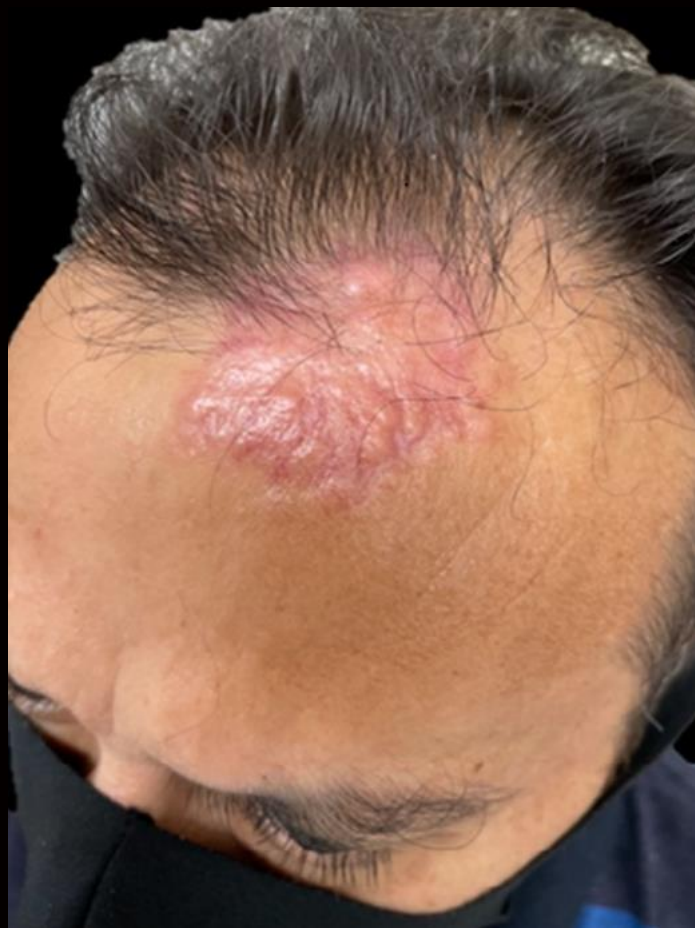

17/11/21



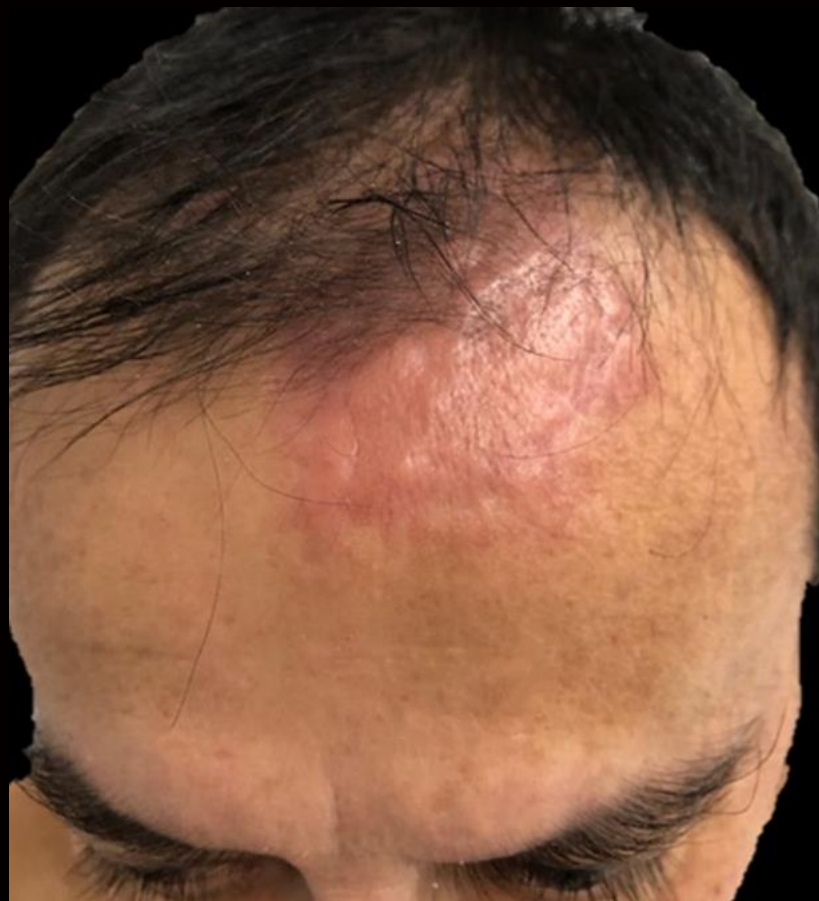

09/05/22



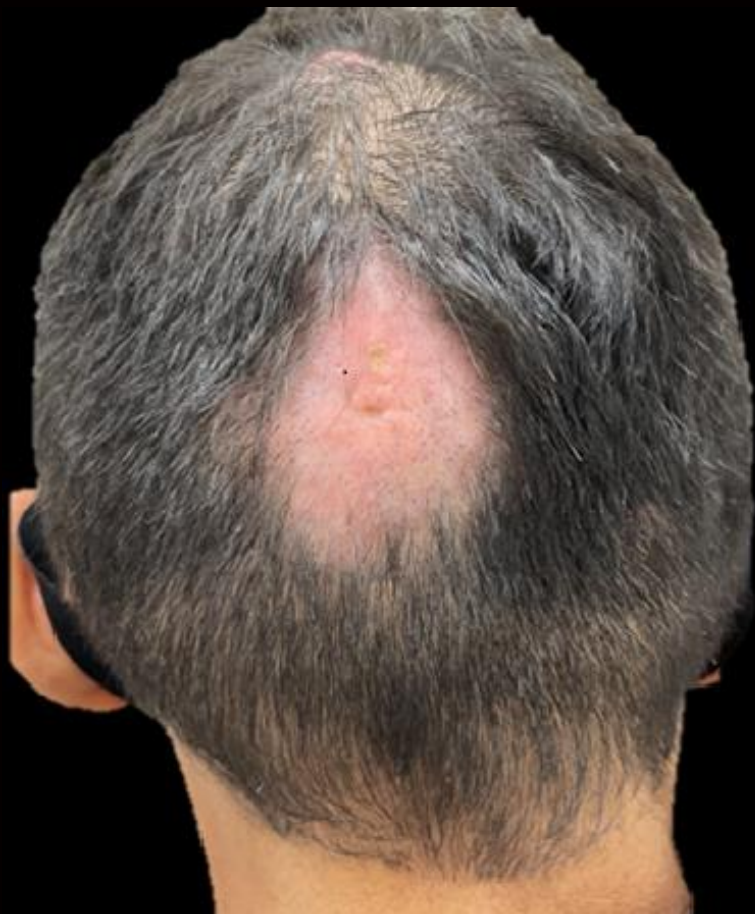

17/11/21



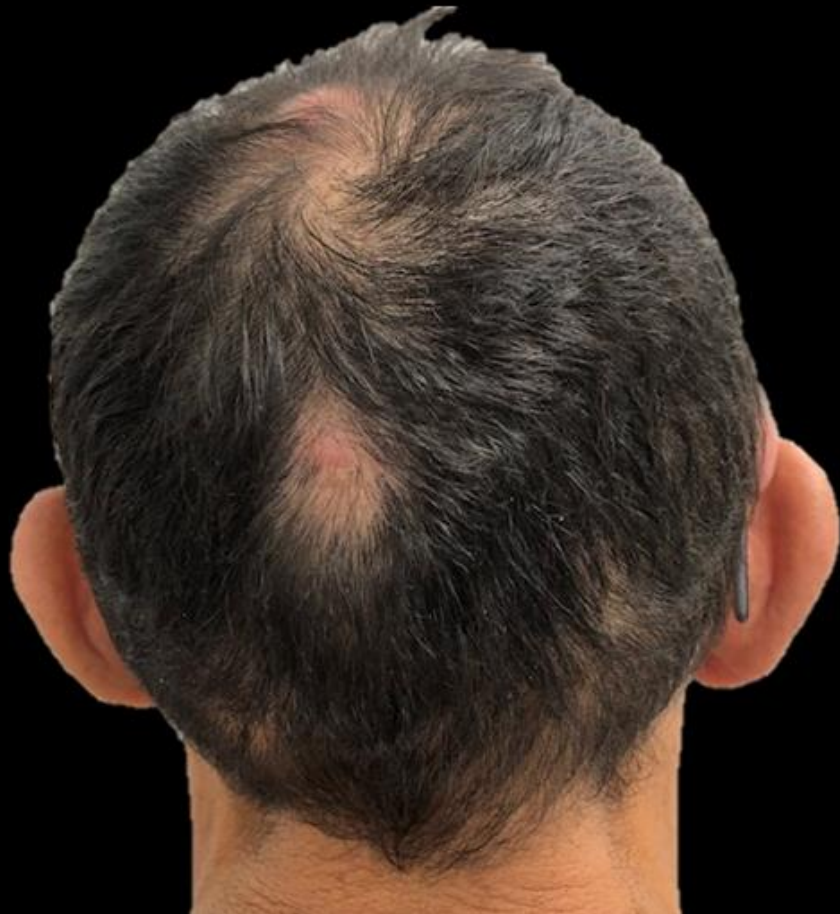

09/05/22



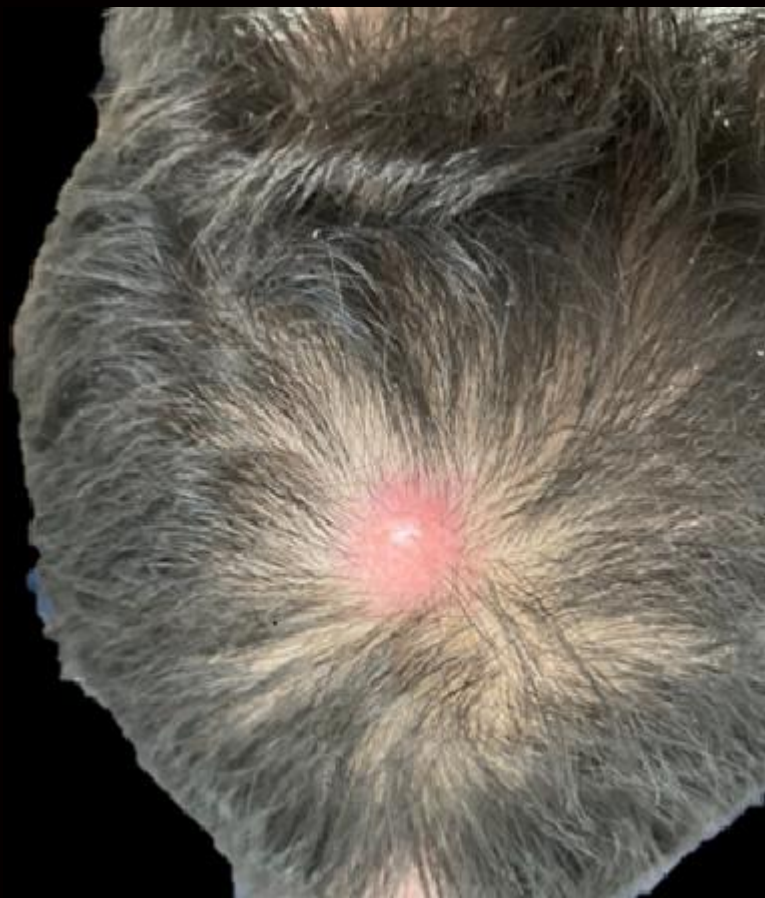

17/11/21



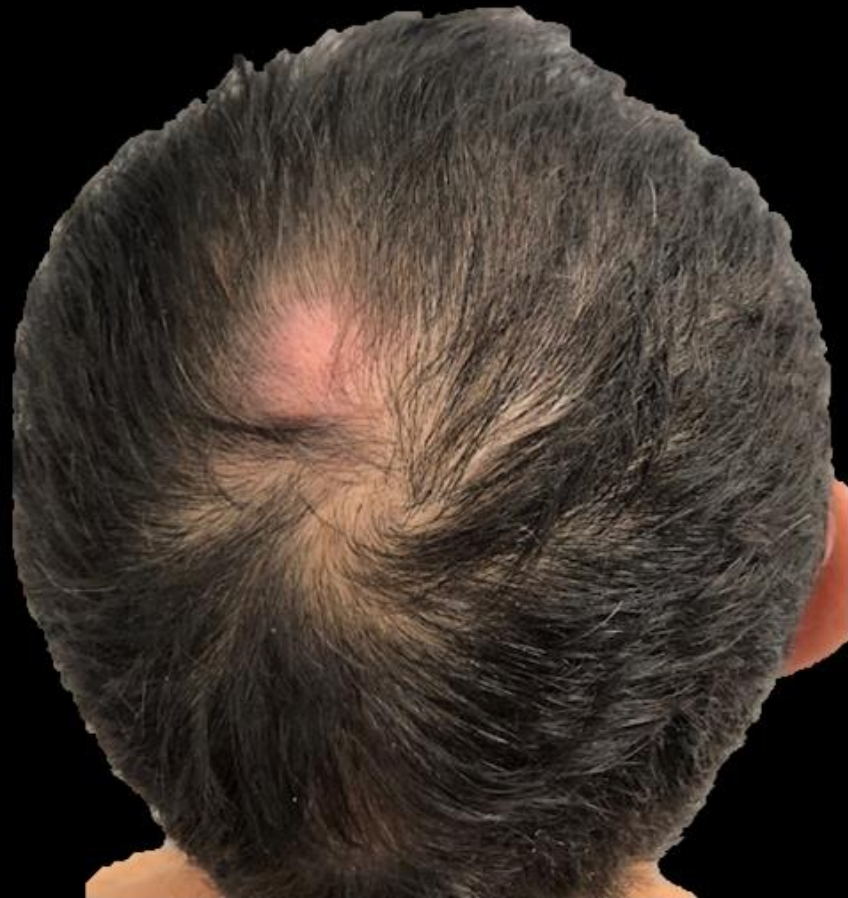

09/05/22



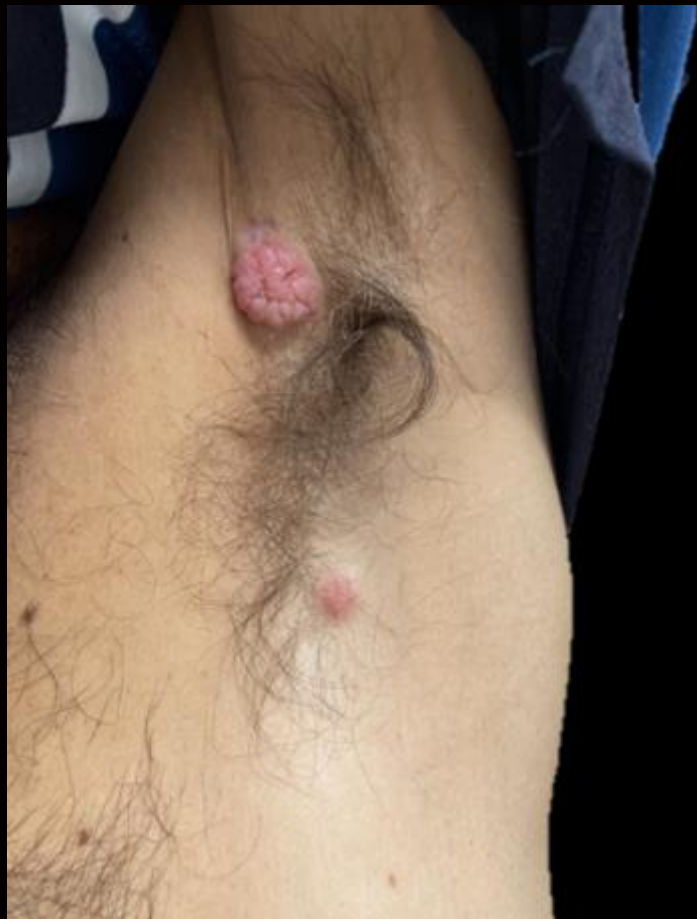

17/11/21



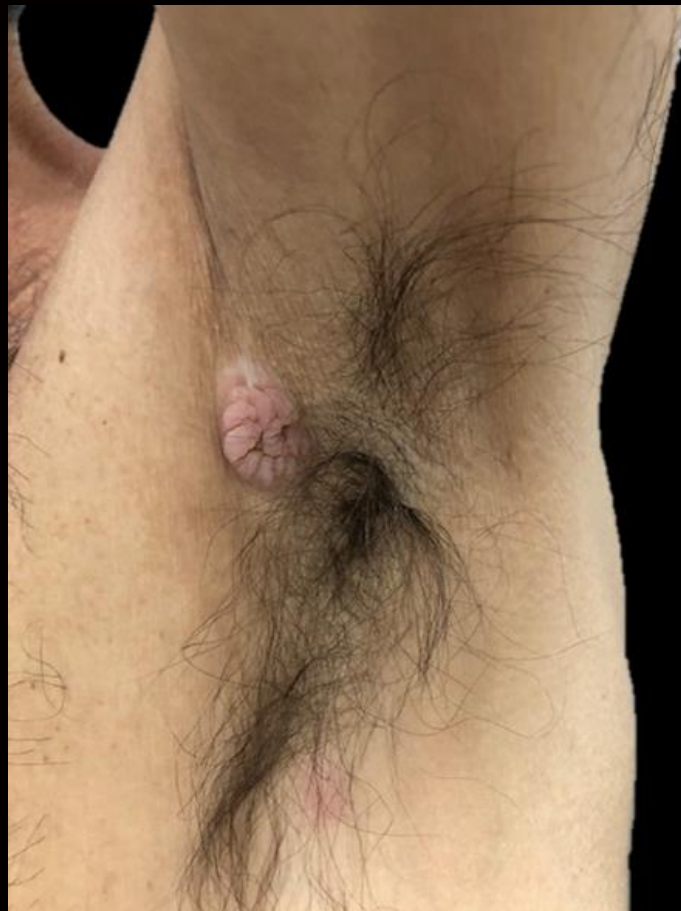

09/05/22



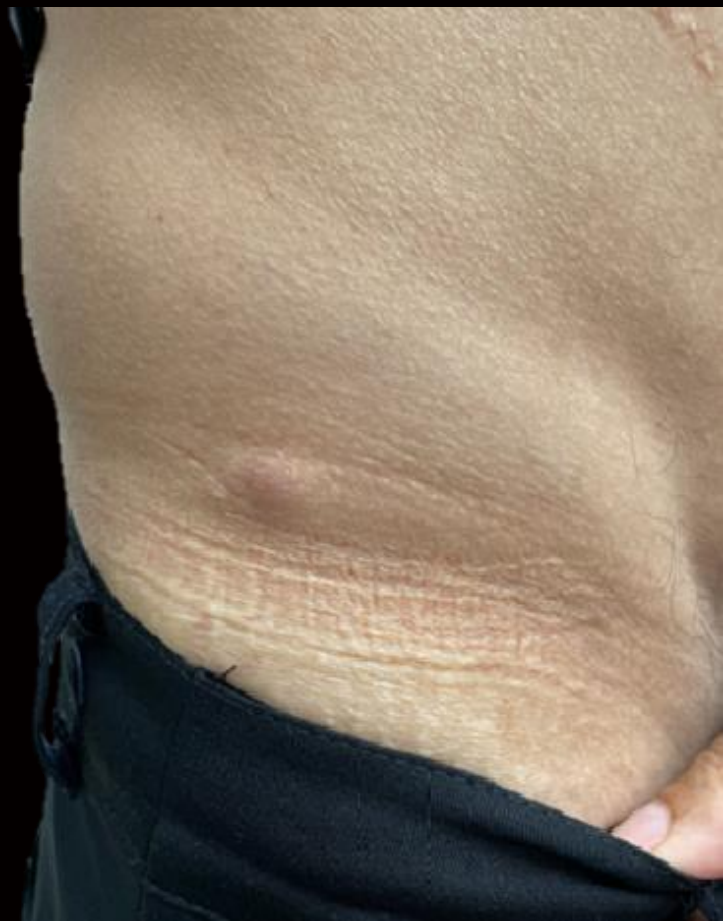

17/11/21



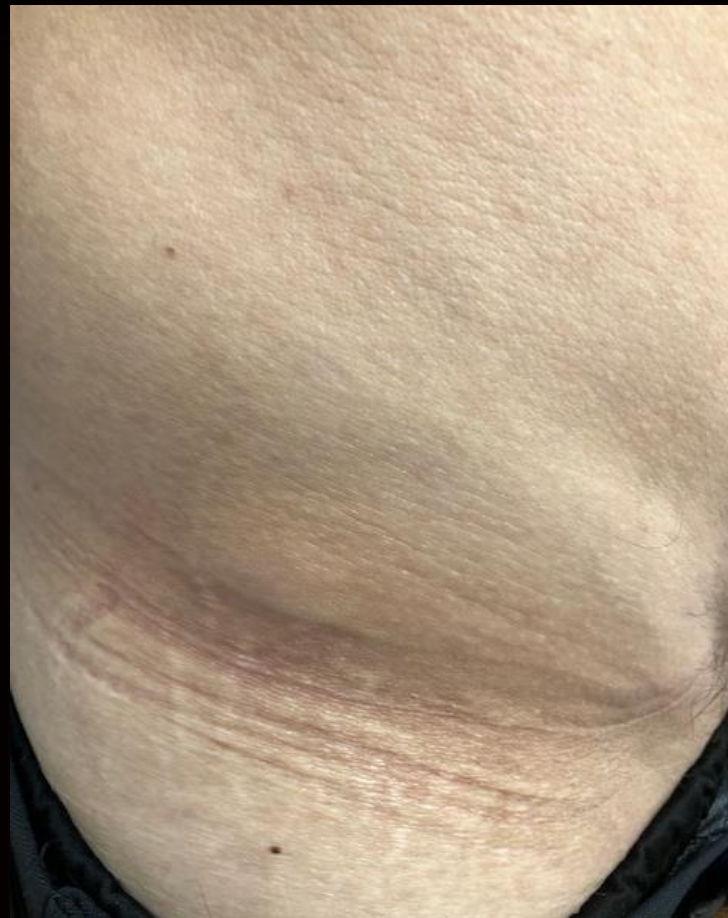

09/05/22



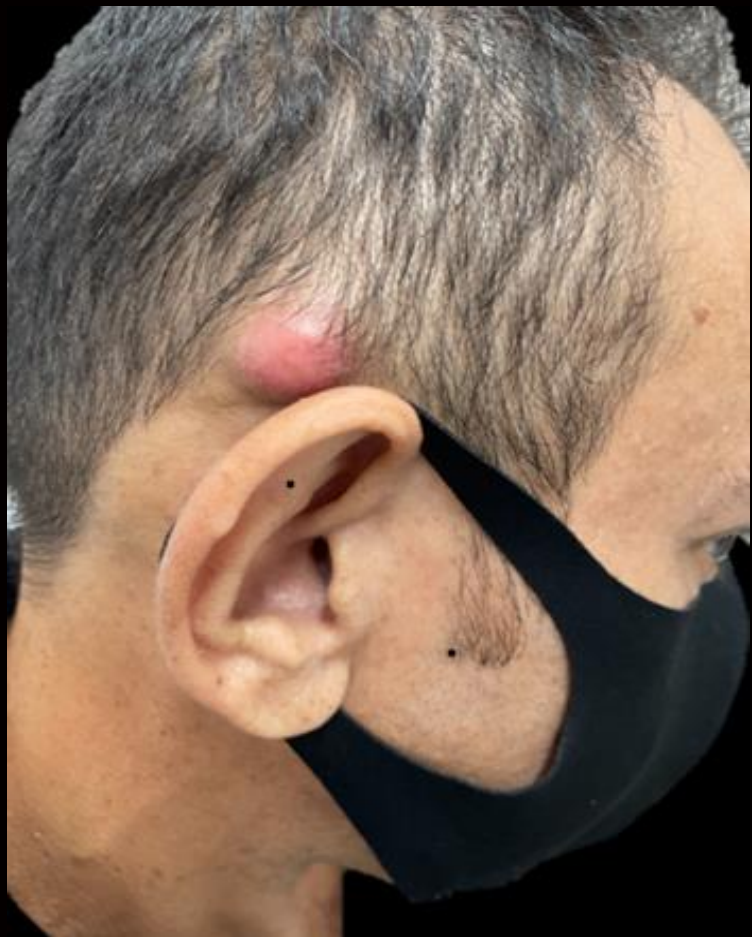

17/11/21



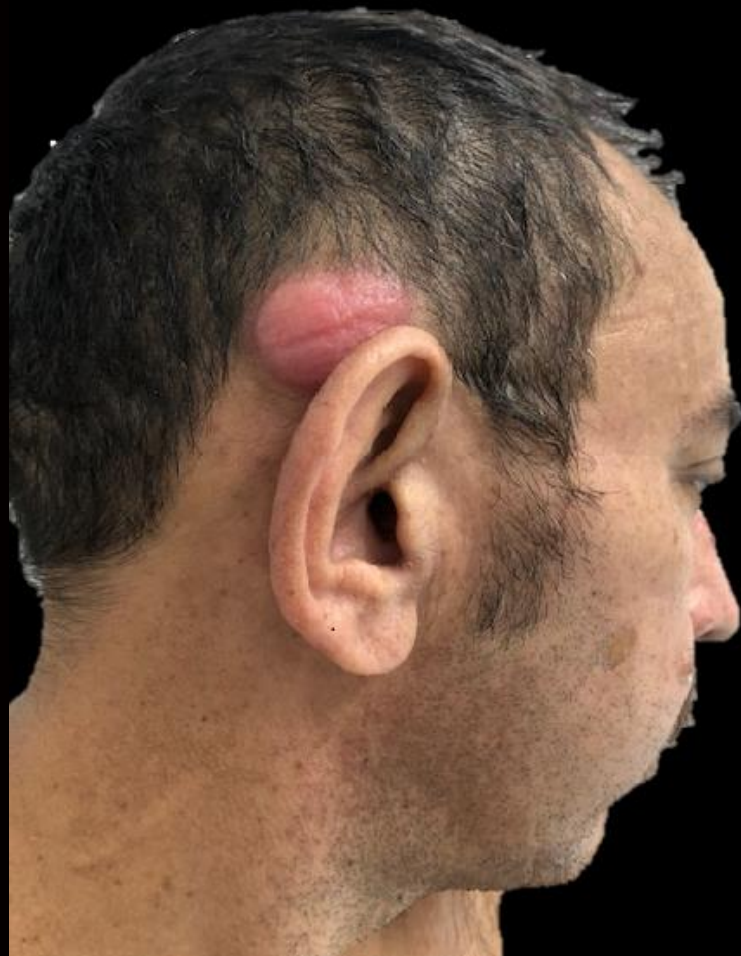

09/05/22

Meus agradecimentos

Patologia HFSE

Dra. Maria Júlia Cavaler

Dr. Gabriel Ricas

Referências

1. Xavier, M. H, Vergueiro, T. D, Vilar, E. G, Pinto, J. M, Issa, M. C, Pereira, G. B, & Carocha, A. P. (2008). Cutaneous metastasis of gastric adenocarcinoma: An exuberant and unusual clinical presentation. *Dermatology Online Journal*, 14(11). <http://dx.doi.org/10.5070/D31xs1g51p> Retrieved from <https://escholarship.org/uc/item/1xs1g51p>.
2. Kikuchi Y, Matsuyama A, Nomura K. Zosteriform metastatic skin cancer: report of three cases and review of the literature. *Dermatology*. 2001;202(4):336-8. [PubMed].
3. López-Tarruella Cobo S, Moreno Antón F, Sastre J, López García-Asenjo JA, Torres A, Díaz-Rubio E. Cuirasse skin metastases secondary to gastric adenocarcinoma. *Clin Transl Oncol*. 2005 Jun;7(5):213-5. [PubMed].
4. Nashan D, Müller ML, Braun-Falco M, Reichenberger S, Szeimies RM, Bruckner-Tuderman L. Cutaneous metastases of visceral tumours: a review. *J Cancer Res Clin Oncol*. 2008 Jun 17. [PubMed].
5. Lee MJ, Lee HS, Kim WH, Choi Y, Yang M. Expression of mucins and cytokeratins in primary carcinomas of the digestive system. *Mod Pathol*. 2003 May;16(5):403-10. [PubMed].
6. Wong, C. Y. B., Helm, M. A., Kalb, R. E., Helm, T. N., & Zeitouni, N. C. (2013). The presentation, pathology, and current management strategies of cutaneous metastasis. *North American journal of medical sciences*, 5(9), 499.
7. Cesaretti, M., Malerba, M., Basso, V., Boccardo, C., Santoni, R., D'Alessandro, G., ... & De Cian, F. (2014). Cutaneous metastasis from primary gastric cancer: a case report and review of the literature. *Cutis*, 93(4), E9-E13.

Obrigada!

