



IPGMCC

Hospital Central Aristarcho Pessoa
Serviço de Dermatologia

QUADRO INICIAL DE DOENÇA INCOMUM

Bruno Valim Tenório

Nise de Andrade Caçador

Jenny Belén

Natália Meirelles

Marien Siqueira

Mara Mazzillo

Reunião mensal SBDRJ – NOV22



Relato de caso:

- **Identificação:** Militar, sexo masculino, 60 anos
- **QP:** “Feridas pelo corpo”
- **HDA:** Paciente apresentando lesões ulceradas e crostosas com dor e queimação por todo tegumento, há 2 semanas, poupando mucosas e sem sintomatologia prévia. Também queixava-se de odor fétido.
- **HPP:** HAS

Exame clínico:



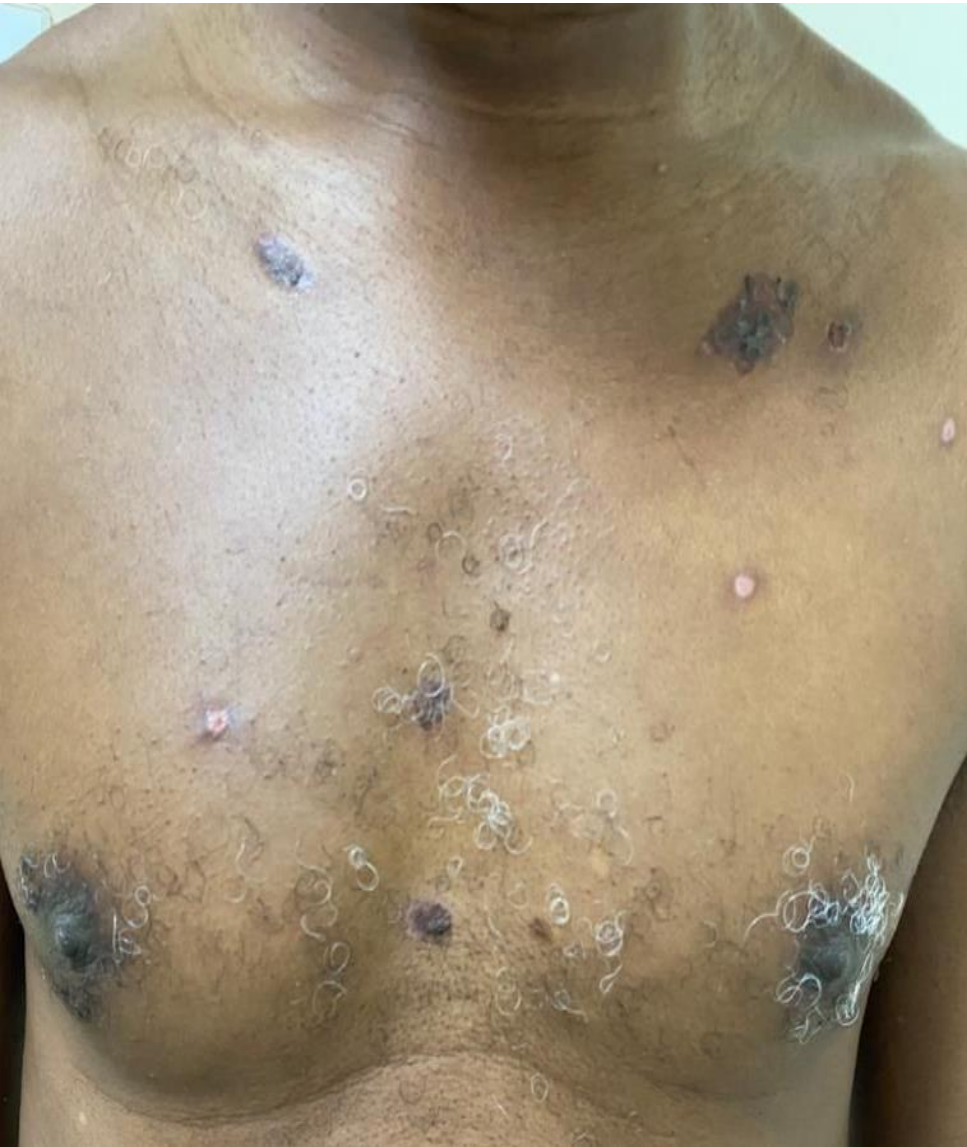

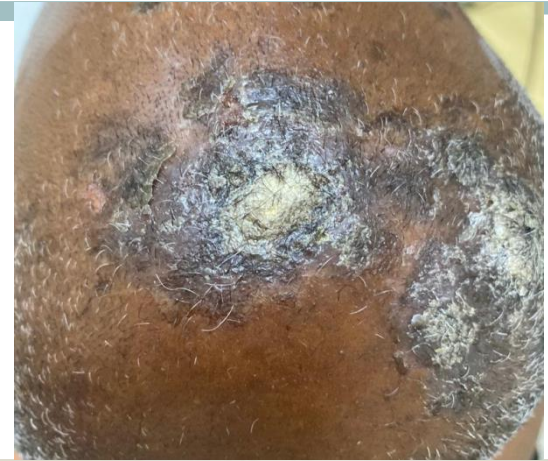

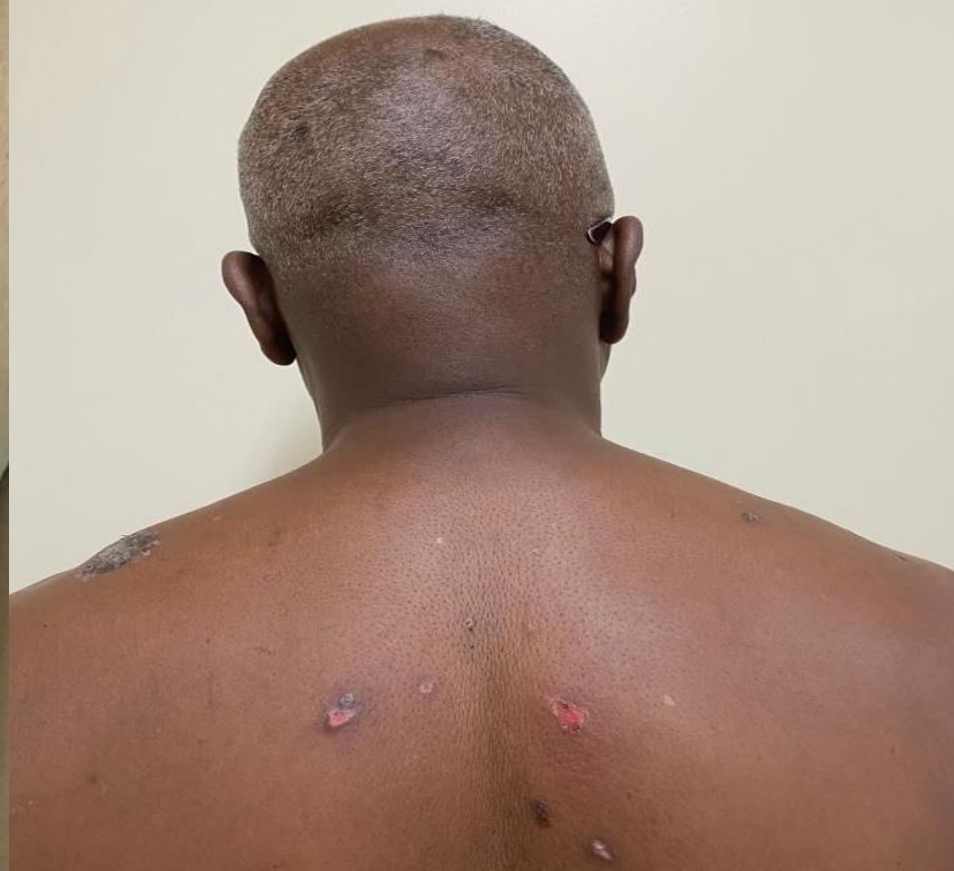

Exame clínico:



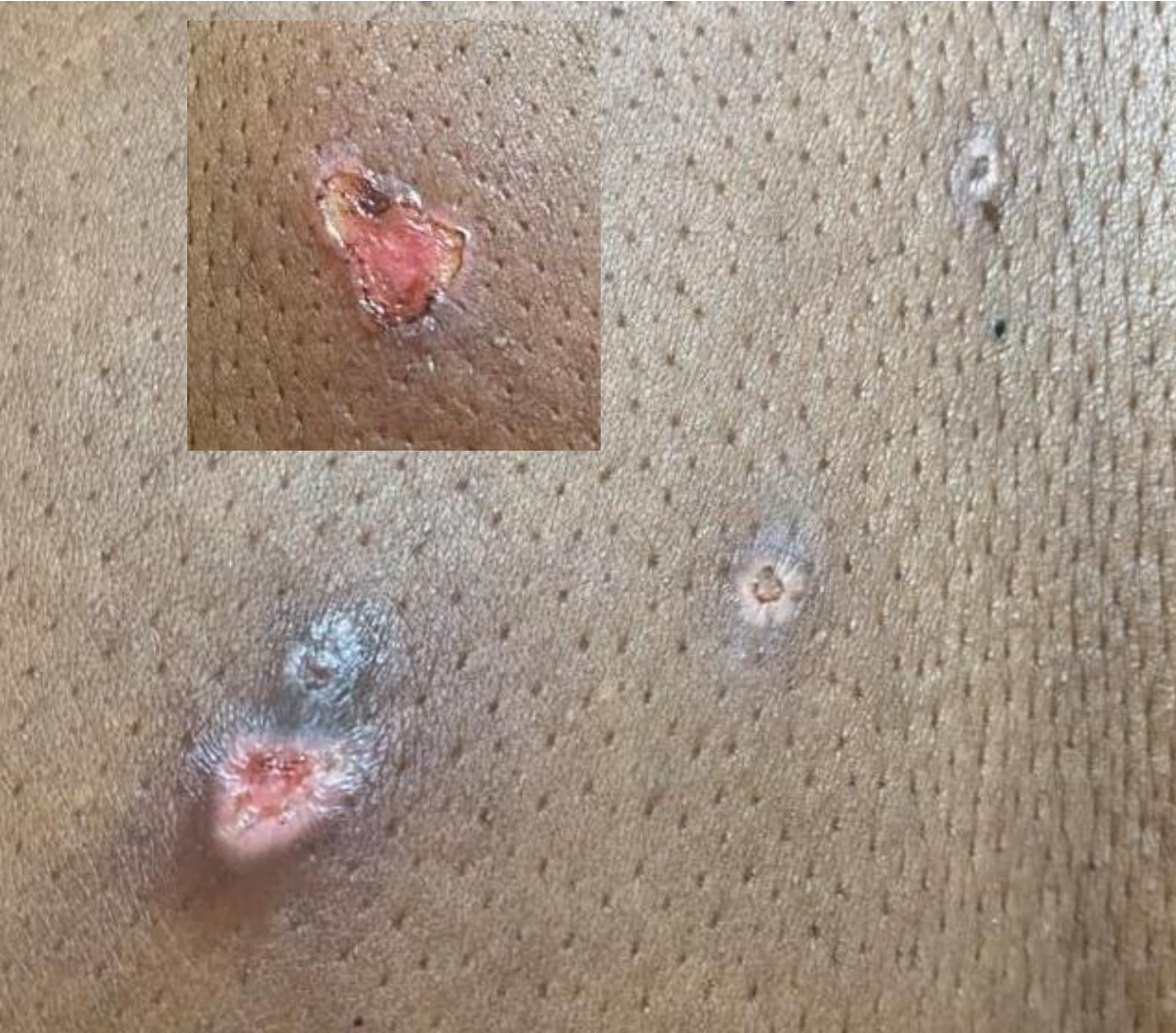

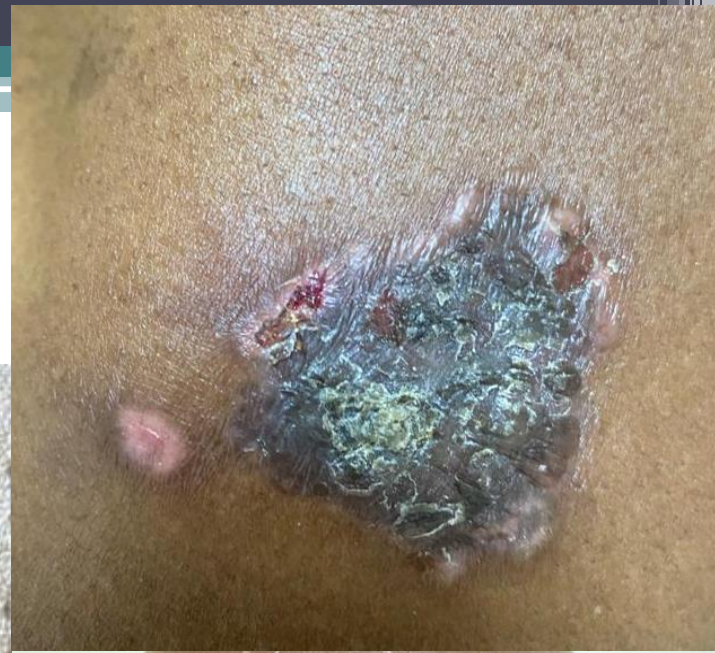

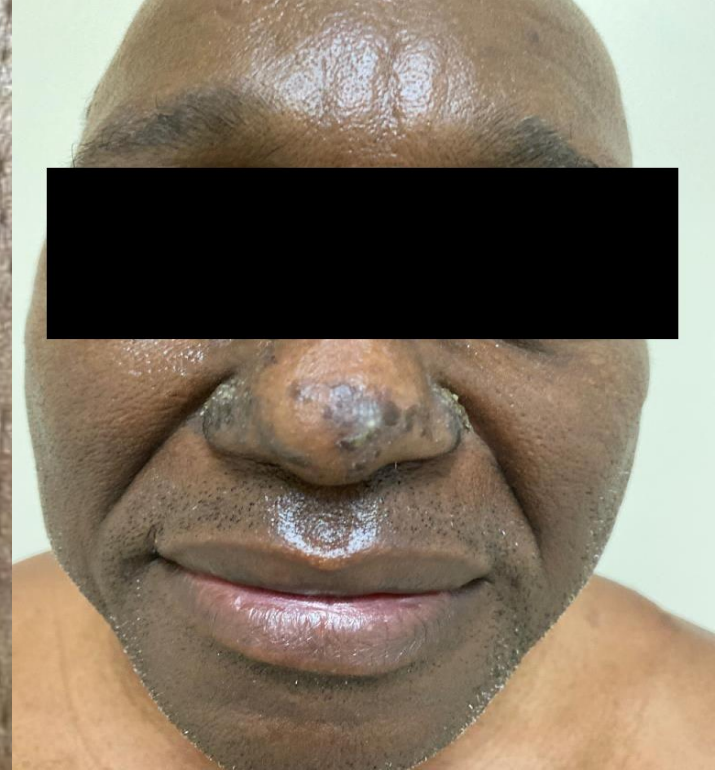

Hipóteses dignósticas:

→ **Pênfigo foliáceo**

→ **Pênfigo vulgar**

→ **EBA**

Conduta:

- Biópsia incisional de lesão no dorso com fragmento de pele saudável
- Envio para análise histopatológica;
- Exames laboratoriais
- Prednisona 20mg/dia
- Sintomáticos



Exame histopatológico:



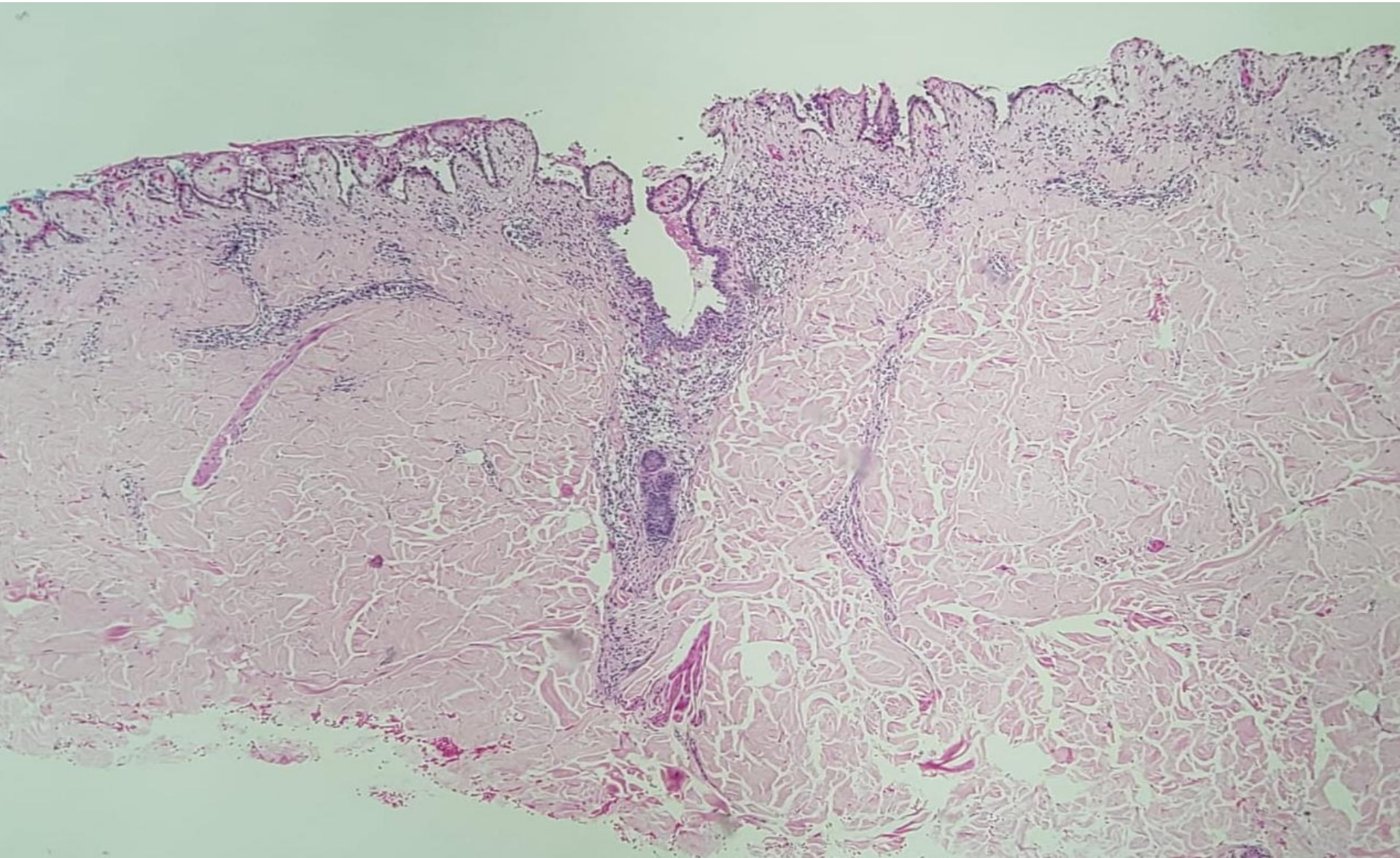

Exame histopatológico:



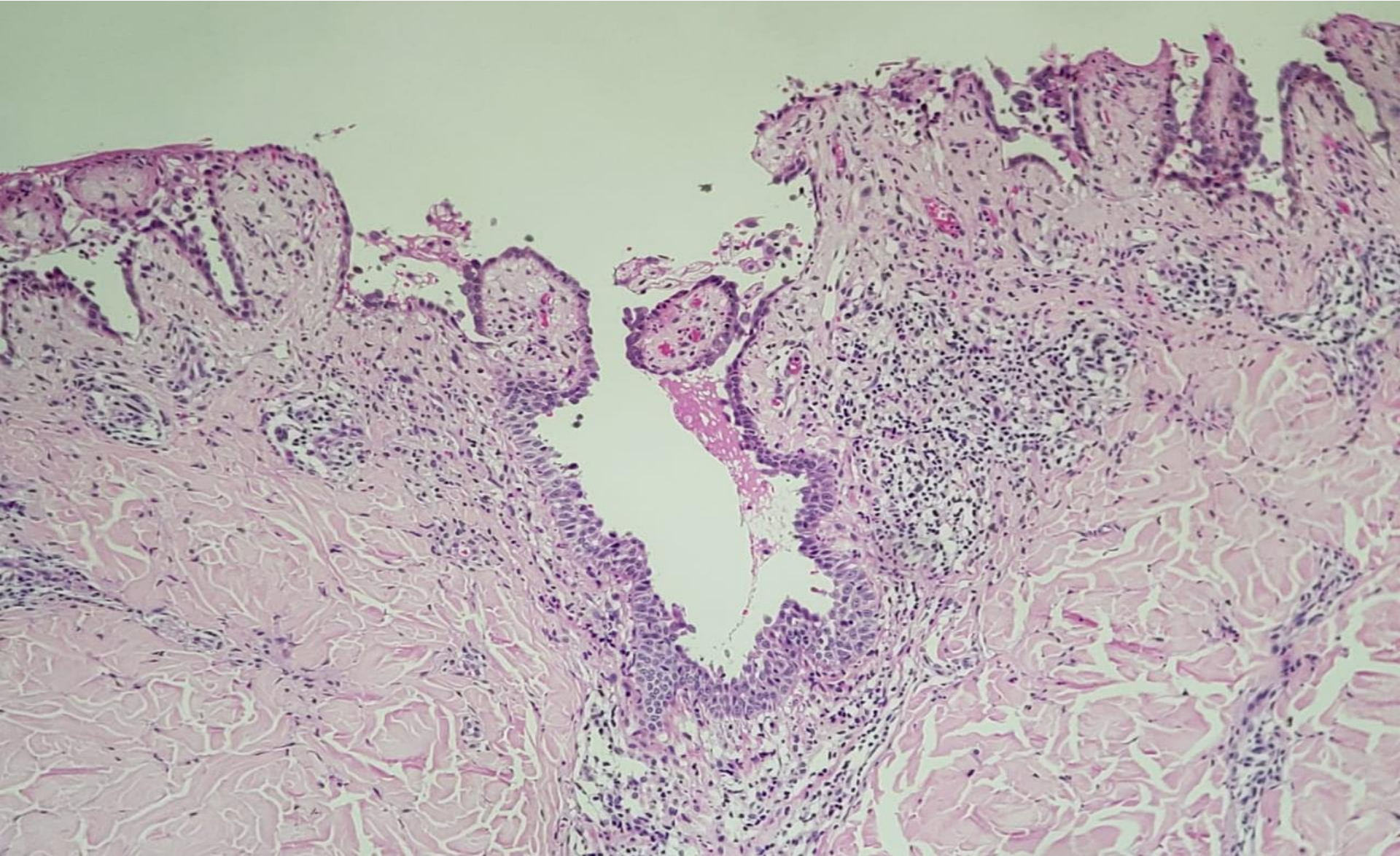

DIAGNÓSTICO:

→ HP: DERMATOSE ACANTOLÍTICA SUPRABASAL
COMPATÍVEL COM PÊNFIGO VULGAR

→ LAB: NORMAL

CONDUTA:

→ AUMENTO DA PREDNISONA PARA 40MG/DIA

→ INÍCIO DE METOTREXATO 10MG / SEMANA + ÁCIDO
FÓLICO

30 dias após:



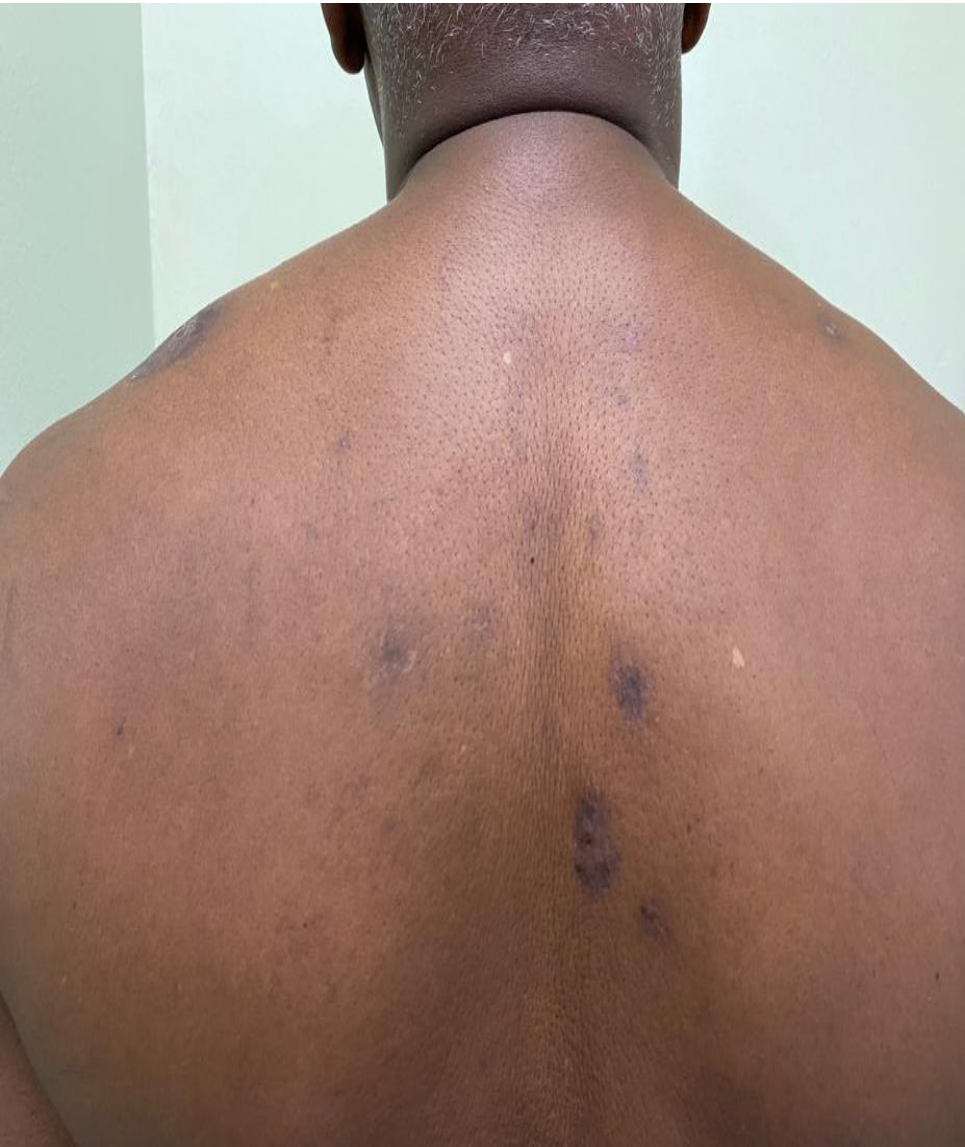

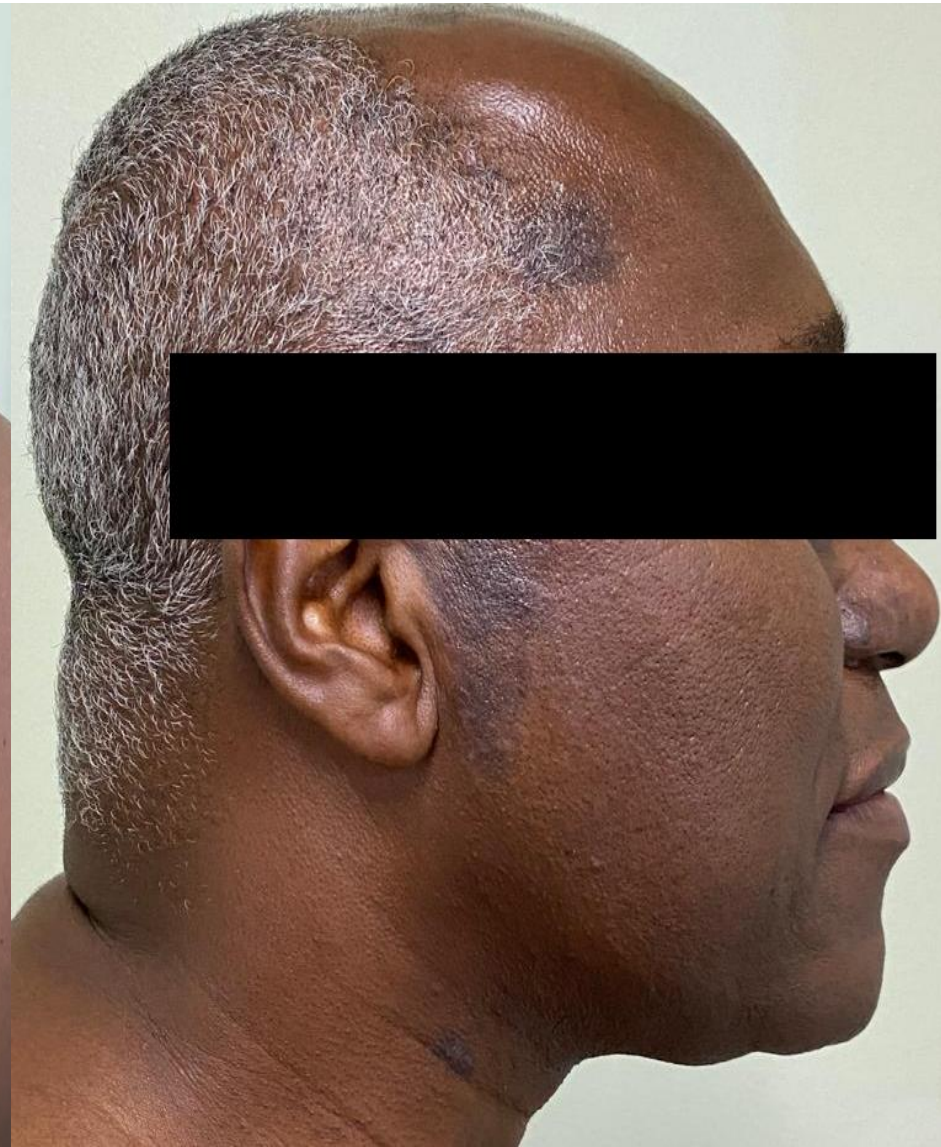

30 dias após:



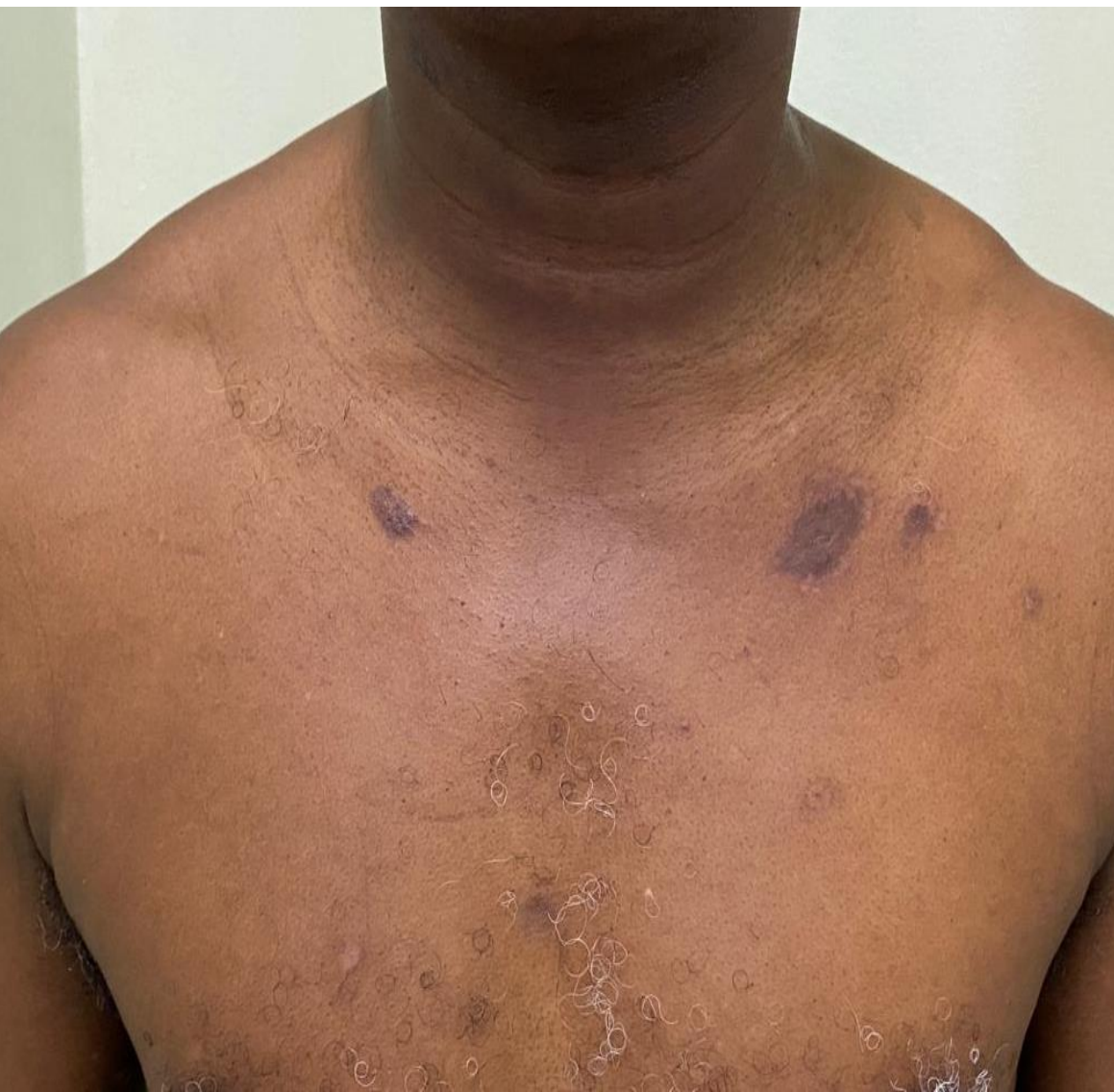

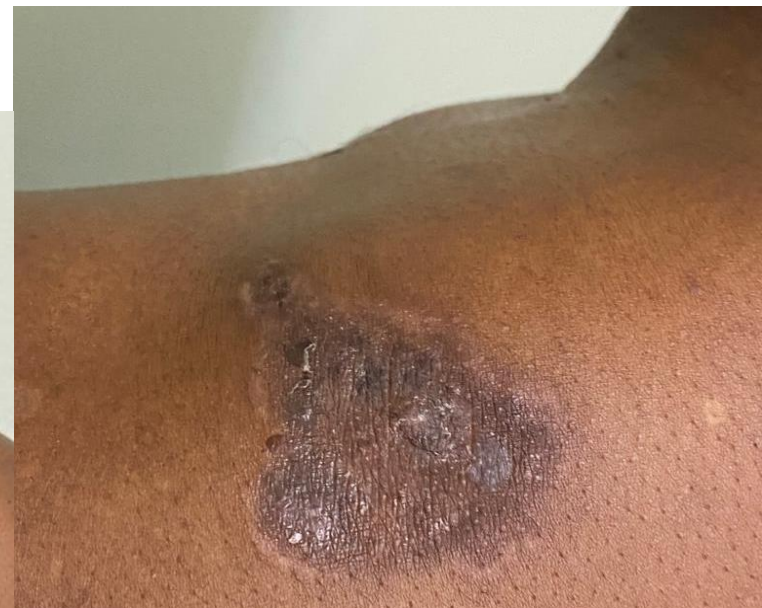

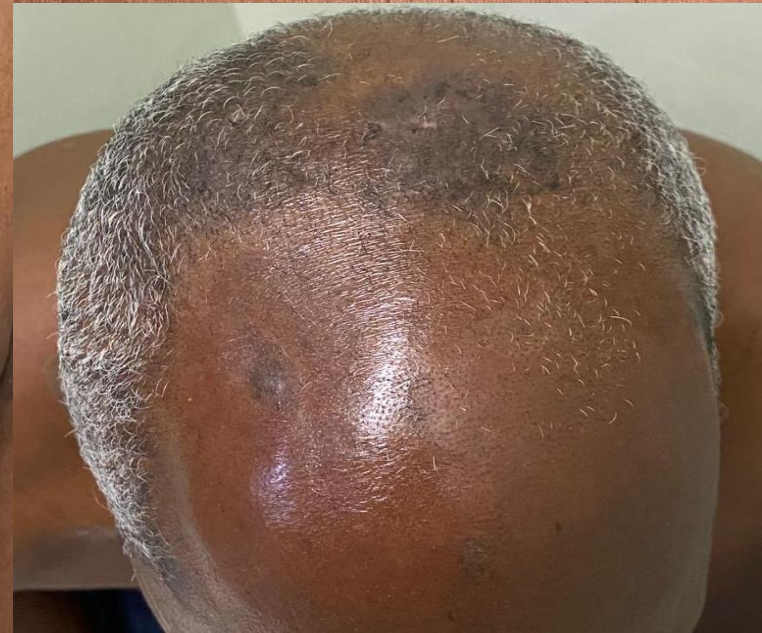

Conclusões:

- Pênfigo vulgar com comportamento similar a Pênfigo Foliáceo
- Atentar para os principais diagnósticos diferenciais das buloses
- Acompanhamento clínico devido a tratamento prolongado

Referências bibliográficas:

1. Bello C, Mondaca-Cornejo L, Navarrete-Dechent C, González S. Cutaneous pemphigus vulgaris. A case report. Rev Med Chil. 2013;141(4):525-30.
2. Camacho-Alonso F, López-Jornet P, Bermejo-Fenoll. Pemphigus vulgaris. A presentation of 14 cases and review of the literature. Med Oral Patol Oral Cir Bucal. 2005;10(4):282-8.
3. Eid D, Lima A, Reis Filho E, Rocha S, Mendonça C, Leal I, Reis C. Pênfigo vulgar: relato de caso. Brasília Med. 2010;47(2):248-52.
4. Souza SR, Azulay-Abulafia L, Nascimento LV. Validação do índice de comprometimento cutaneomucoso do pênfigo vulgar para a avaliação clínica de pacientes com pênfigo vulgar. An Bras Dermatol. 2011;86(2):284-91.
5. Thorat MS, Raju A, Pradeep AR. Pemphigus vulgaris: effects on periodontal health. J Oral Sci. 2010;52(3):449-54.

OBRIGADO!

